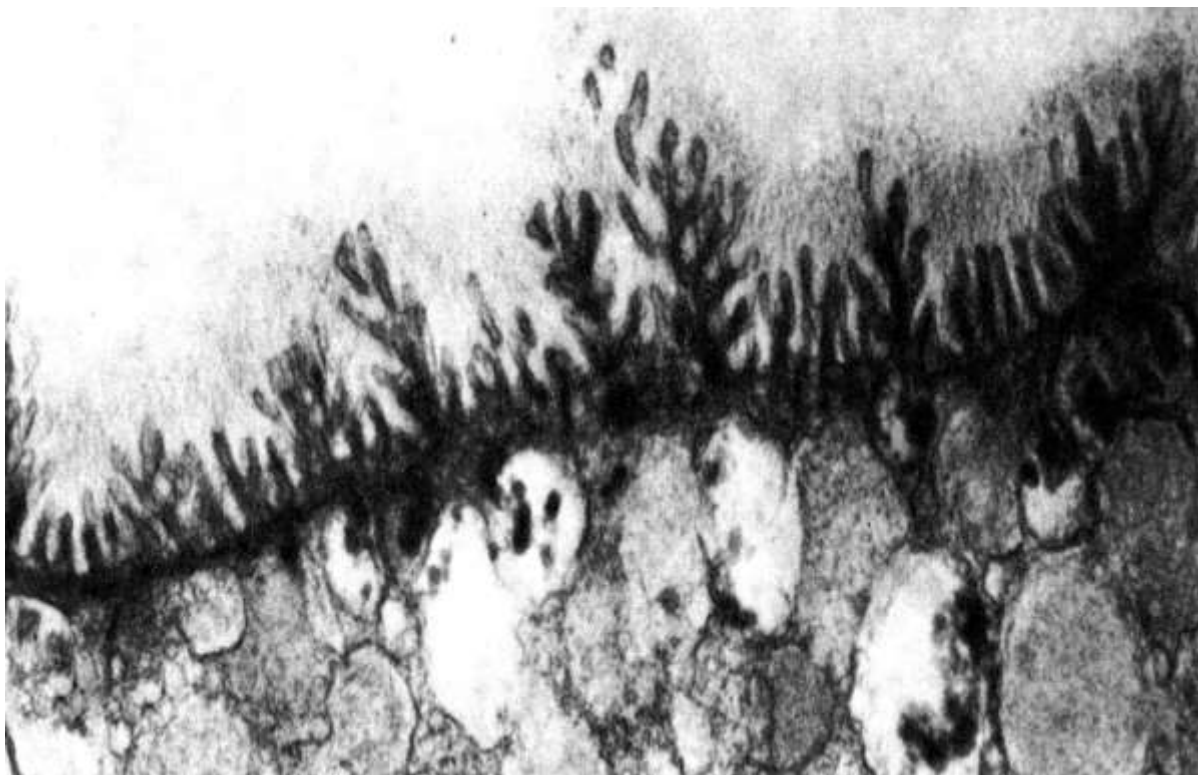
ЗМІСТОВИЙ МОДУЛЬ 1. Глікокалікс.



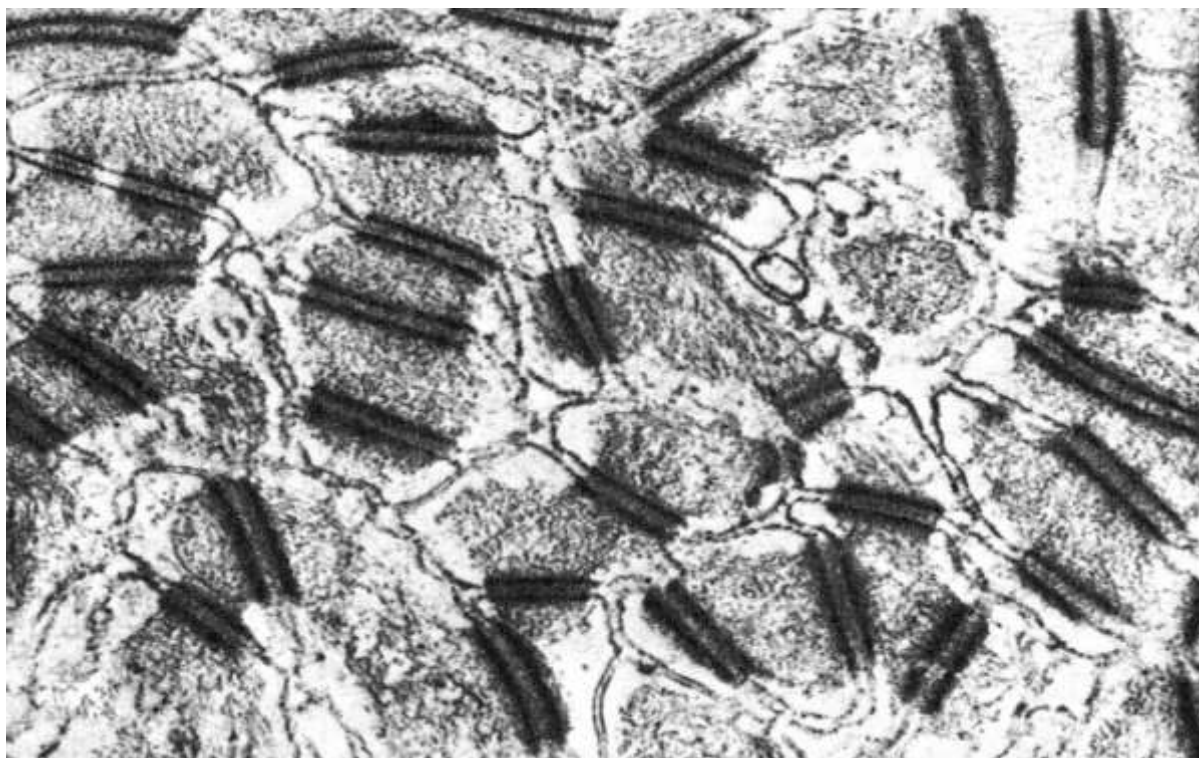

ЗМІСТОВИЙ МОДУЛЬ 1. Десмосоми.



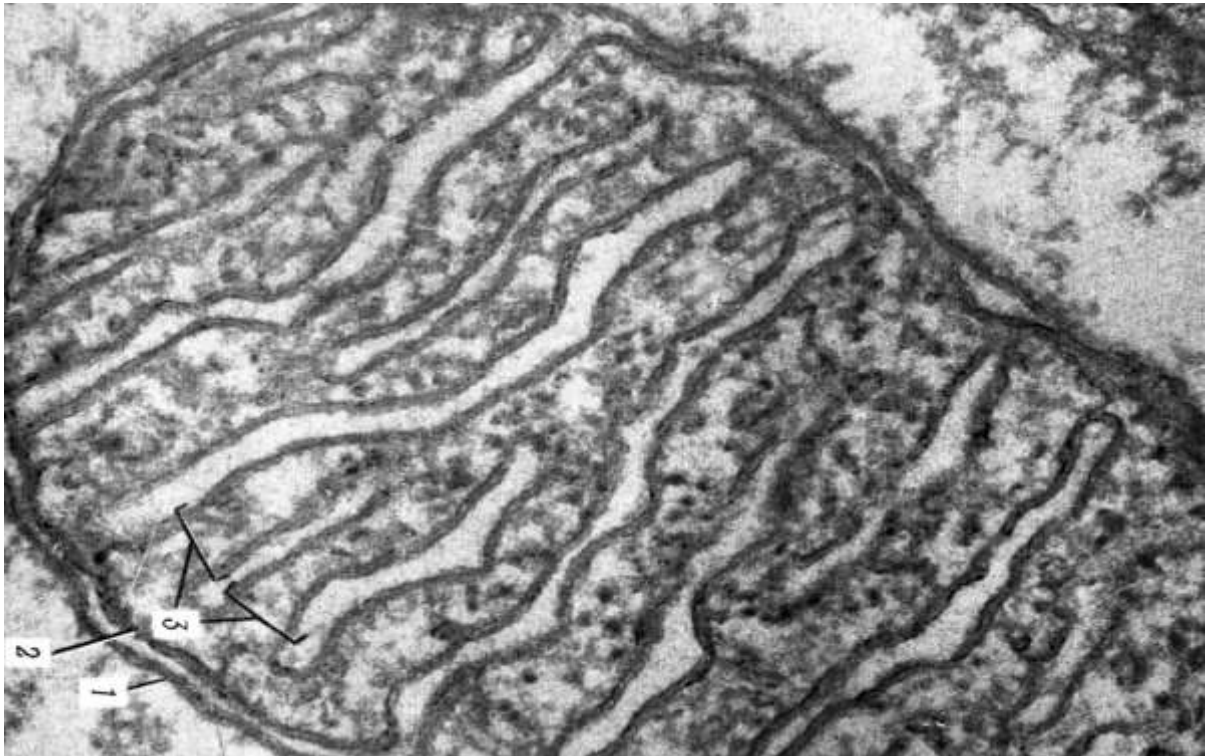

ЗМІСТОВИЙ МОДУЛЬ 1. Мітохондрія.



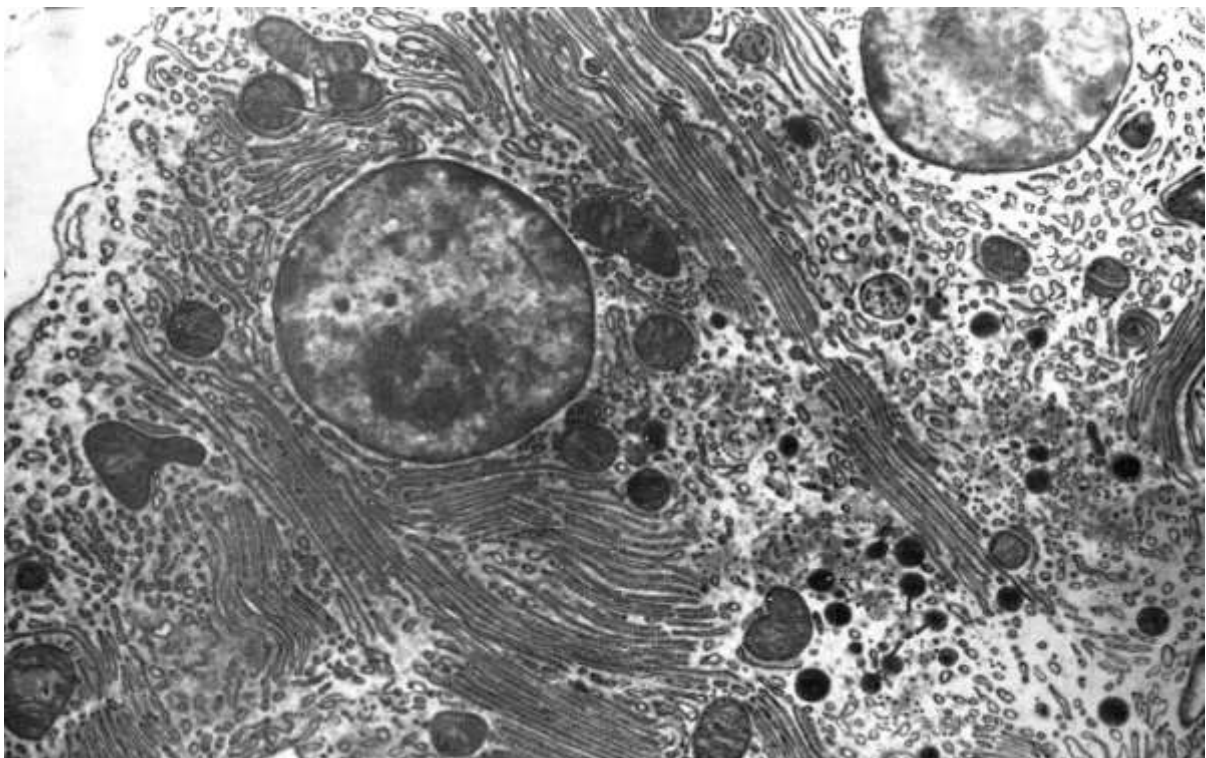

ЗМІСТОВИЙ МОДУЛЬ 1. Гладкий ендоплазматичний ретикулум.



ЗМІСТОВИЙ МОДУЛЬ 1. Гранулярний ендоплазматичний ретикулум.



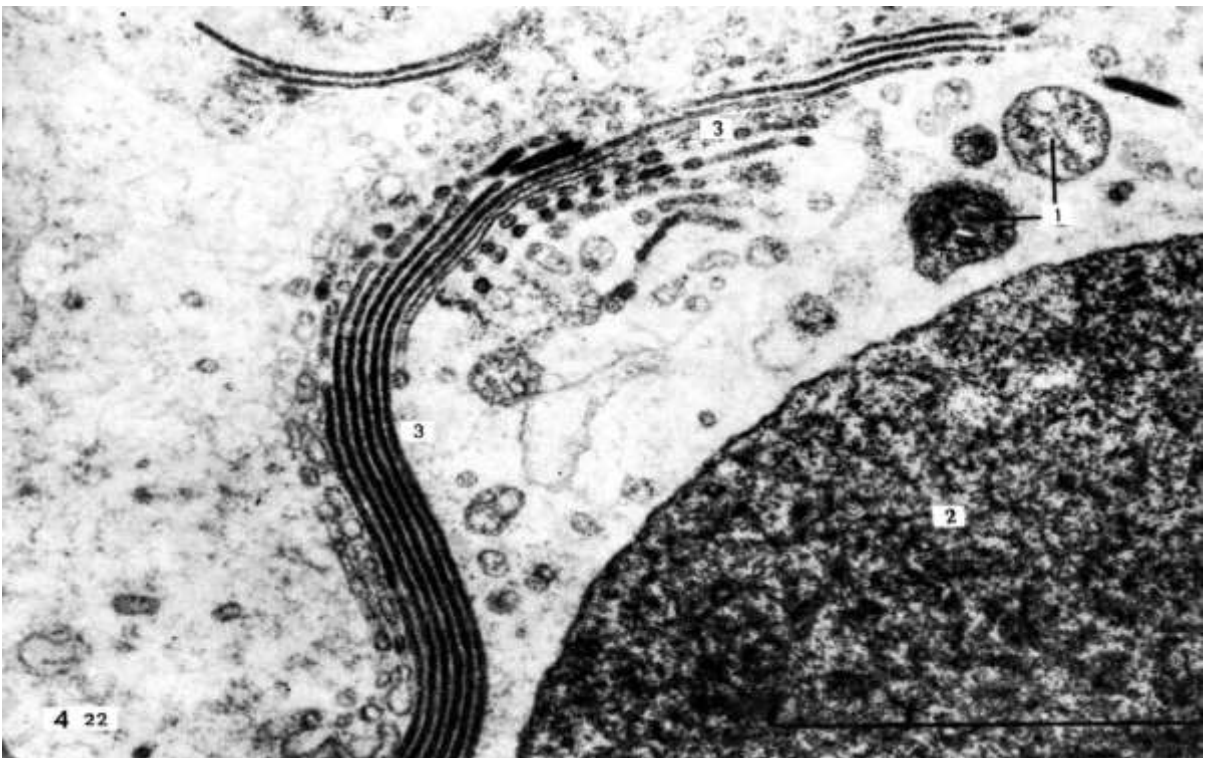

ЗМІСТОВИЙ МОДУЛЬ 1. Комплекс Гольджі.



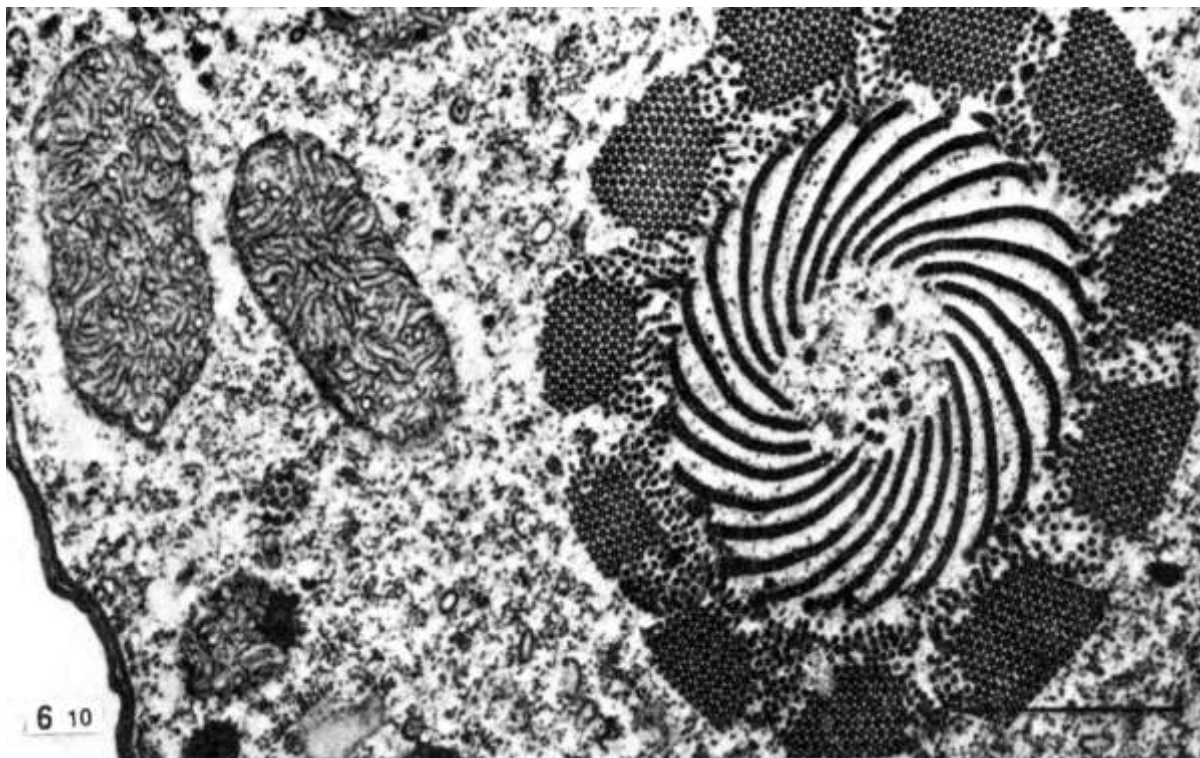

ЗМІСТОВИЙ МОДУЛЬ 1. Центріолі.



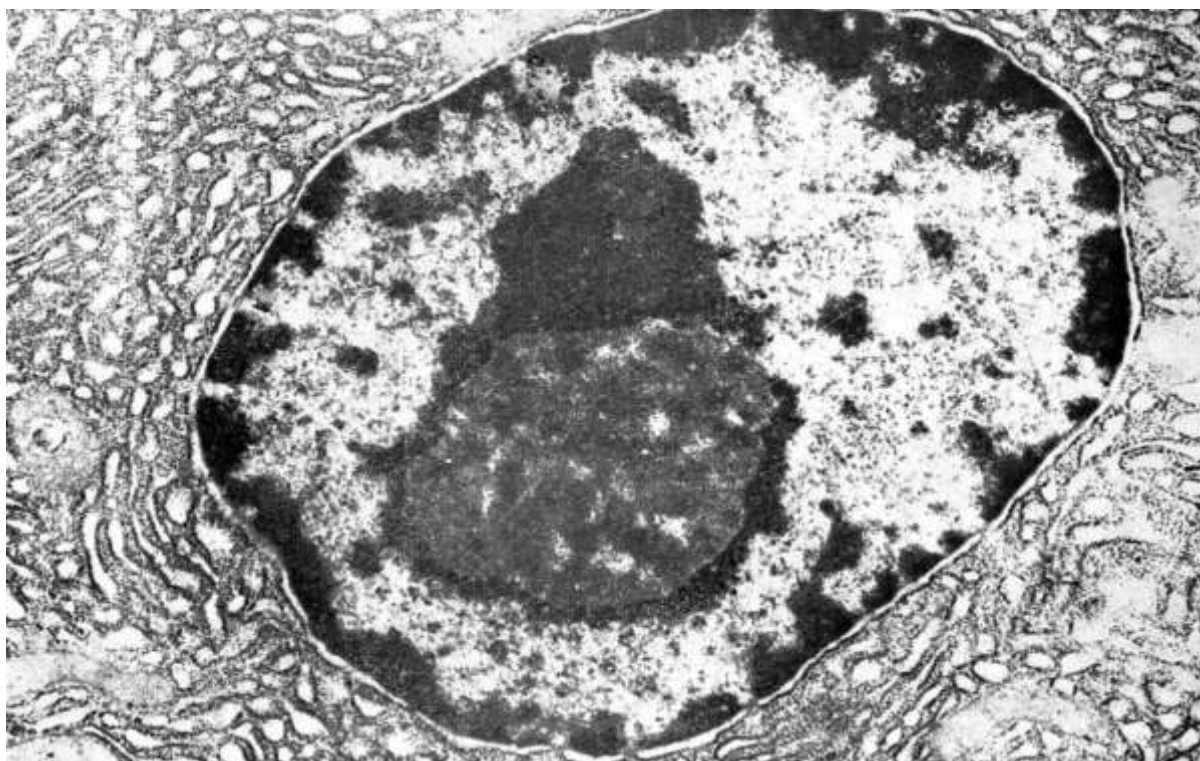

ЗМІСТОВИЙ МОДУЛЬ 1. Ядро.



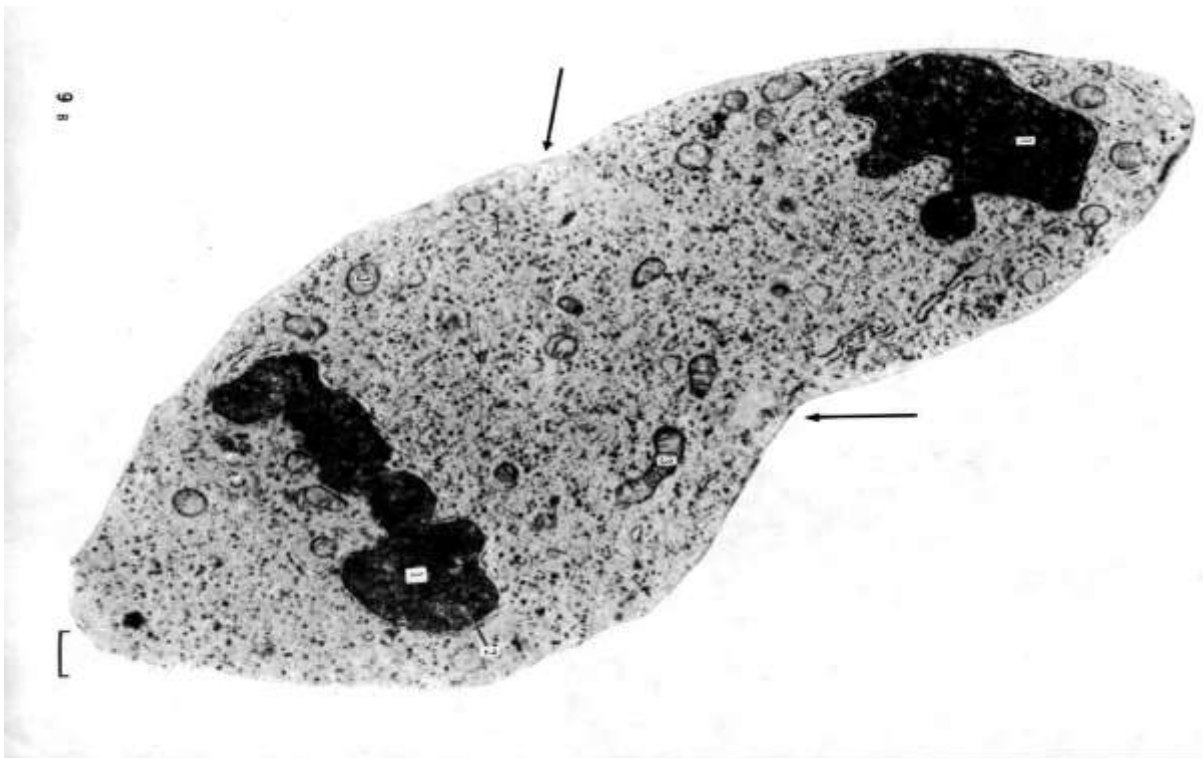

ЗМІСТОВИЙ МОДУЛЬ 1. Анафаза мітозу.



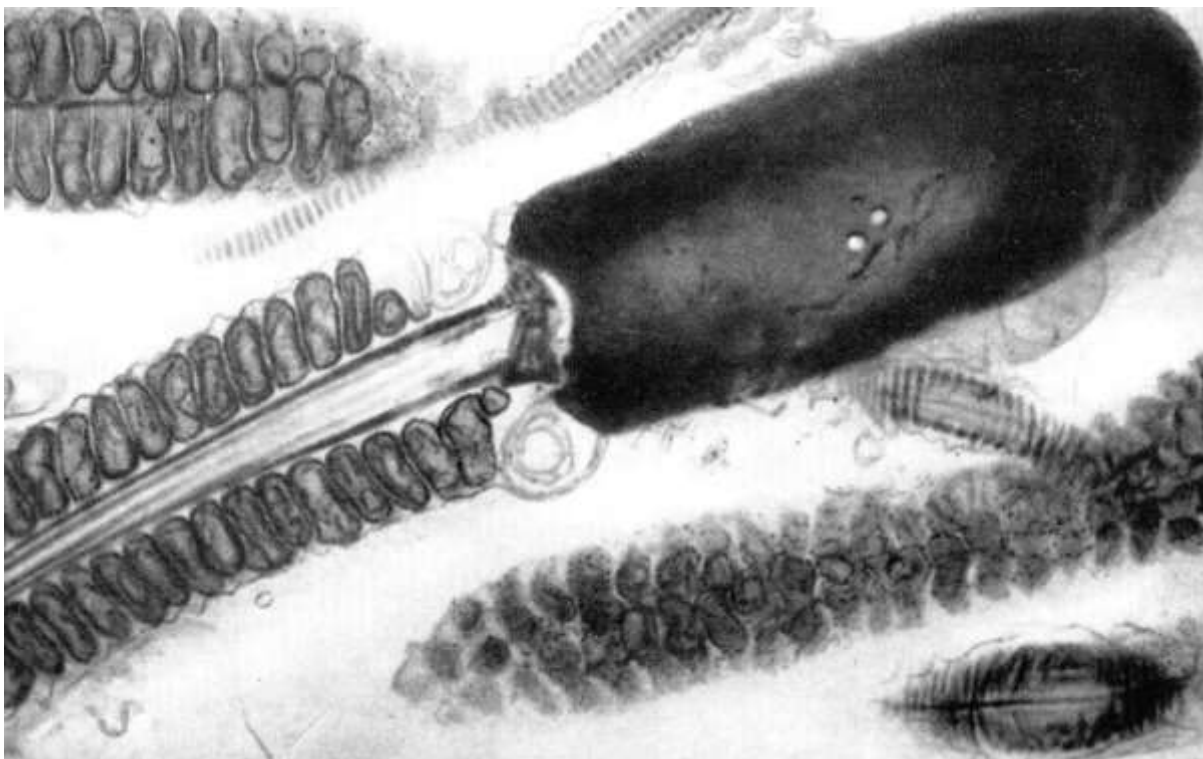

ЗМІСТОВИЙ МОДУЛЬ 1. Сперматозоїд.



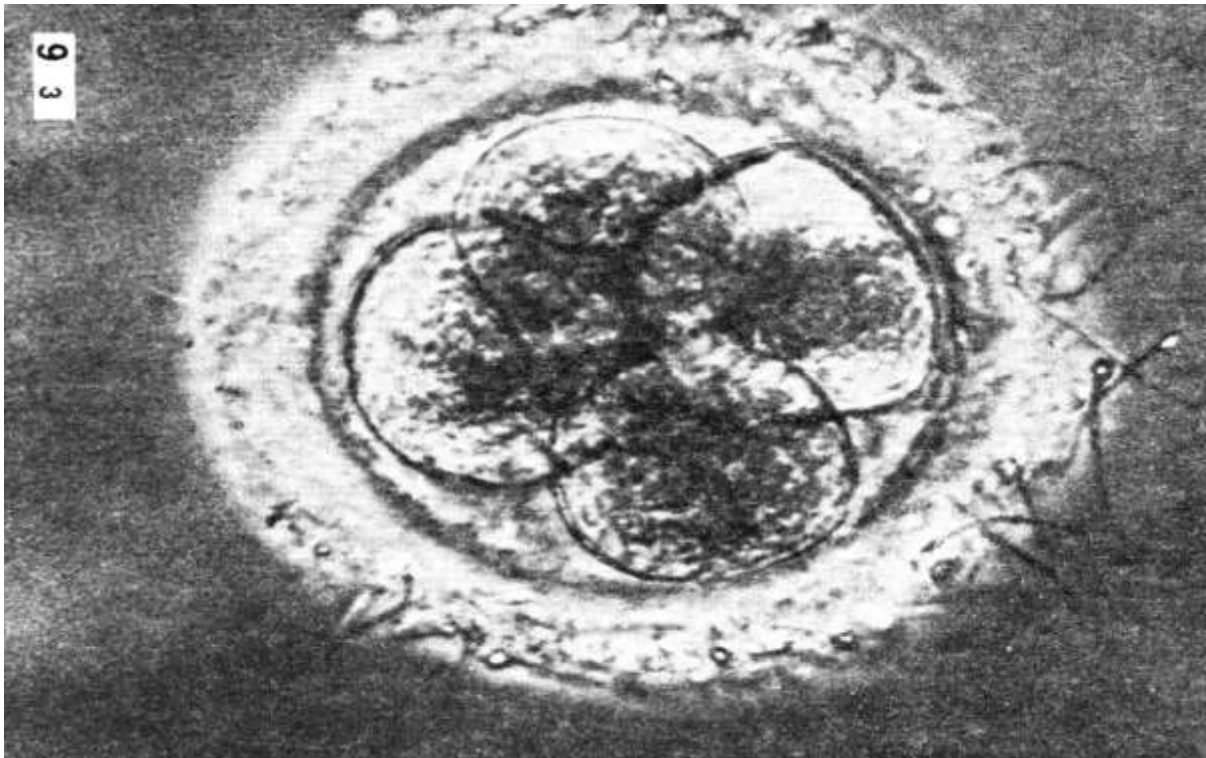

ЗМІСТОВИЙ МОДУЛЬ 1. Дроблення.



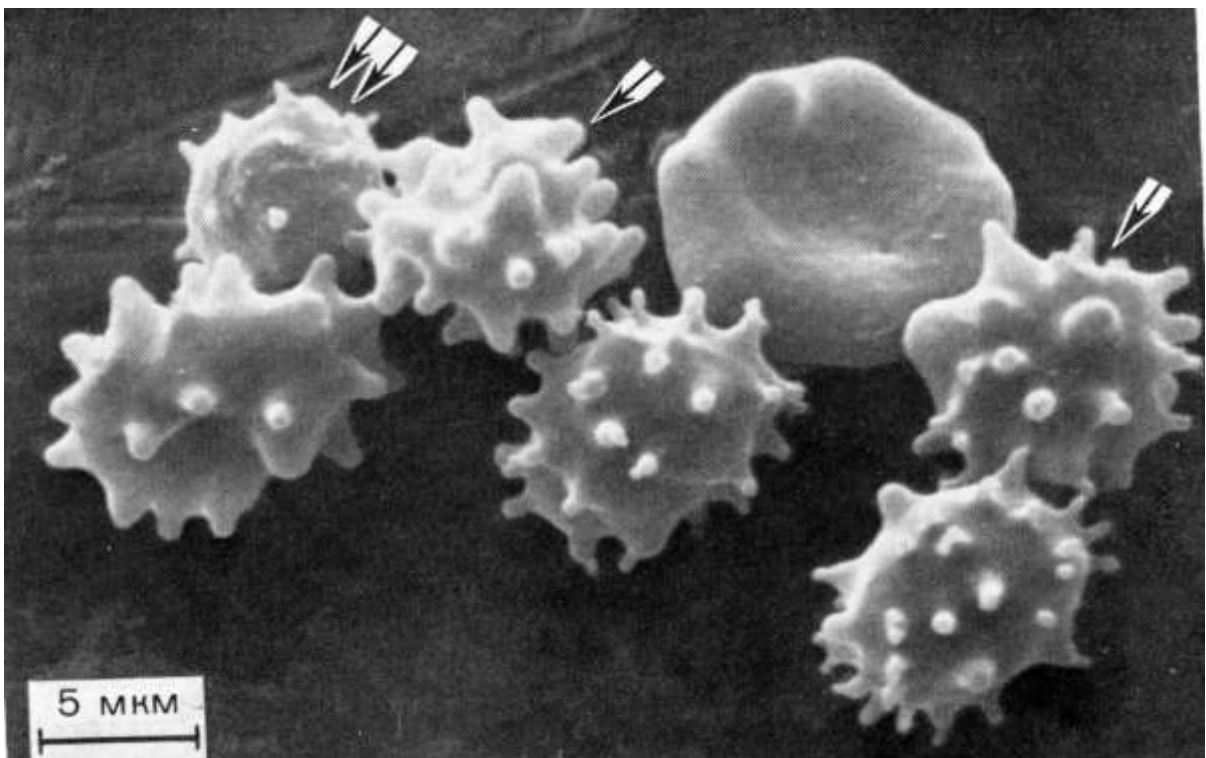

ЗМІСТОВИЙ МОДУЛЬ 2. Еритроцити. Сканограма. Стрілками вказані ехіноцити.



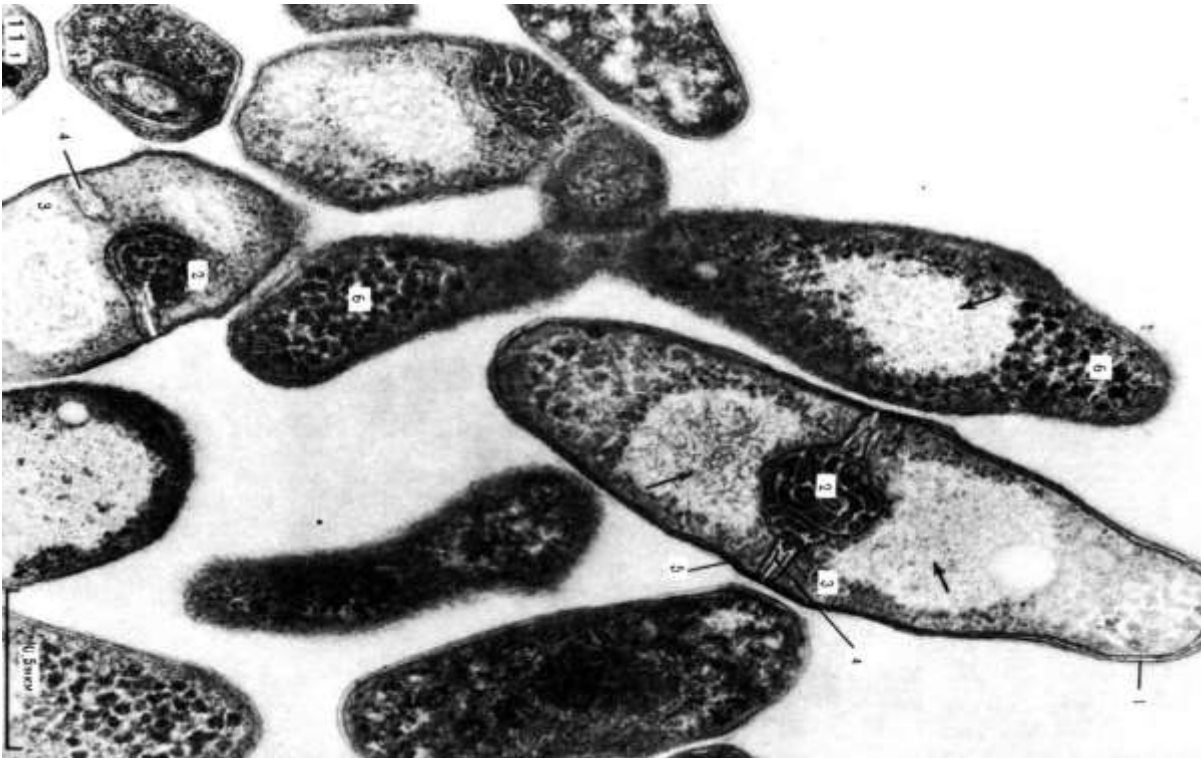

ЗМІСТОВИЙ МОДУЛЬ 2. Тромбоцити.



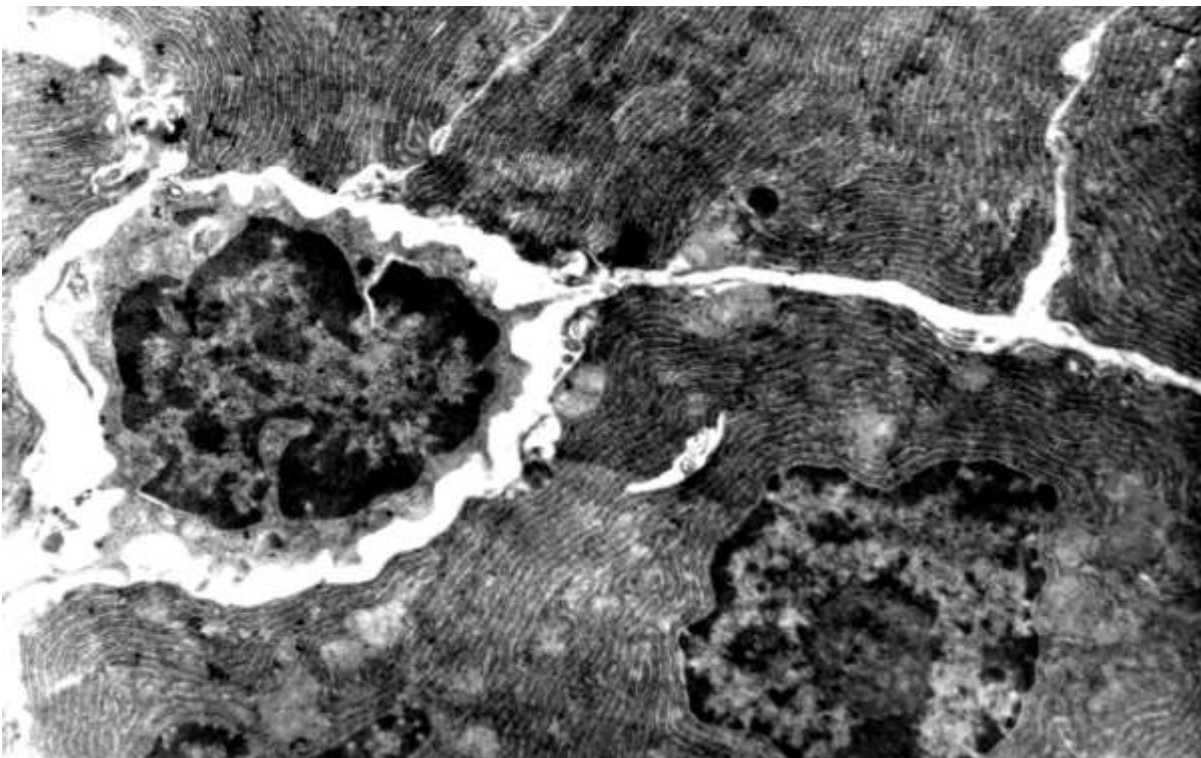

ЗМІСТОВИЙ МОДУЛЬ 2. Макрофаг серед екзокриноцитів підшлункової залози.



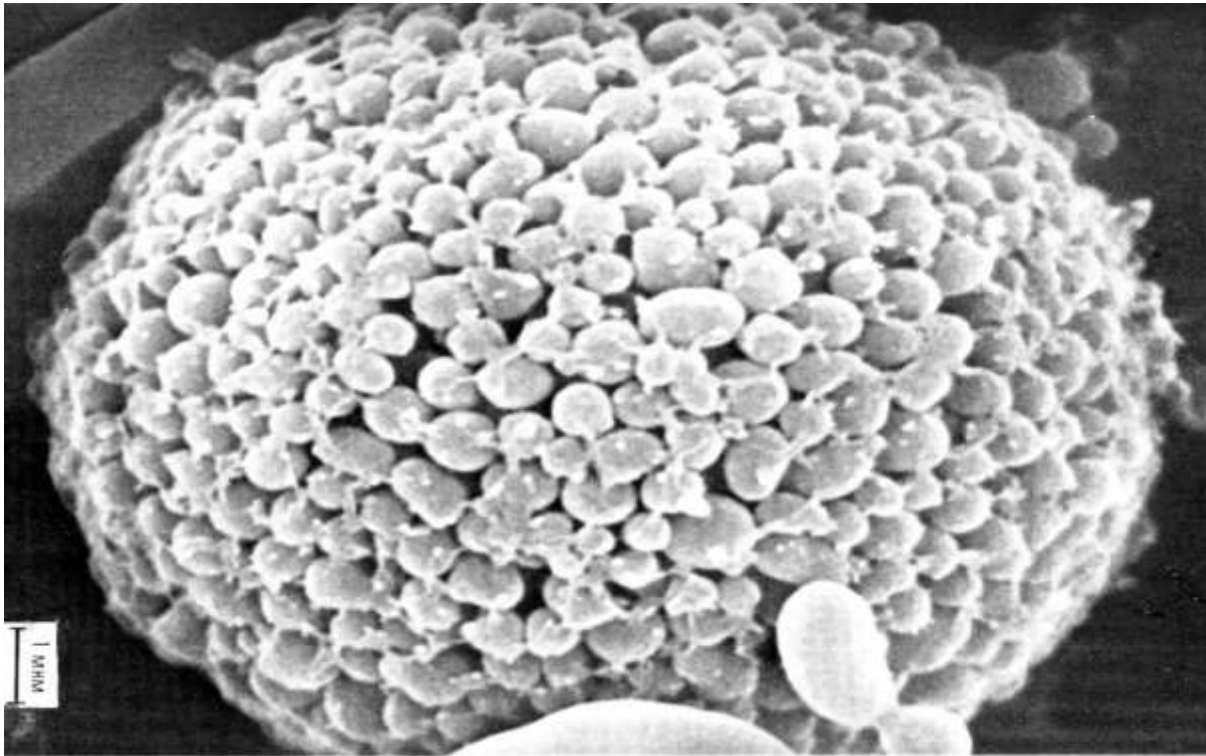

ЗМІСТОВИЙ МОДУЛЬ 2. Тучна клітина (тканьовий базофіл). Сканограма.



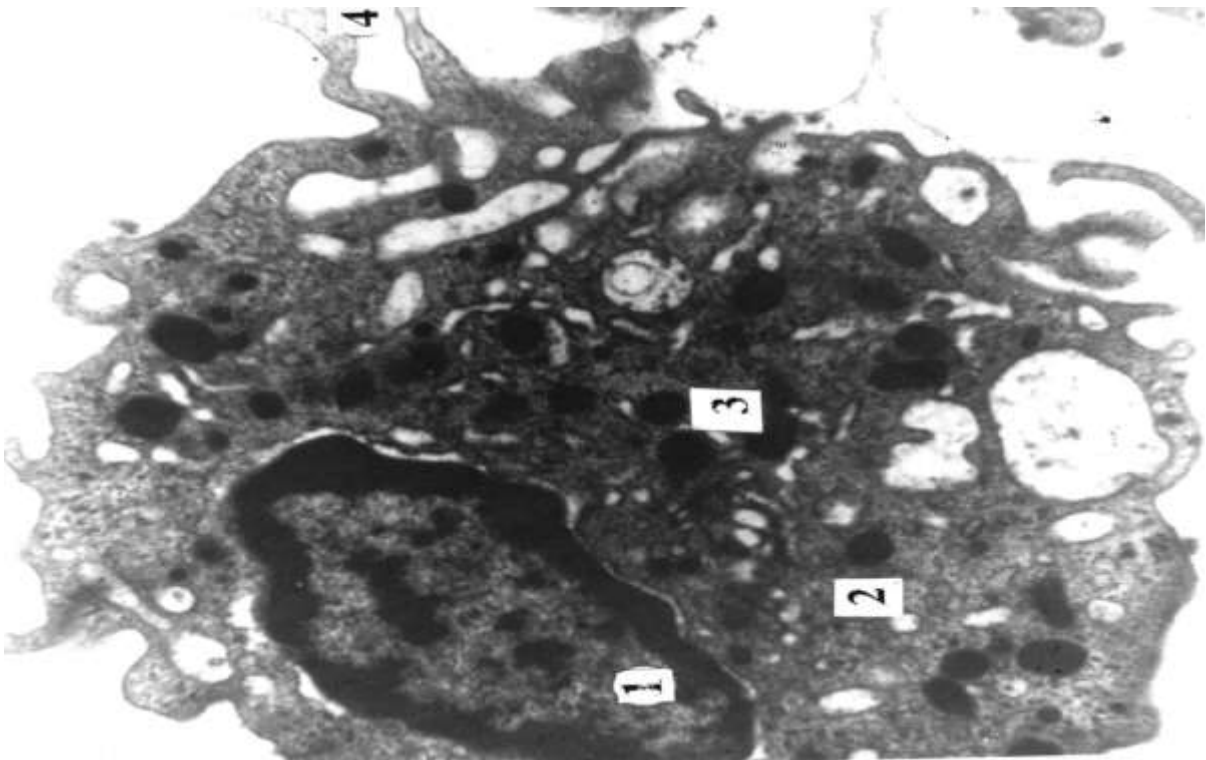

ЗМІСТОВИЙ МОДУЛЬ 2. Макрофаг.



ЗМІСТОВИЙ МОДУЛЬ 2. Еритроцити.



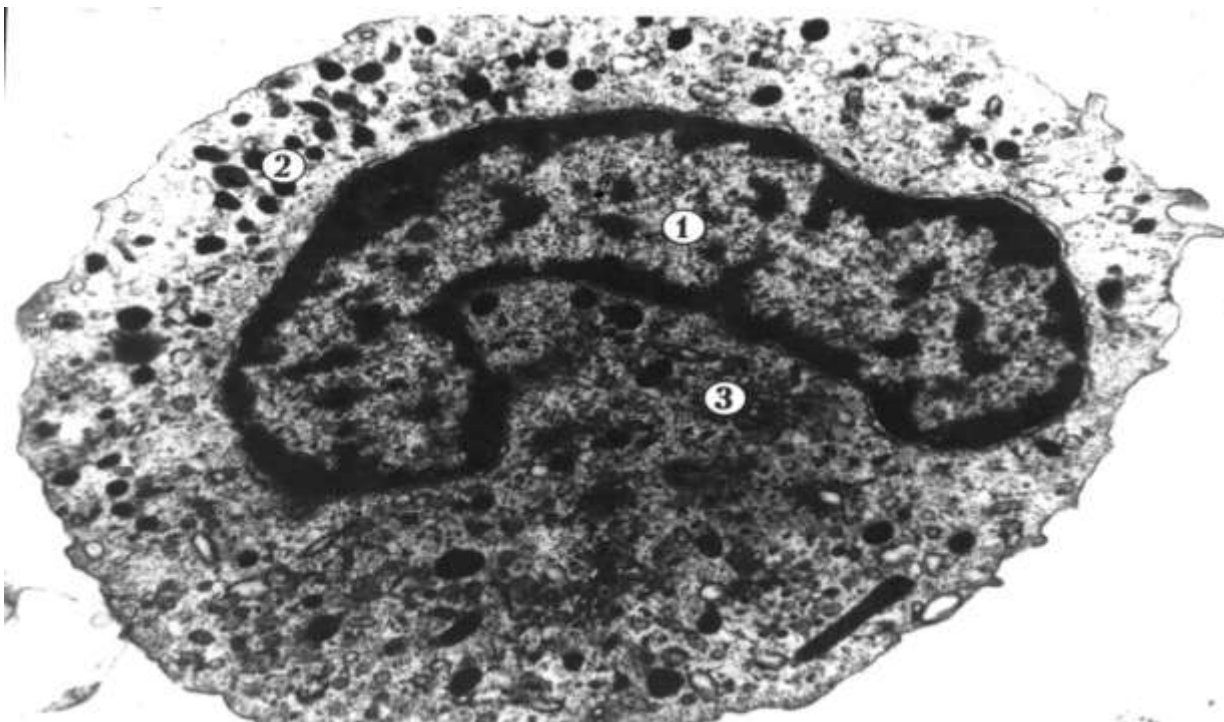

ЗМІСТОВИЙ МОДУЛЬ 2. Паличкоядерний нейтрофіл.



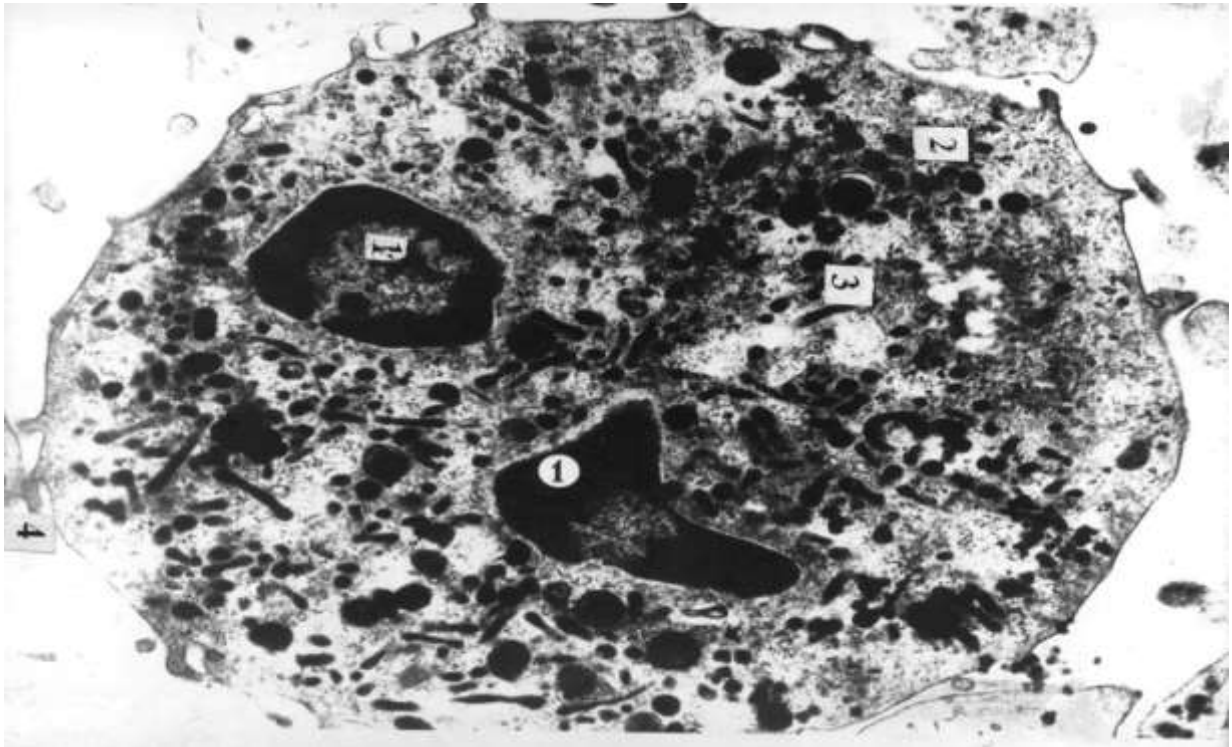

ЗМІСТОВИЙ МОДУЛЬ 2. Нейтрофільний гранулоцит.



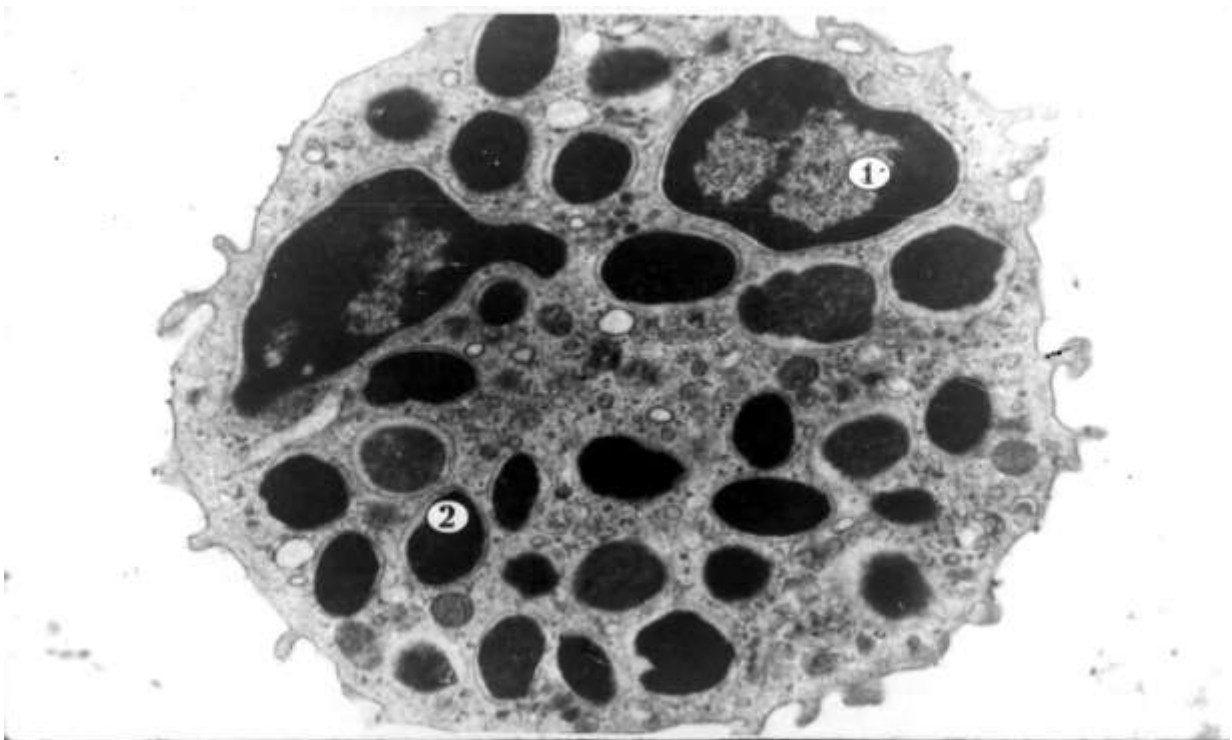

ЗМІСТОВИЙ МОДУЛЬ 2. Базофільний гранулоцит.



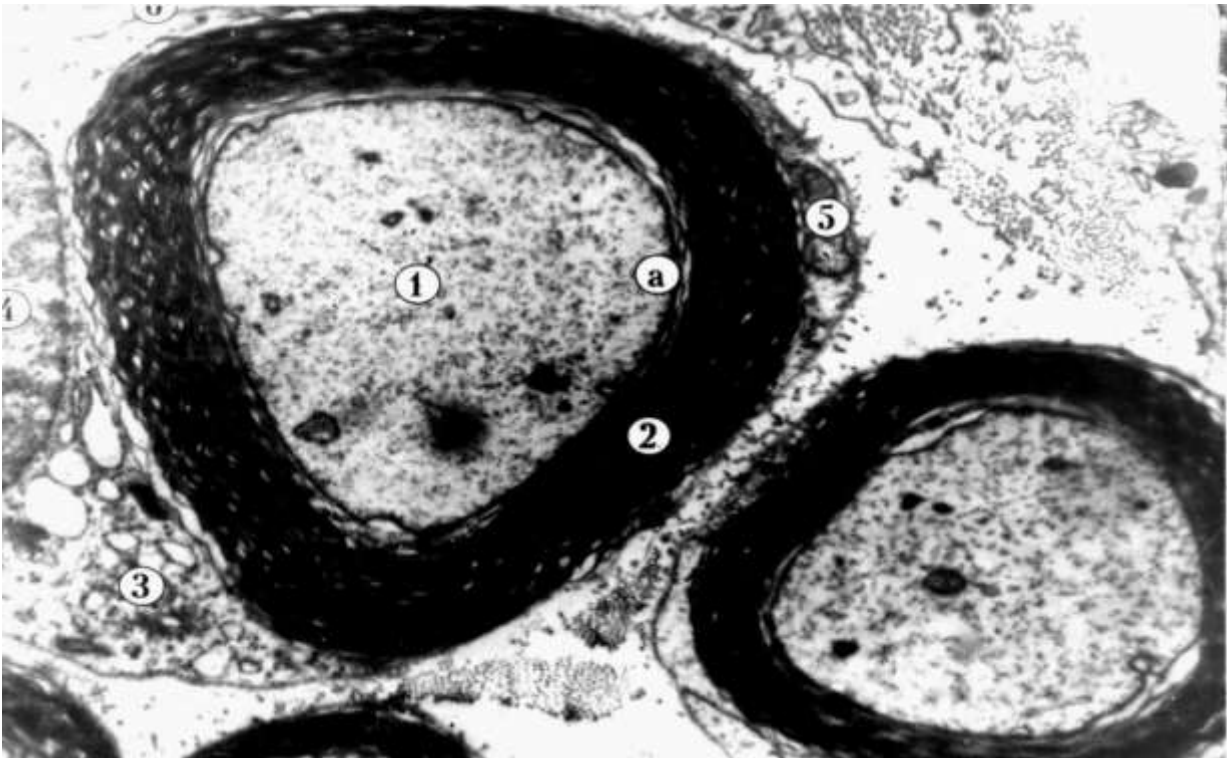

ЗМІСТОВИЙ МОДУЛЬ 2. Мієлінове нервовe волокно.



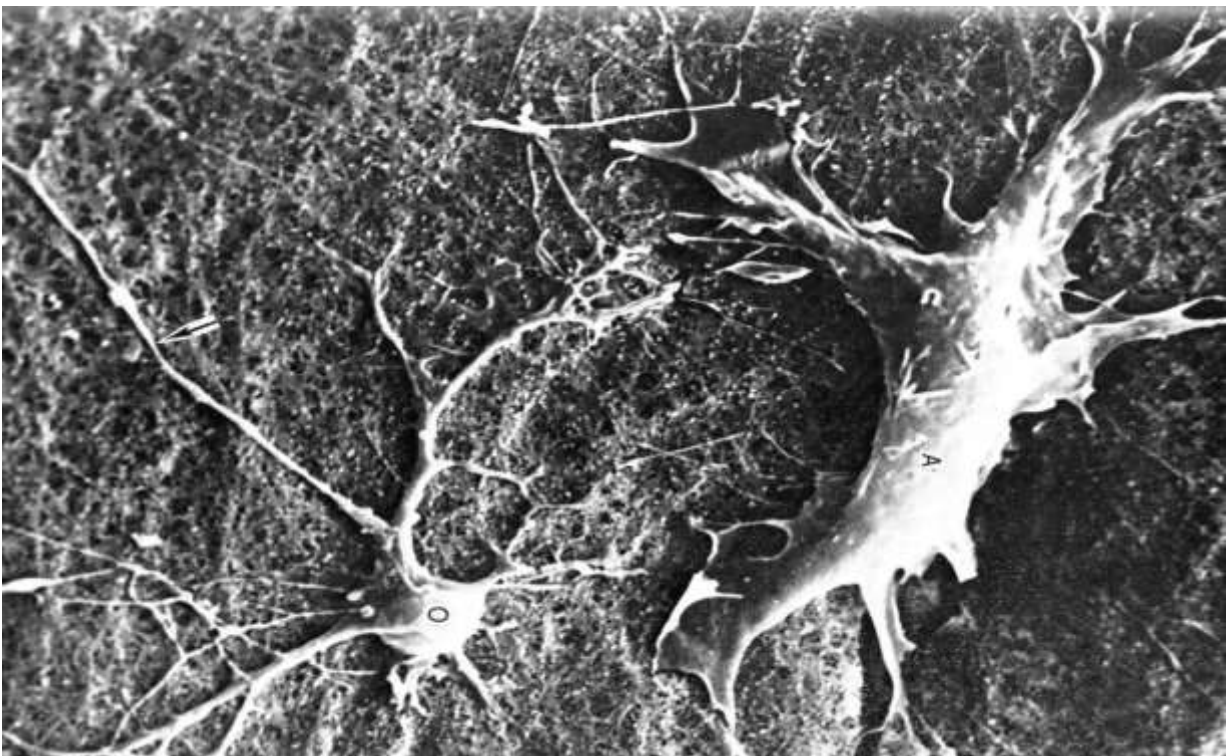

ЗМІСТОВИЙ МОДУЛЬ 2. Гліюцити. Сканограма.



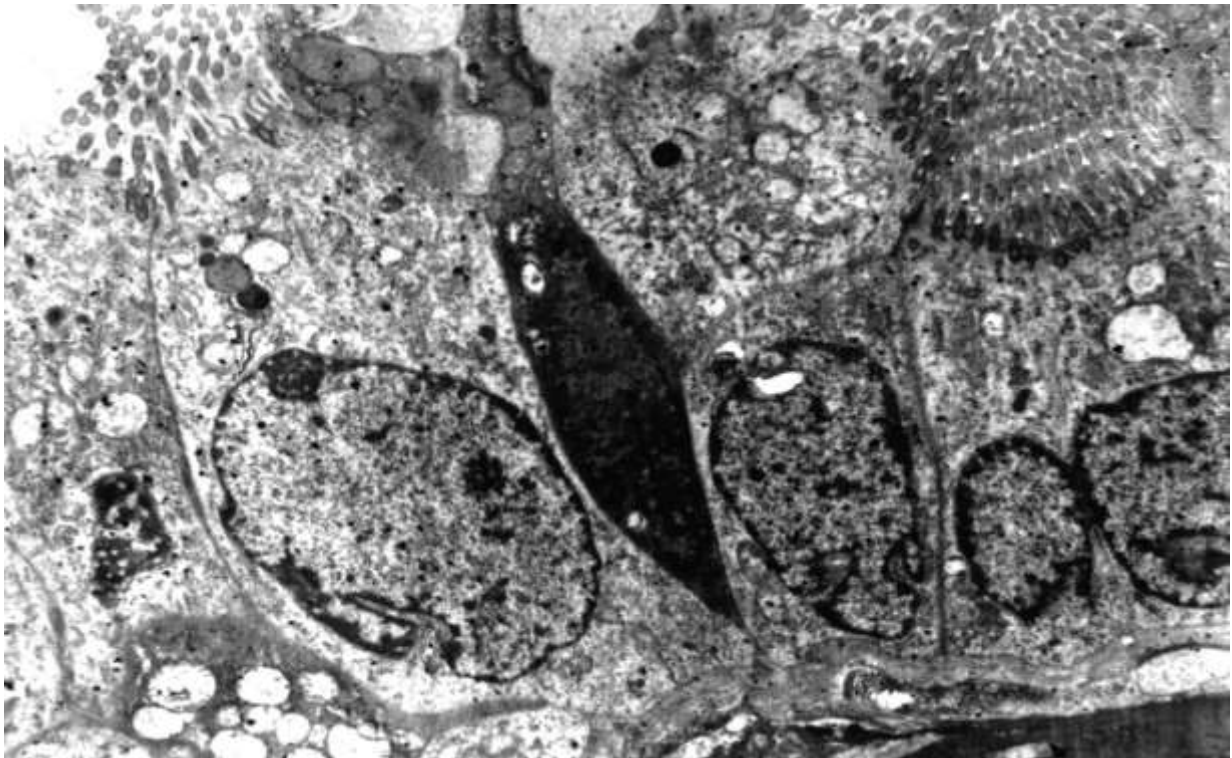

ЗМІСТОВИЙ МОДУЛЬ 2. Одношаровий багаторядний епітелій бронха.



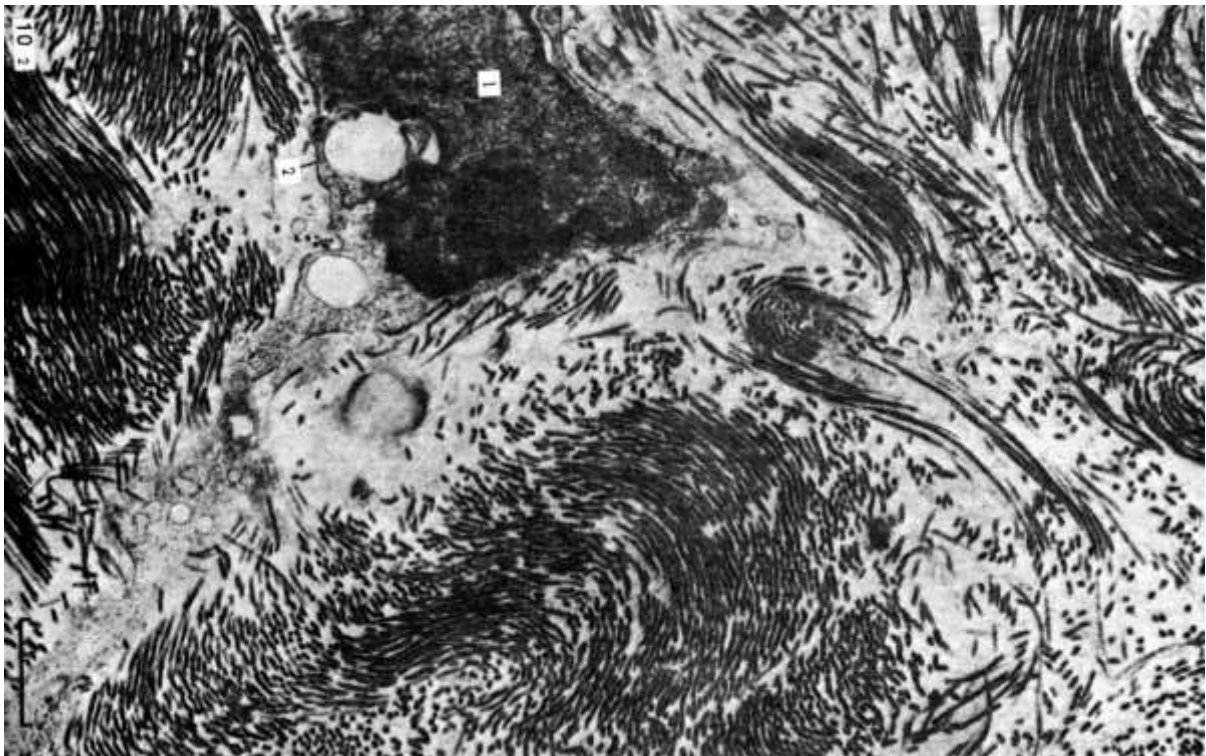

ЗМІСТОВИЙ МОДУЛЬ 2. Колагенові волокна в сполучній тканині.



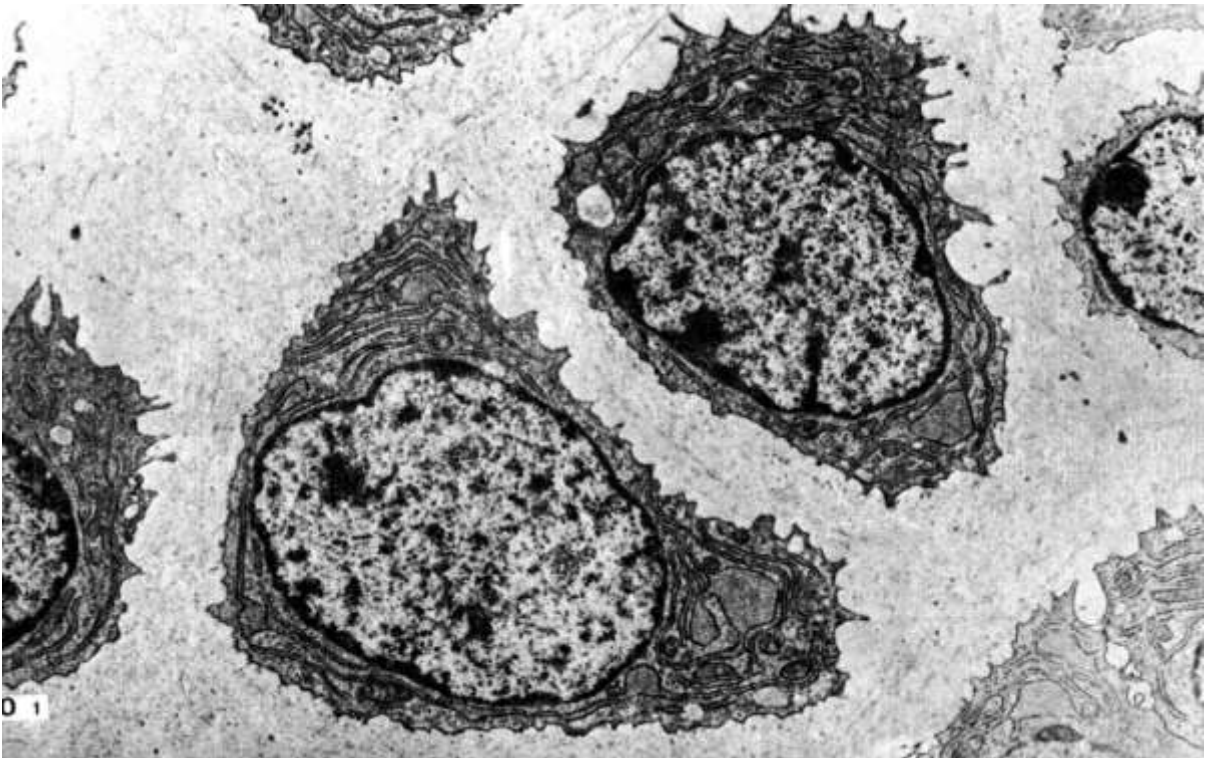

ЗМІСТОВИЙ МОДУЛЬ 2. Хондроцити.



ЗМІСТОВИЙ МОДУЛЬ 2. Посмуговані міоцити.



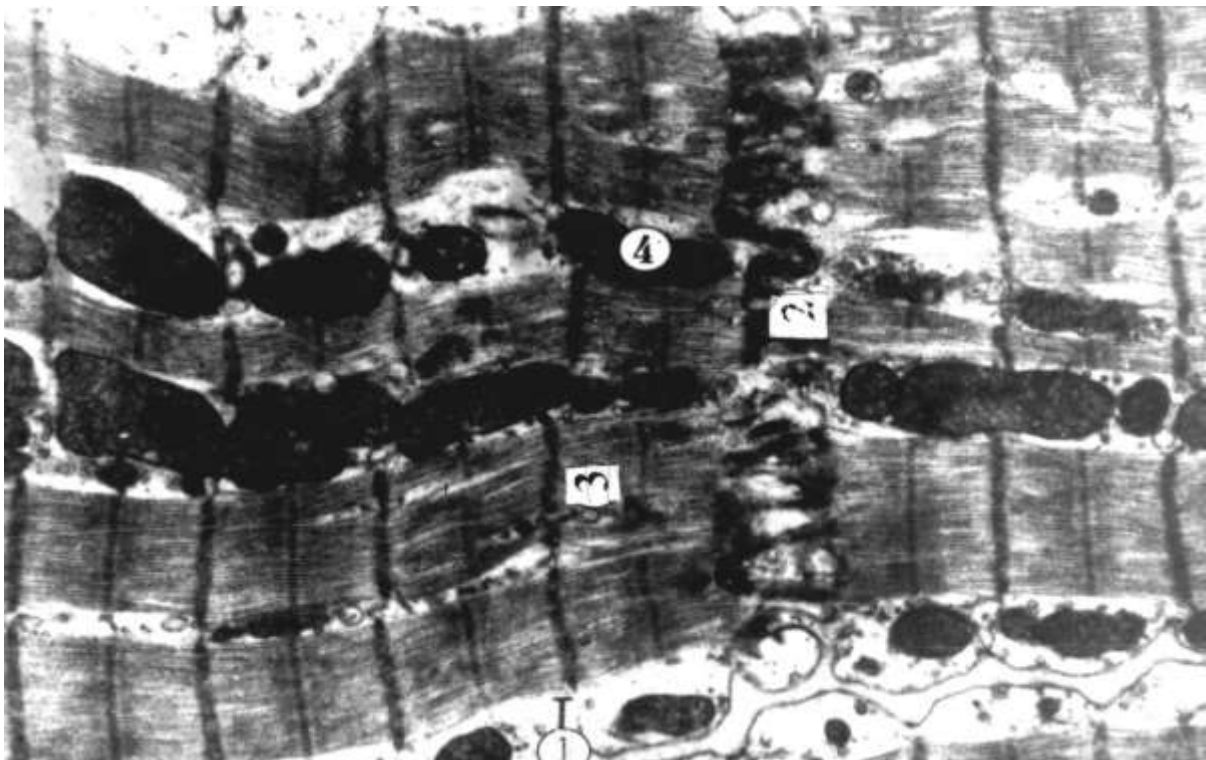

ЗМІСТОВИЙ МОДУЛЬ 2. Вставні диски в кардіоміоцитах.



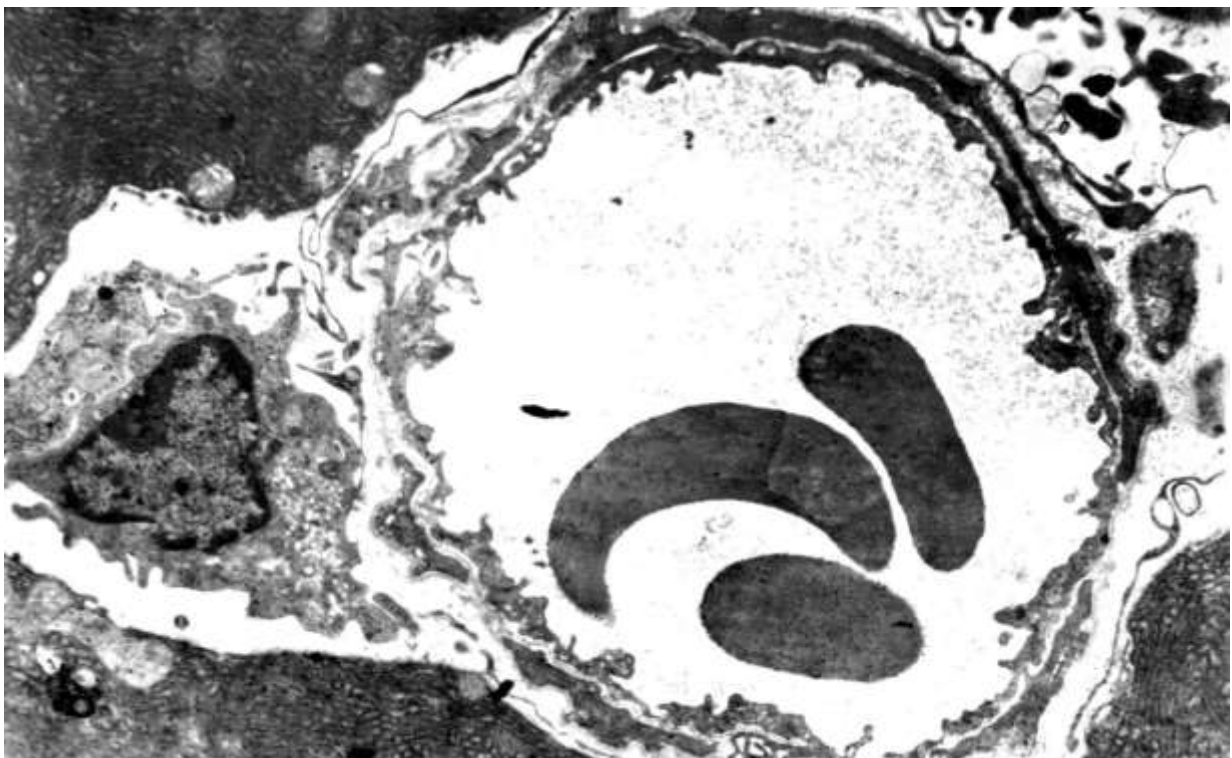

ЗМІСТОВИЙ МОДУЛЬ 3. Поперечний зріз капіляра.



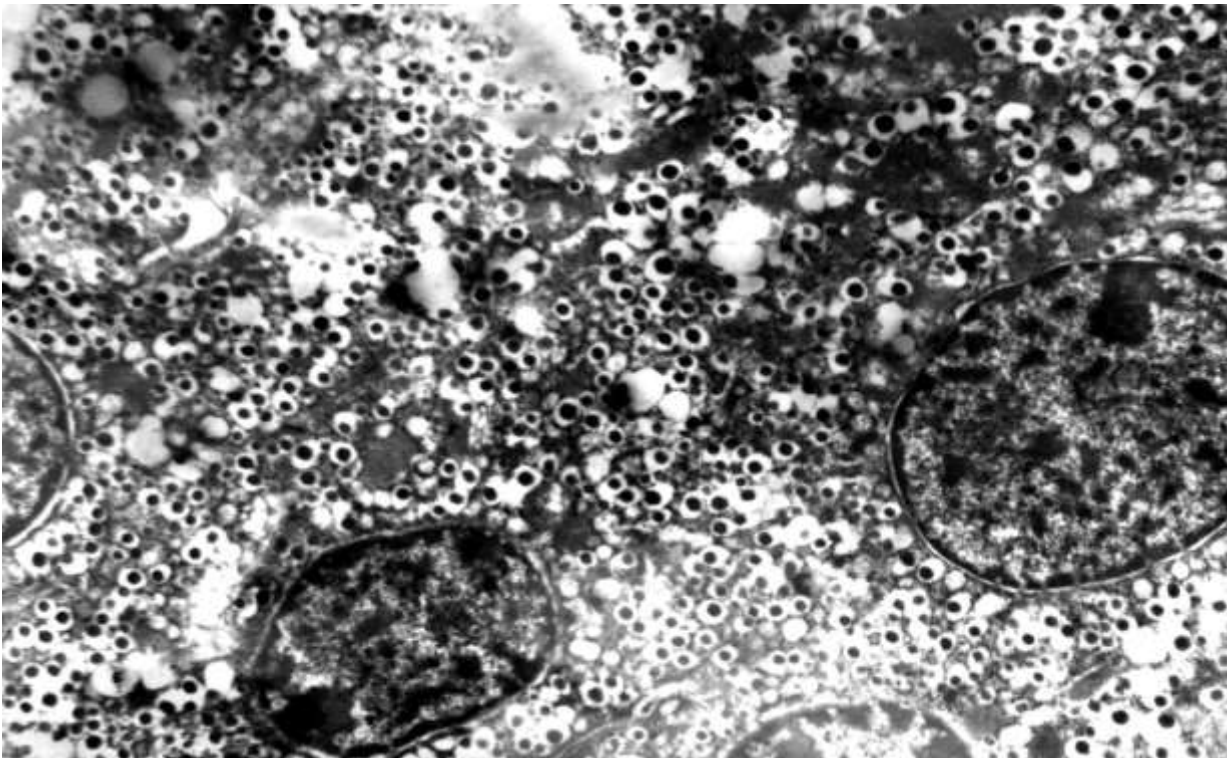

ЗМІСТОВИЙ МОДУЛЬ 4. Секреторні гранули ендокриноцитів підшлункової залози.



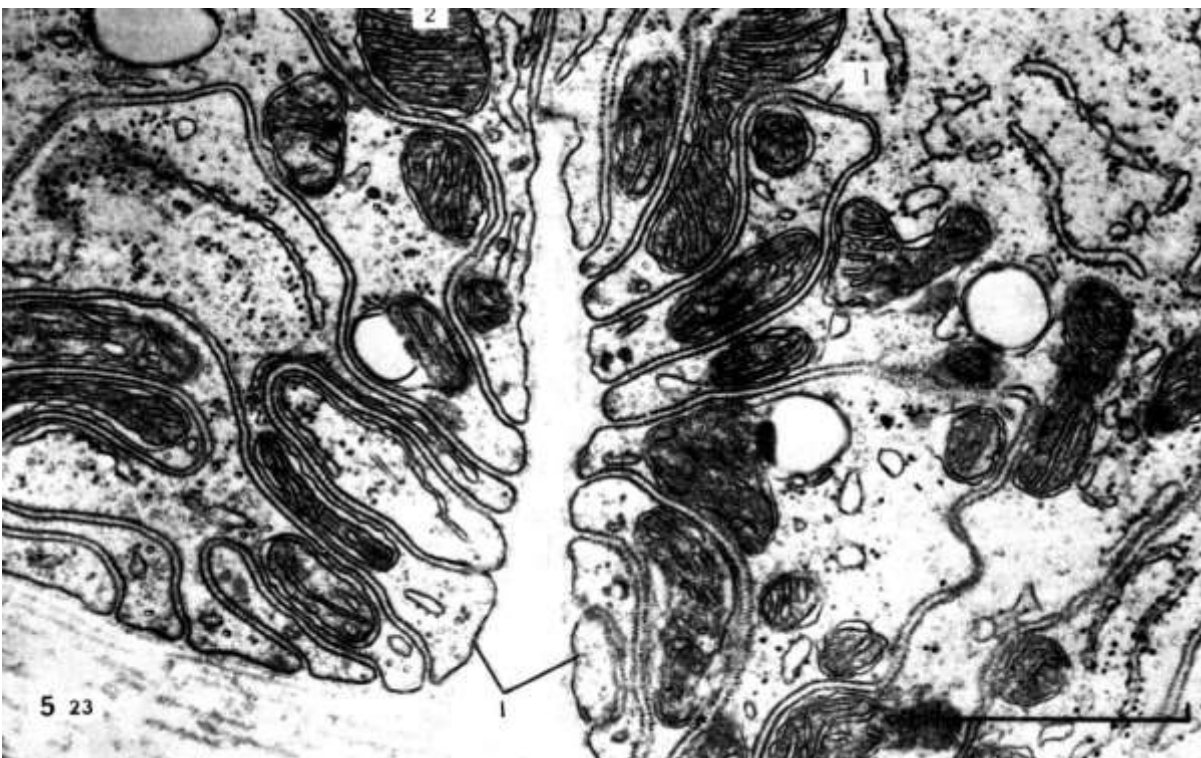

ЗМІСТОВИЙ МОДУЛЬ 4.Базальна посмугованість епітеліоцитів каналців нефрона.



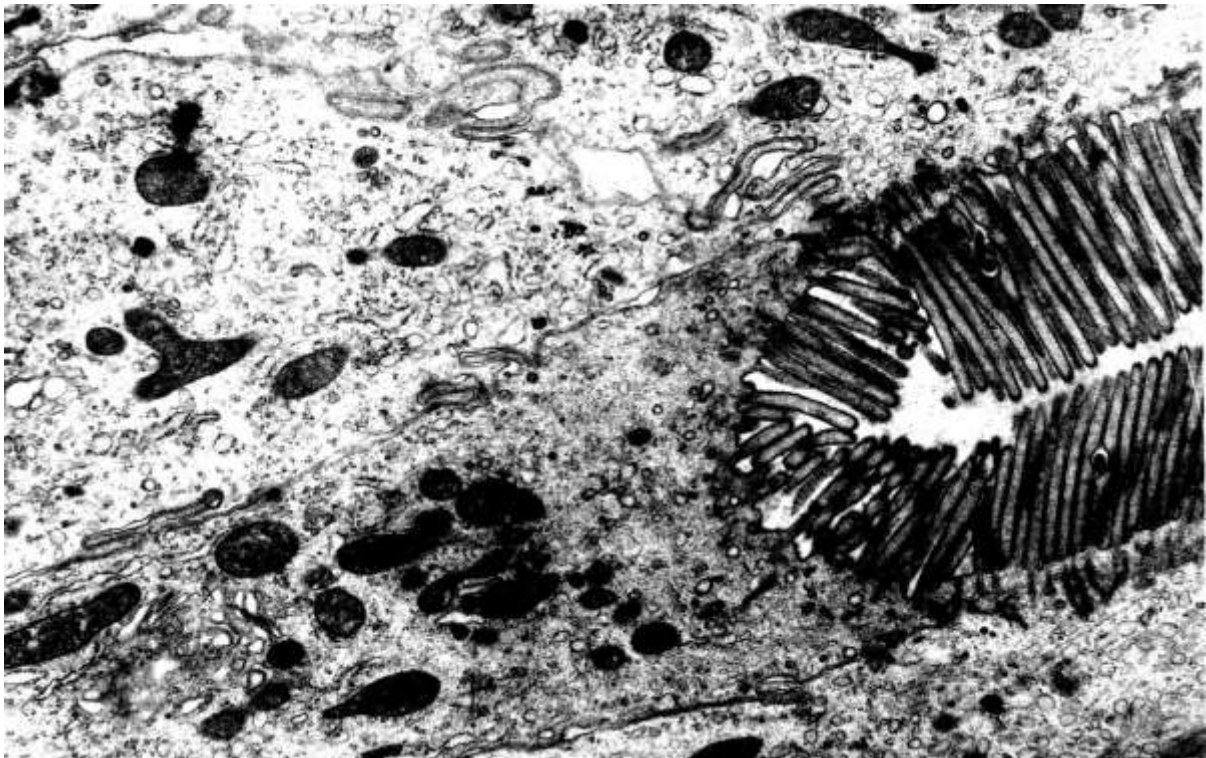

ЗМІСТОВИЙ МОДУЛЬ 4. Ворсинки епітеліоцитів тонкої кишки.



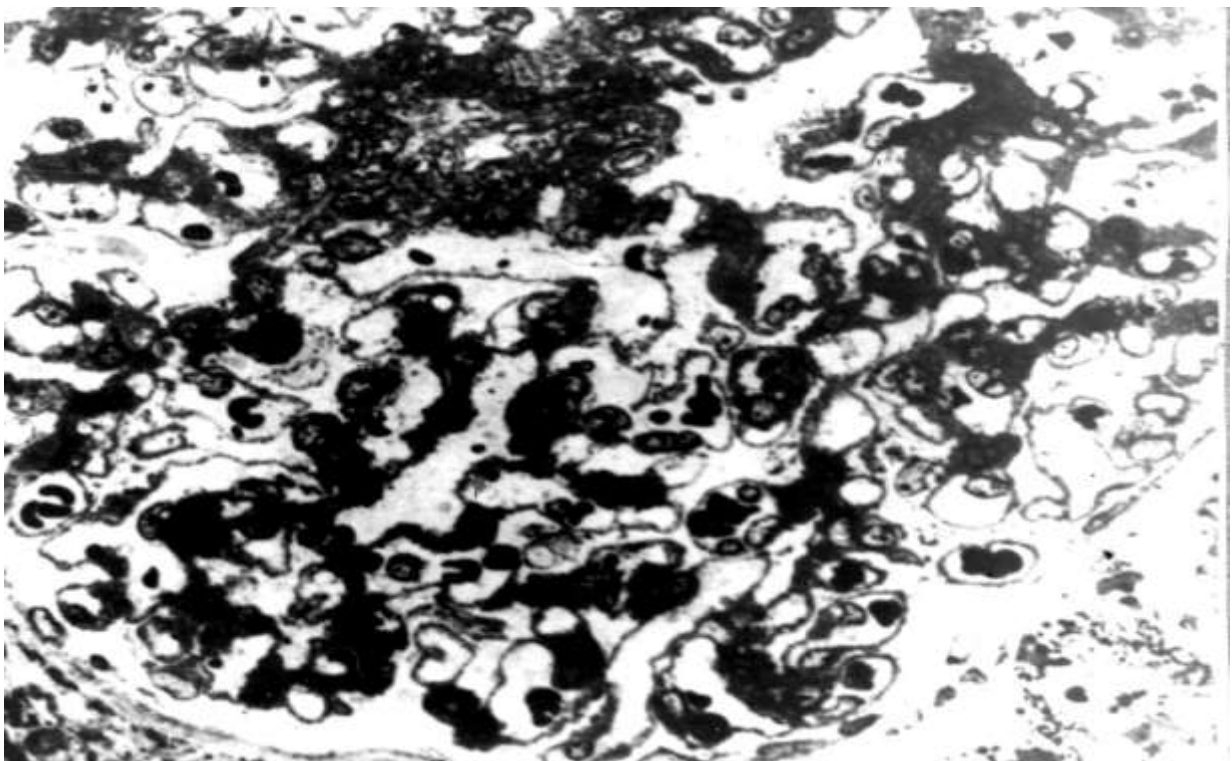

ЗМІСТОВИЙ МОДУЛЬ 4. Ниркове тільце.