## МІКРОПРЕПАРАТИ



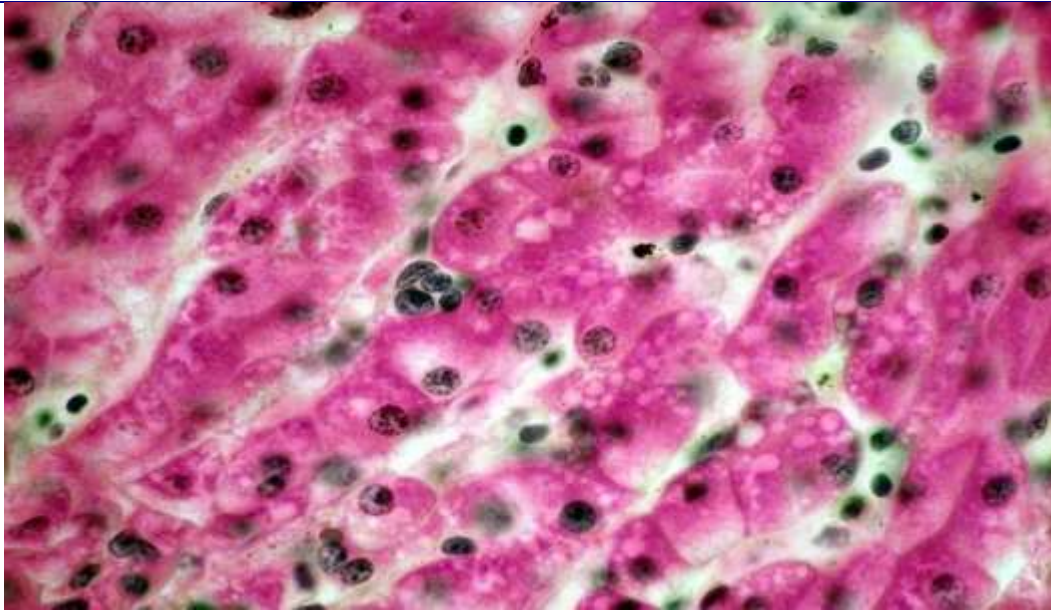

**ЗМІСТОВИЙ МОДУЛЬ 1.** Загальна організація клітини  
(клітини печінки).



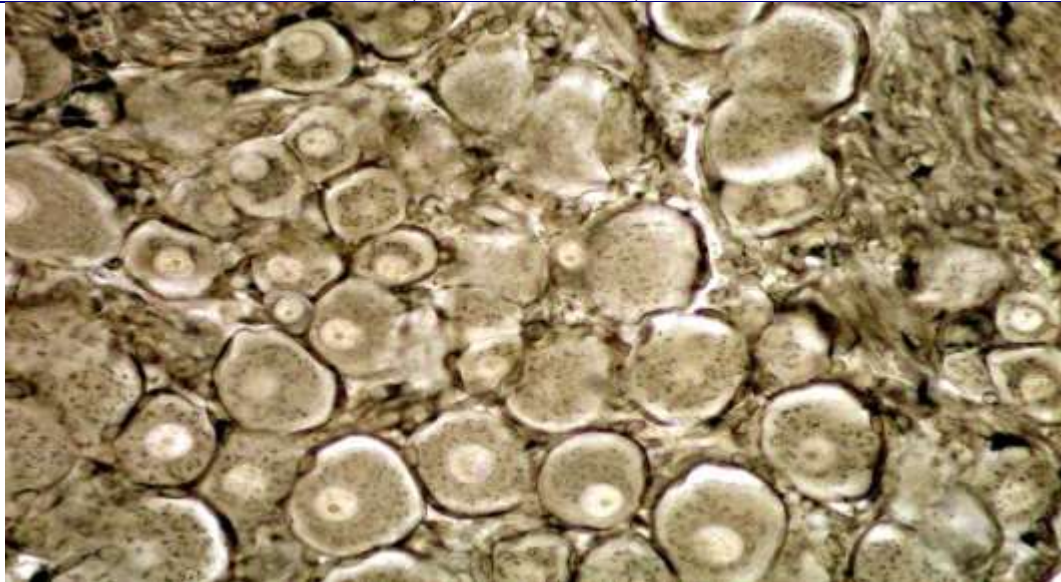

**ЗМІСТОВИЙ МОДУЛЬ 1.** Комплекс Гольджі.



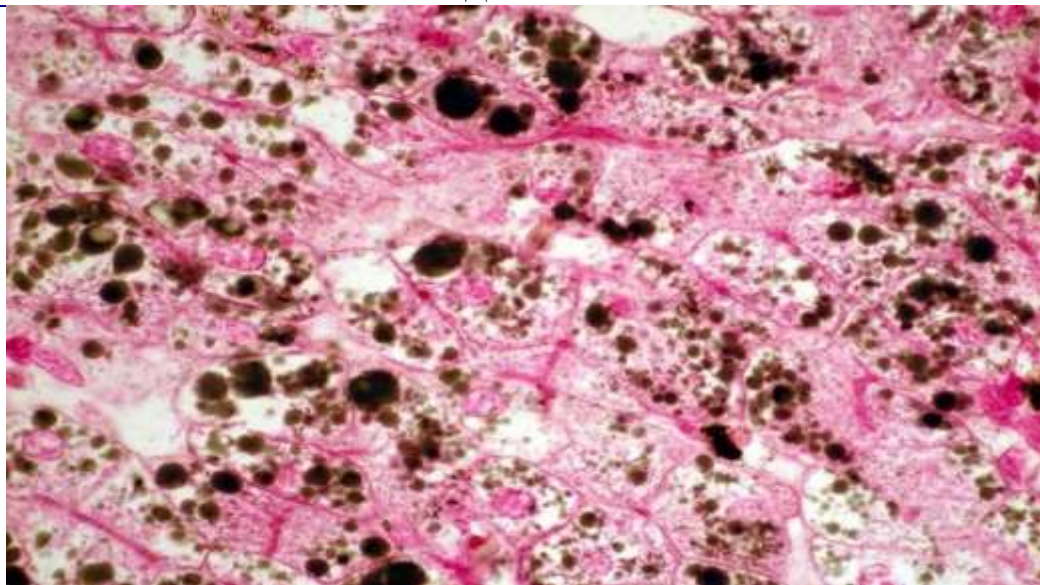

**ЗМІСТОВИЙ МОДУЛЬ 1.** Жирові включення в гепатоцитах.



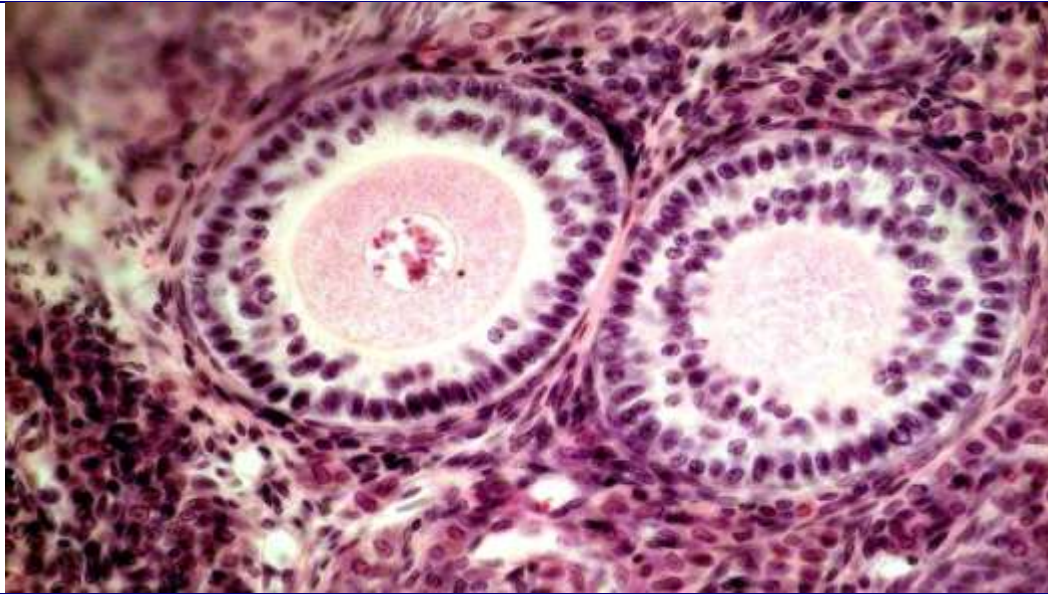

**ЗМІСТОВИЙ МОДУЛЬ 1.** Ядро овоцита в яєчнику.



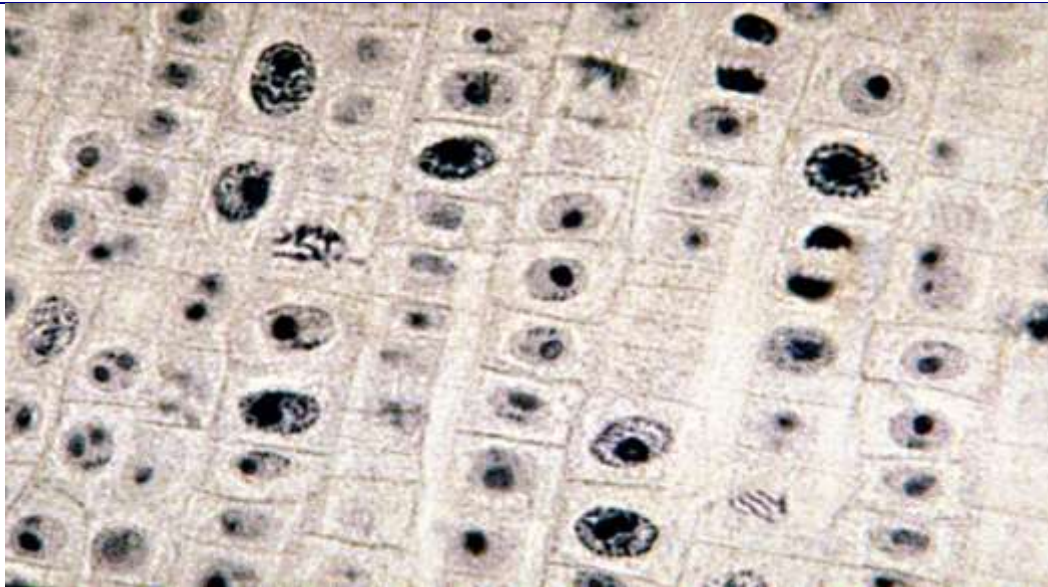

**ЗМІСТОВИЙ МОДУЛЬ 1.** Мітоз корінця цибулини.



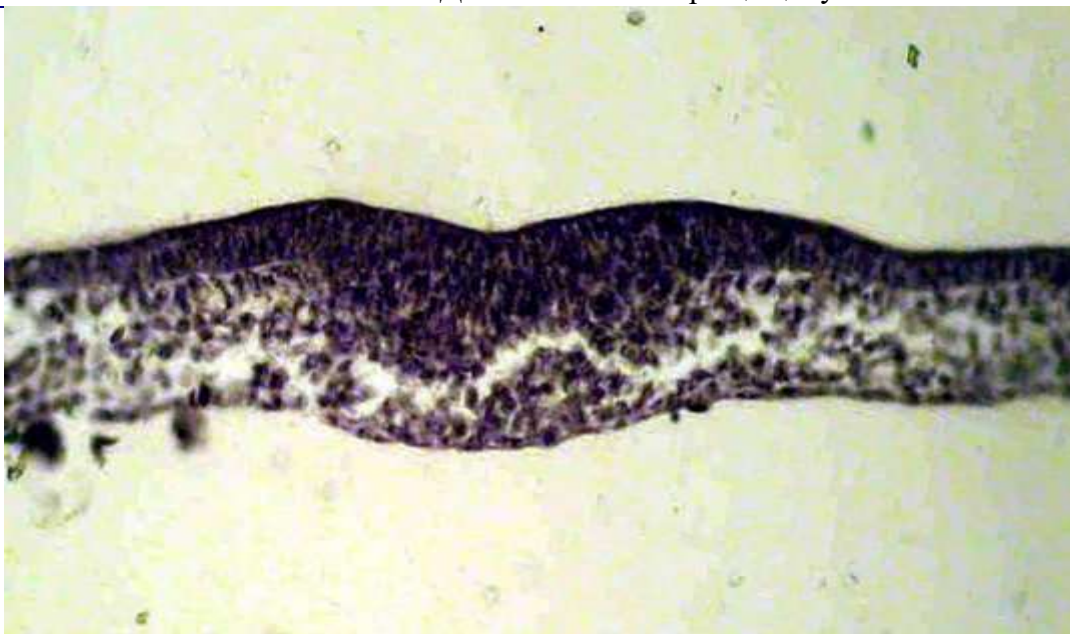

**ЗМІСТОВИЙ МОДУЛЬ 1.** Первинна смужка.



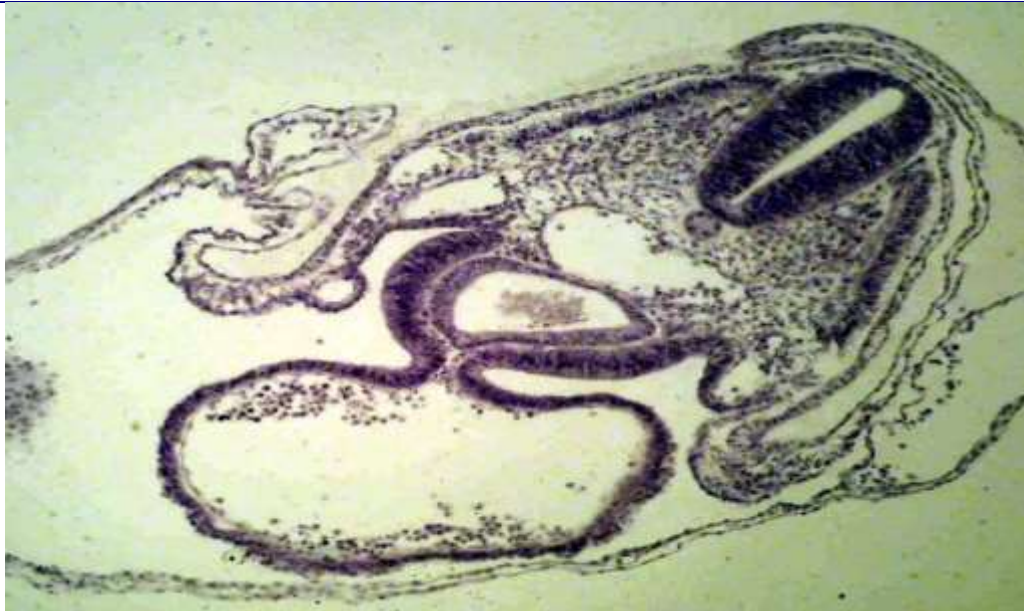

**ЗМІСТОВИЙ МОДУЛЬ 1.** Утворення тулубової складки.



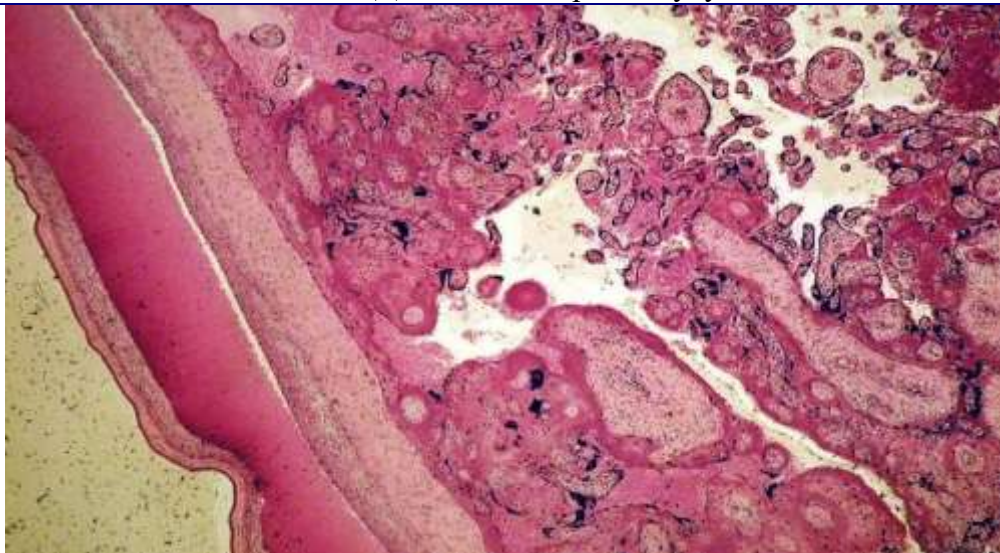

**ЗМІСТОВИЙ МОДУЛЬ 1.** Плодова частина плаценти.



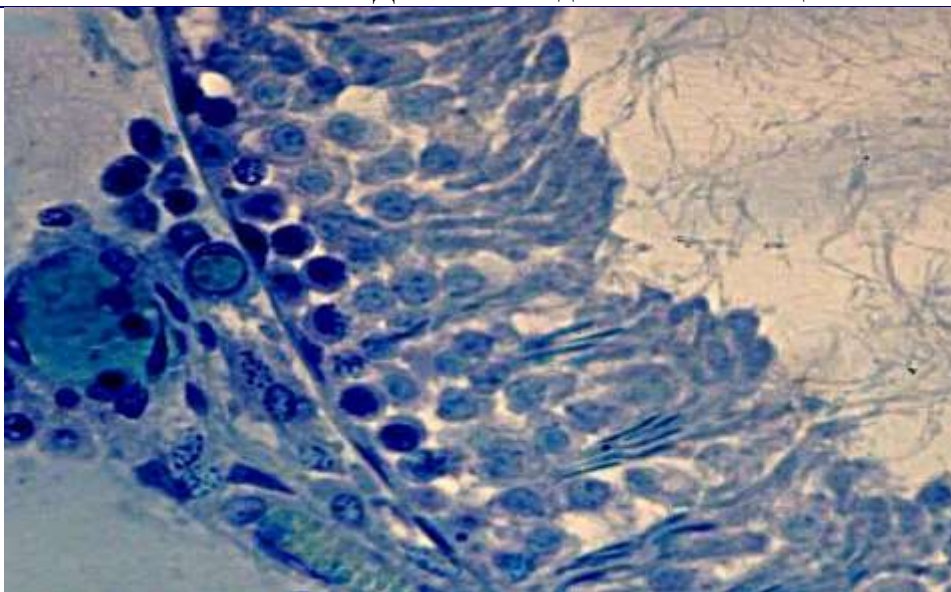

**ЗМІСТОВИЙ МОДУЛЬ 1.** Звивистий сім'яний каналець.



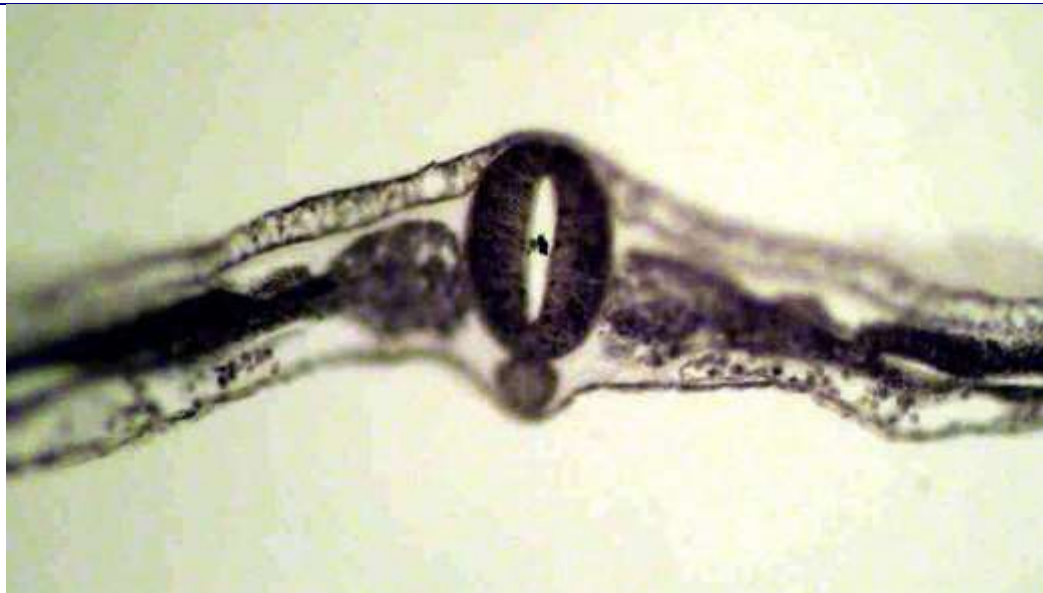

**ЗМІСТОВИЙ МОДУЛЬ 1. Соміти, хорда, нервова трубка.**



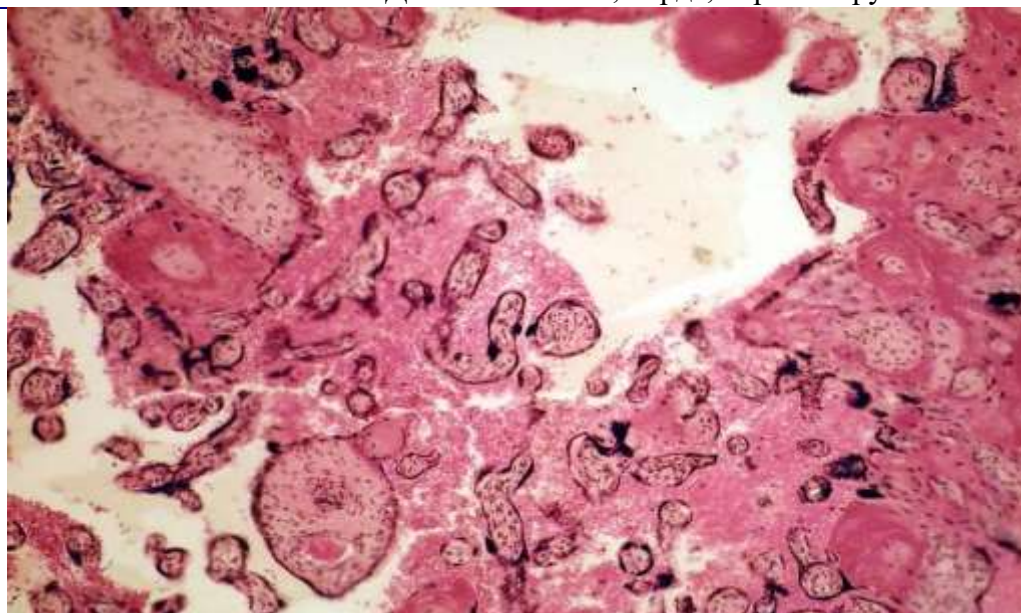

**ЗМІСТОВИЙ МОДУЛЬ 1. Материнська частина плаценти.**



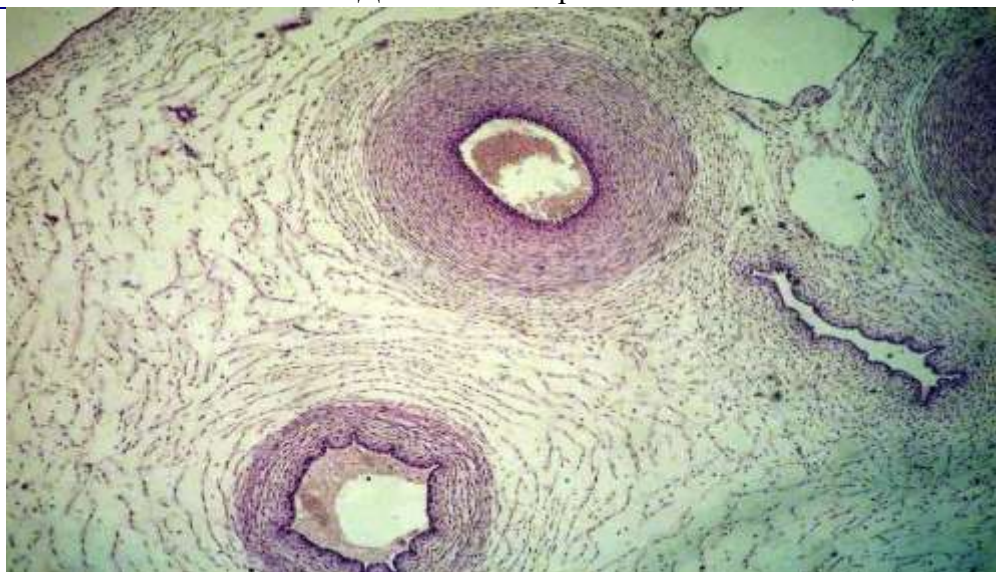

**ЗМІСТОВИЙ МОДУЛЬ 1. Пуповина**



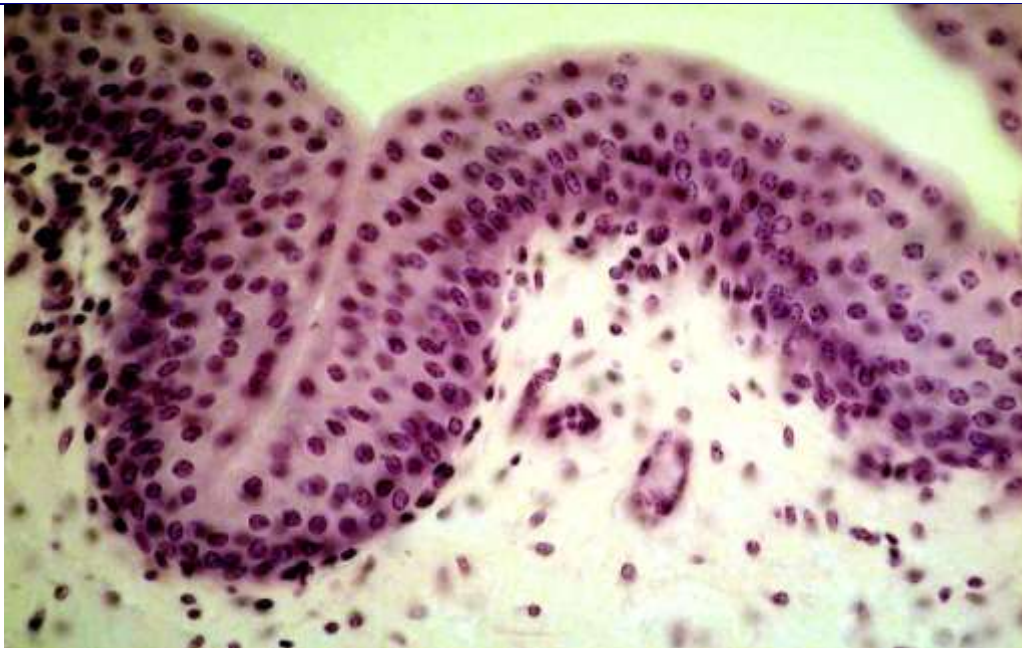

**ЗМІСТОВИЙ МОДУЛЬ 2.** Перехідний епітелій сечового міхура.



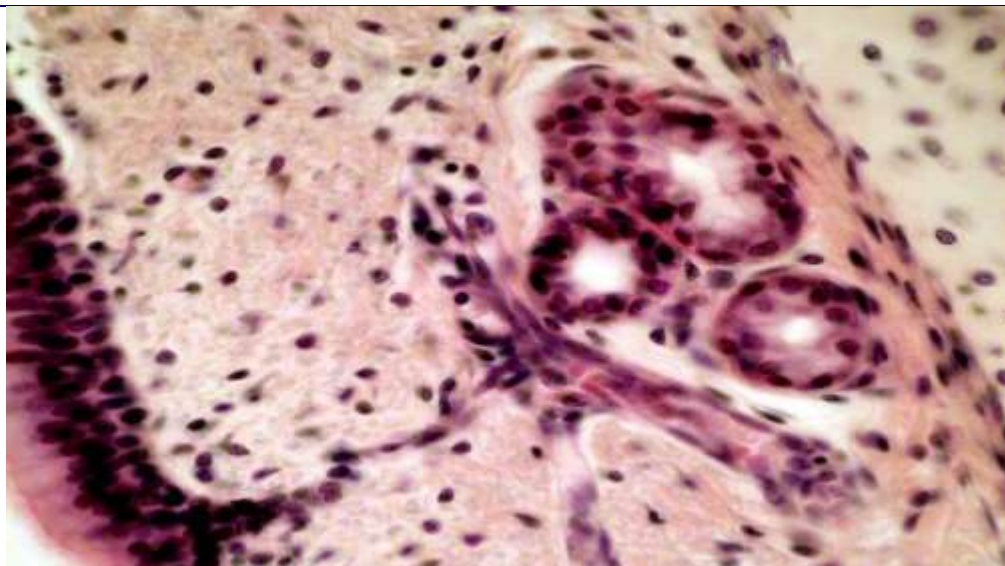

**ЗМІСТОВИЙ МОДУЛЬ 2.** Альвеолярна залоза трахеї.



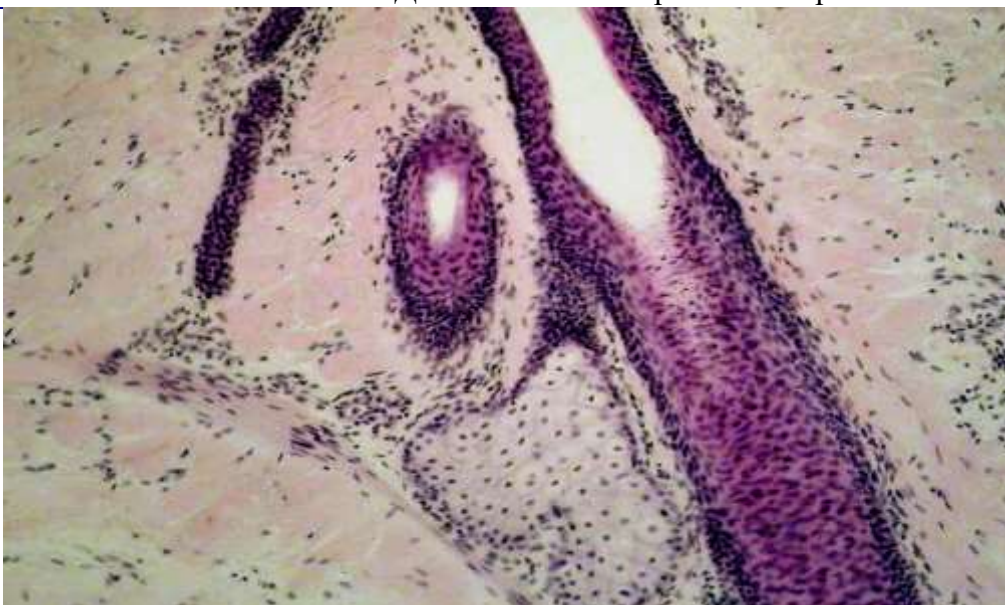

**ЗМІСТОВИЙ МОДУЛЬ 2.** Сальна залоза.



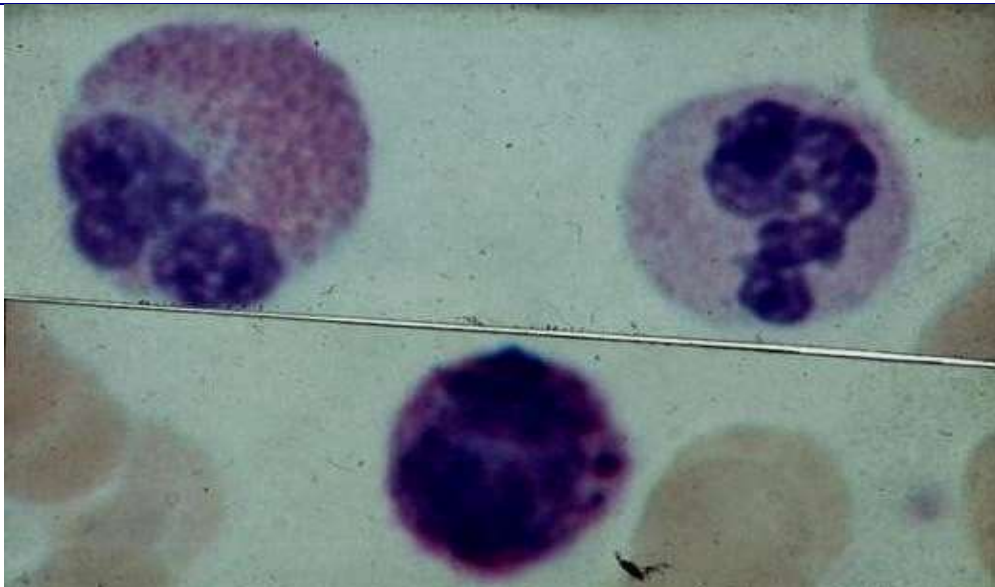

**ЗМІСТОВИЙ МОДУЛЬ 2. Гранулоцити крові.**



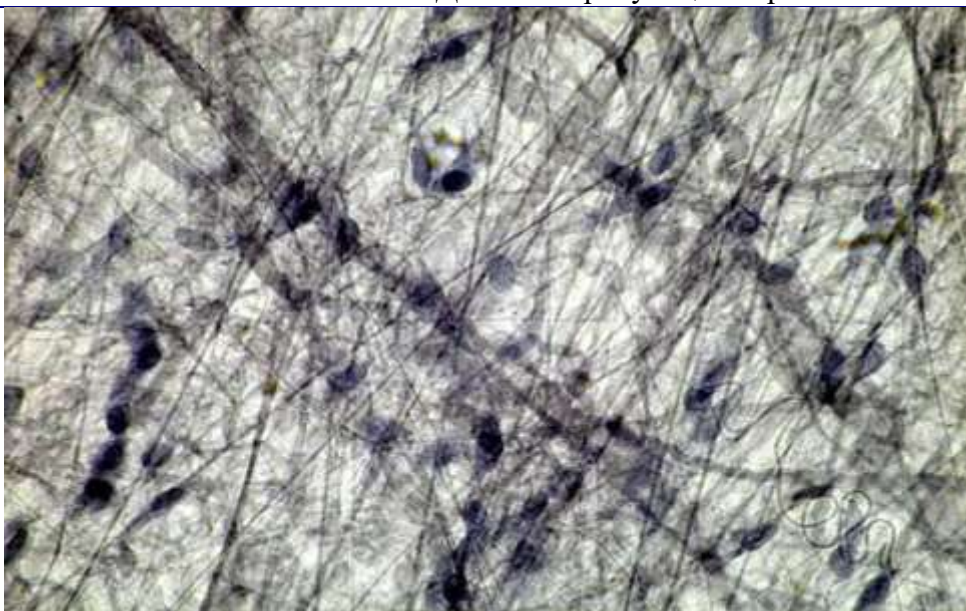

**ЗМІСТОВИЙ МОДУЛЬ 2. Пухка сполучна тканина.**



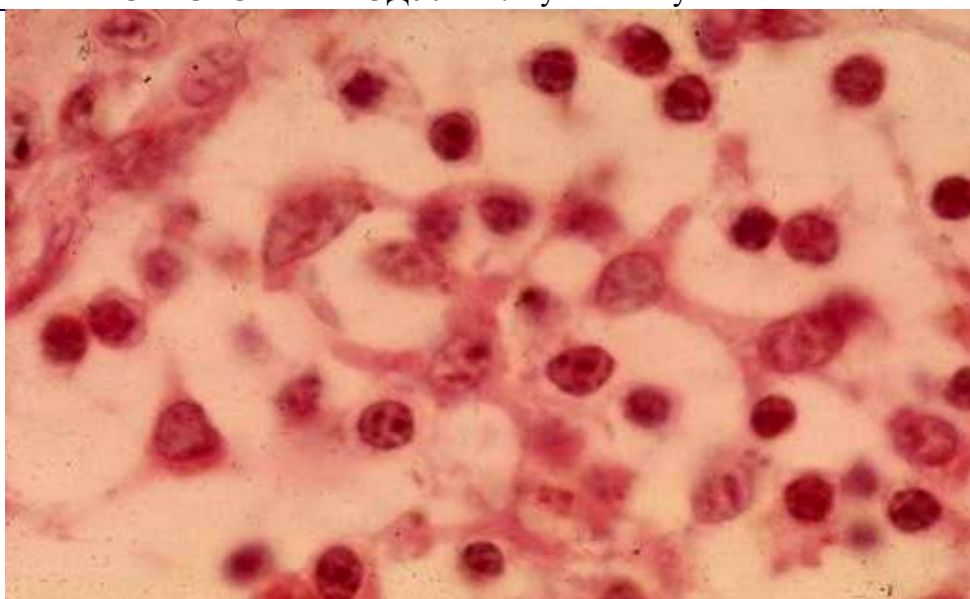

**ЗМІСТОВИЙ МОДУЛЬ 2. Ретикулярна тканина лімфатичного вузла.**



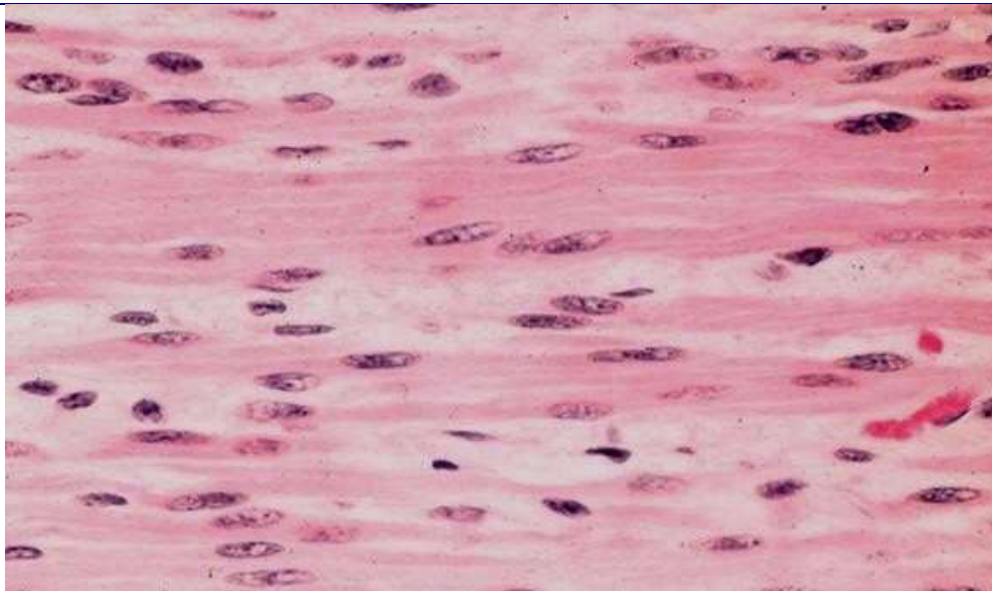

**ЗМІСТОВИЙ МОДУЛЬ 2. Волокнистий хрящ.**



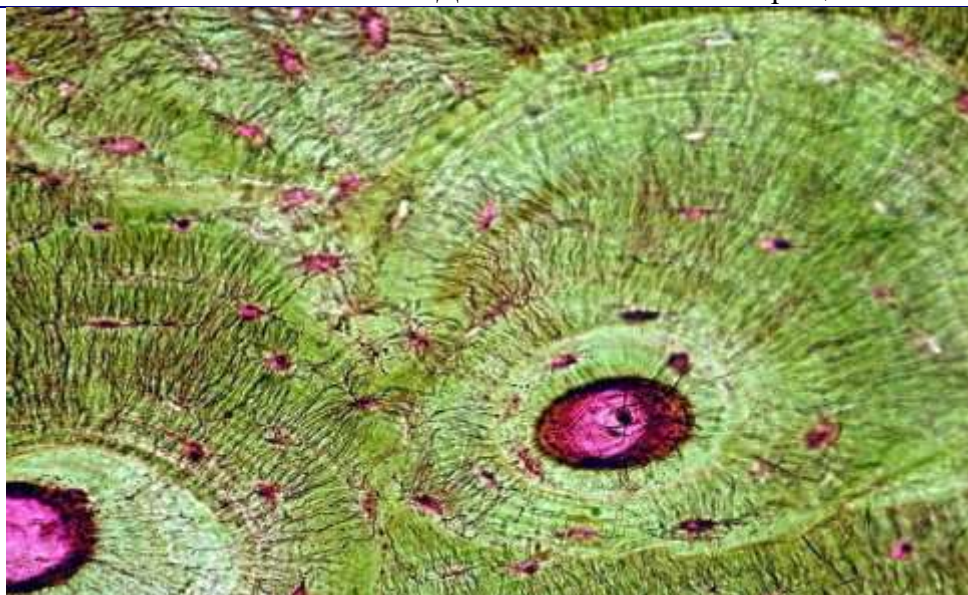

**ЗМІСТОВИЙ МОДУЛЬ 2. Остеони.**



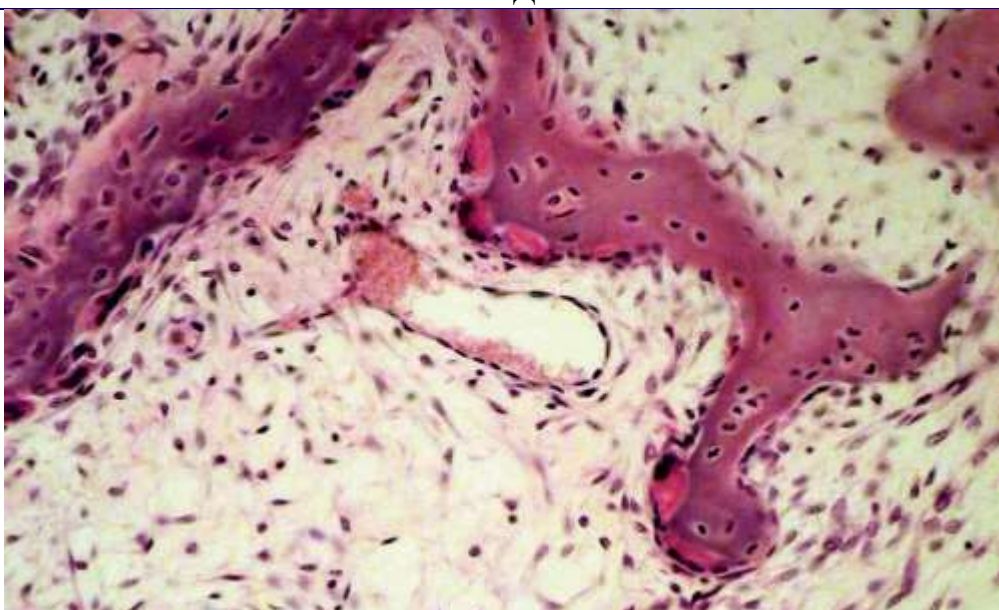

**ЗМІСТОВИЙ МОДУЛЬ 2. Прямий остеогенез.**



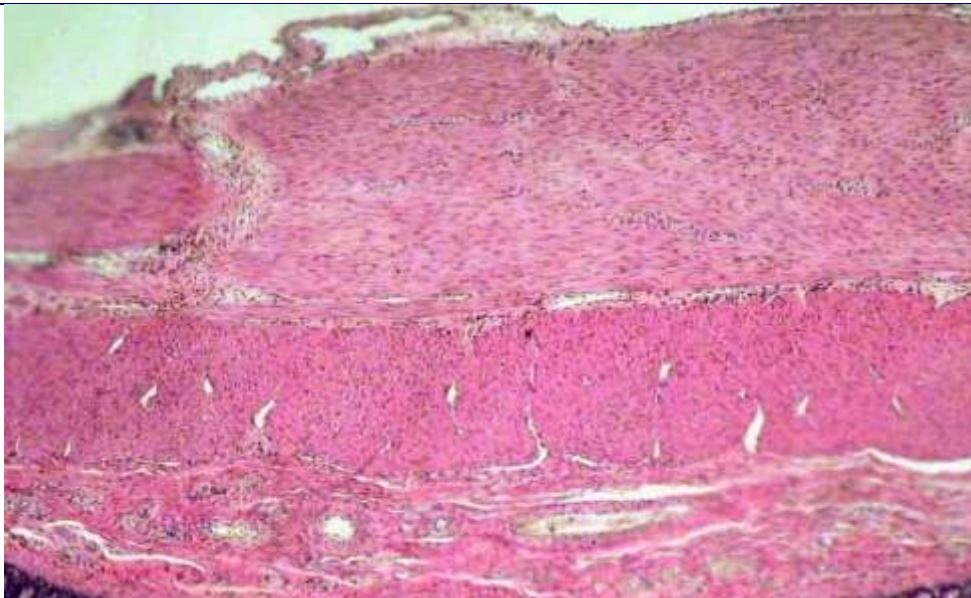

**ЗМІСТОВИЙ МОДУЛЬ 2. Гладка м'язова тканина.**



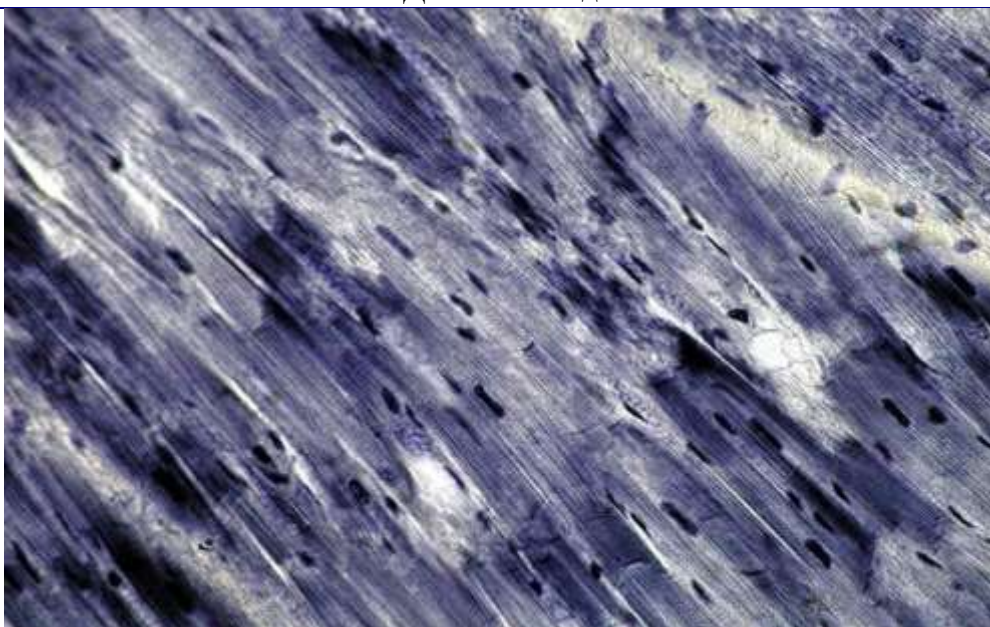

**ЗМІСТОВИЙ МОДУЛЬ 2. Міокард.**



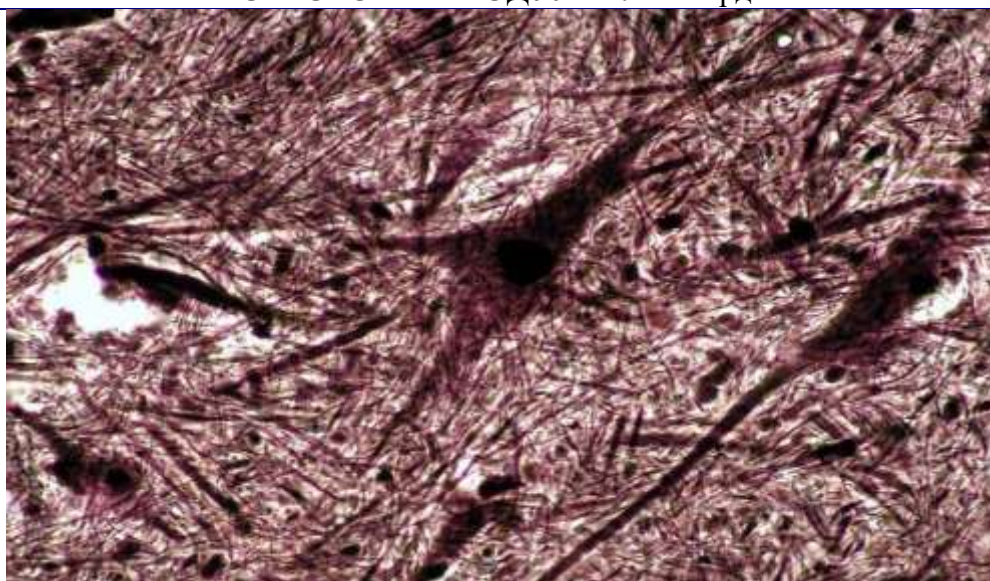

**ЗМІСТОВИЙ МОДУЛЬ 2. Нейрофібрили.**



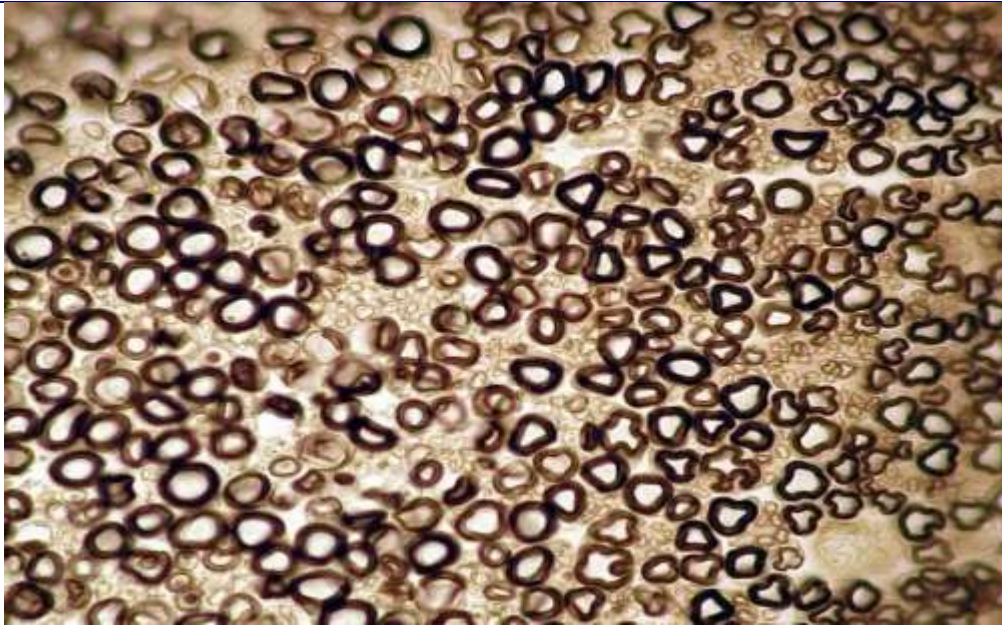

**ЗМІСТОВИЙ МОДУЛЬ 2.** Поперечний зріз нервових волокон.



**ЗМІСТОВИЙ МОДУЛЬ 2.** Тільце Фатер-Пачіні.



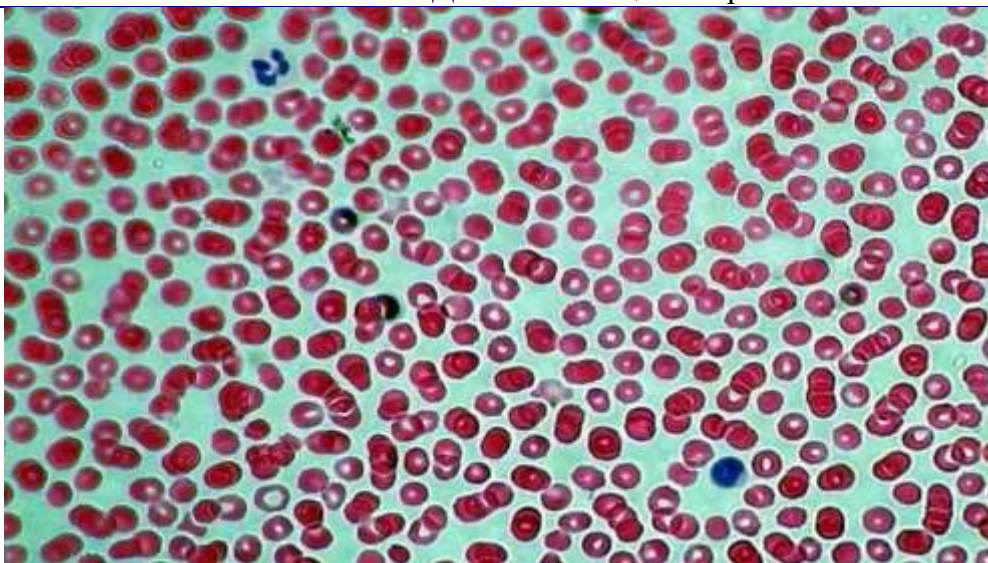

**ЗМІСТОВИЙ МОДУЛЬ 2.** Кров людини.



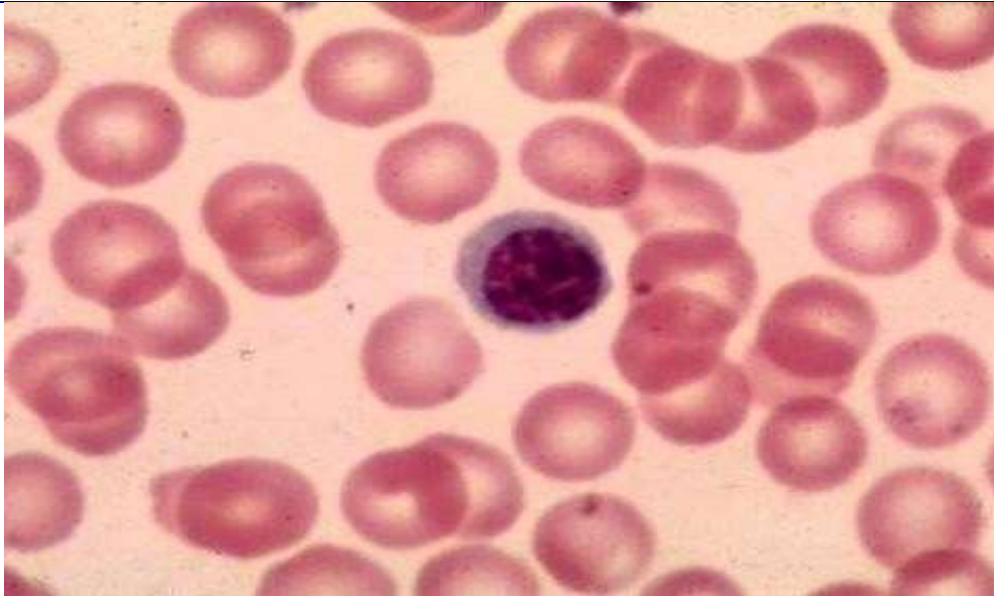

**ЗМІСТОВИЙ МОДУЛЬ 2.** Еритроцити і лімфоцити крові людини.



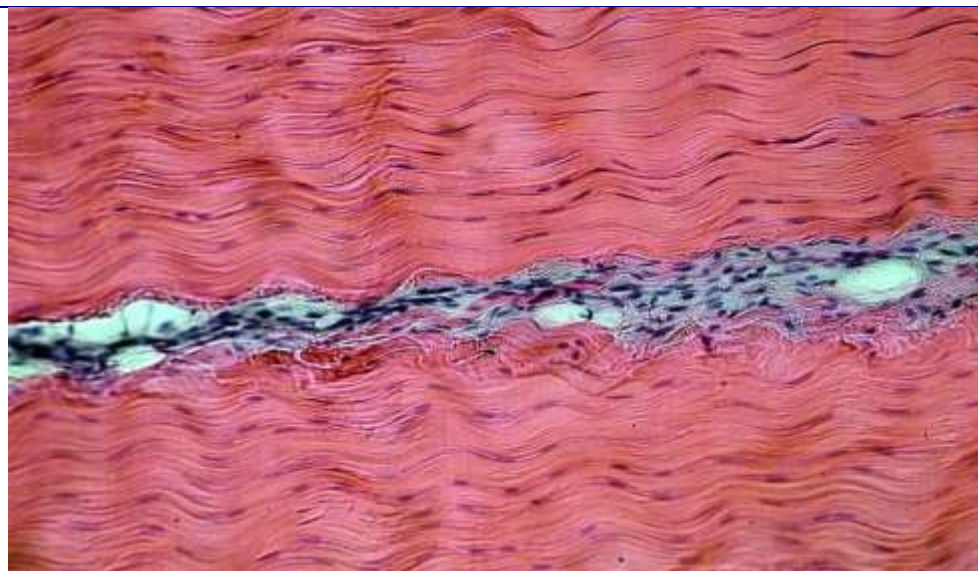

**ЗМІСТОВИЙ МОДУЛЬ 2.** Щільна оформлена сполучна тканина.



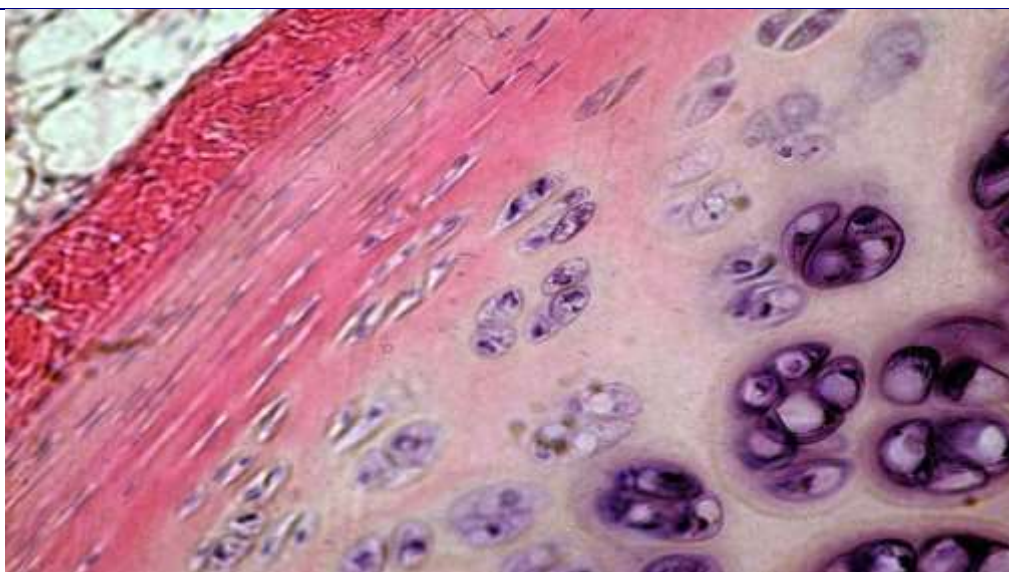

**ЗМІСТОВИЙ МОДУЛЬ 2.** Гіаліновий хрящ.



**ЗМІСТОВИЙ МОДУЛЬ 2. Еластичний хрящ.**



**ЗМІСТОВИЙ МОДУЛЬ 2. Пластинчаста кісткова тканина.**



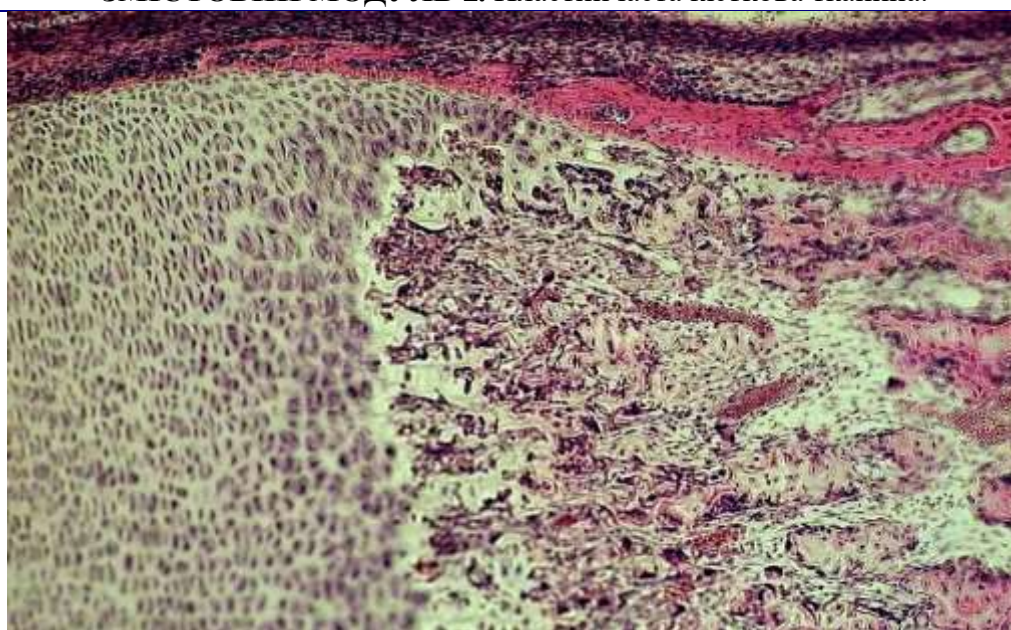

**ЗМІСТОВИЙ МОДУЛЬ 2. Непрямий остеогенез.**



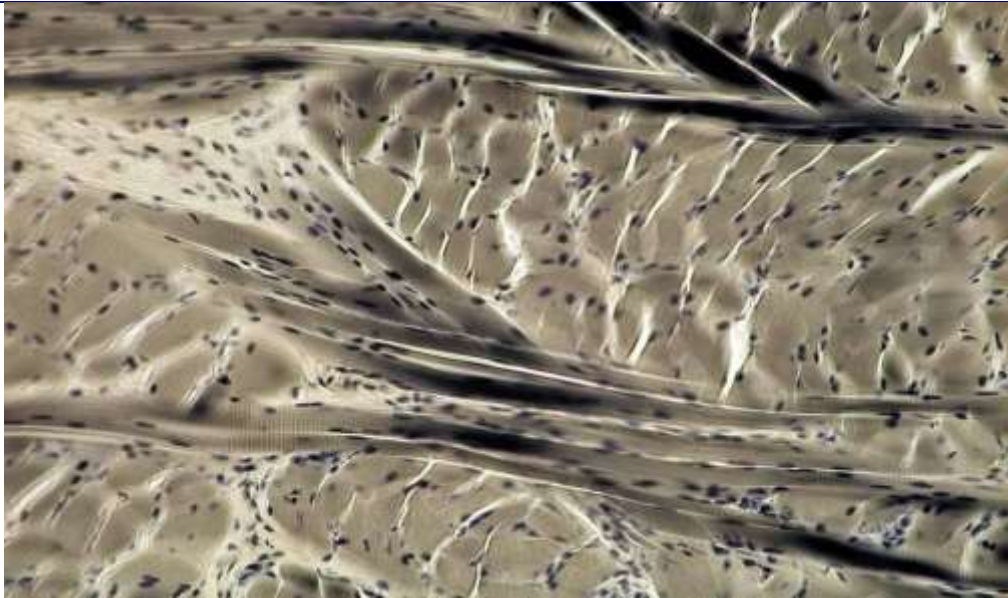

**ЗМІСТОВИЙ МОДУЛЬ 2.** Посмугована мязова тканина.



**ЗМІСТОВИЙ МОДУЛЬ 2.** Посмугованість мязових волокон.



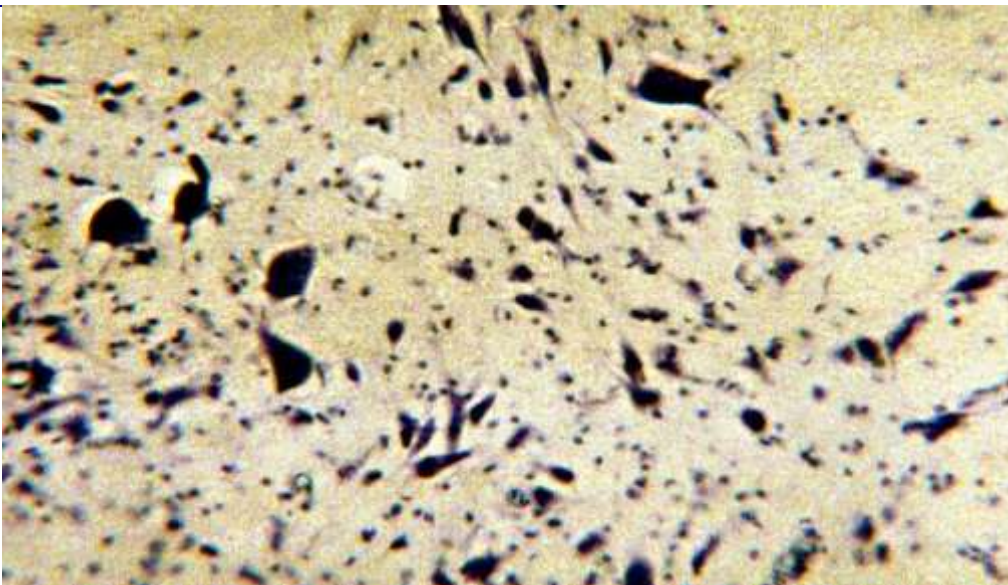

**ЗМІСТОВИЙ МОДУЛЬ 2.** Тигроїд в нейроцитах.



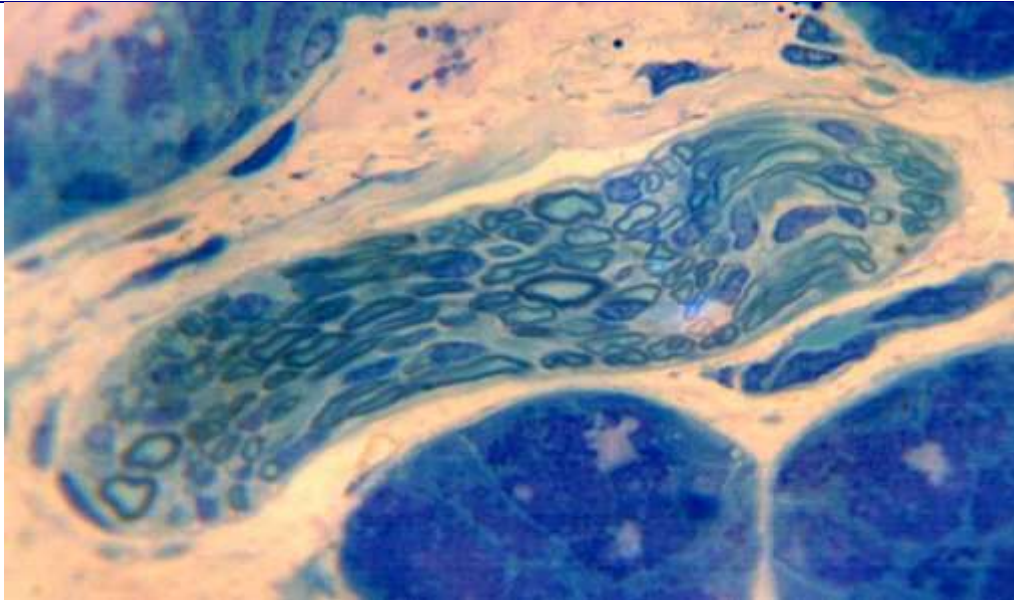

**ЗМІСТОВИЙ МОДУЛЬ 2.** Мієлінові та безмієлінові нервові волокна.



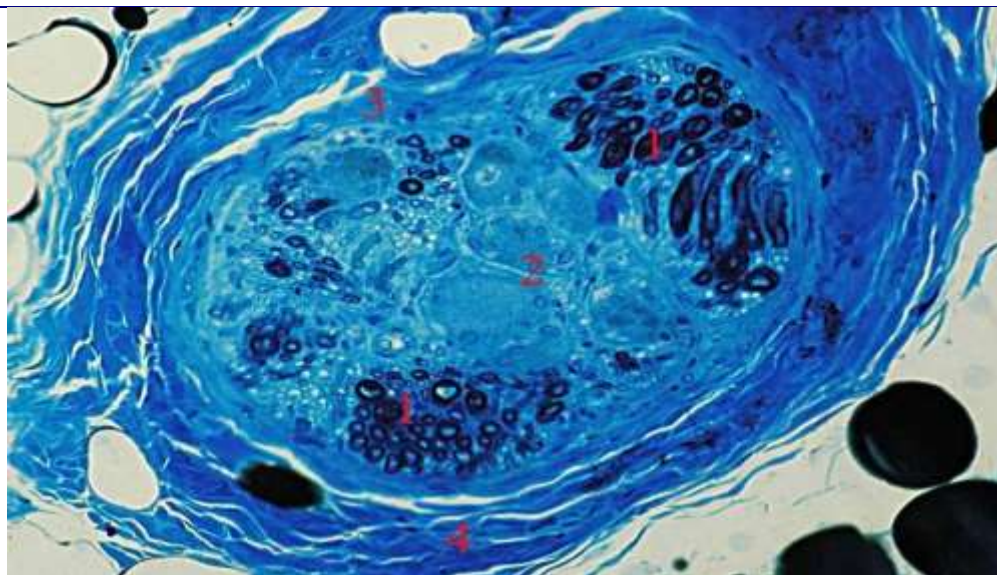

**ЗМІСТОВИЙ МОДУЛЬ 2.** Периферичний нервовий ганглії.



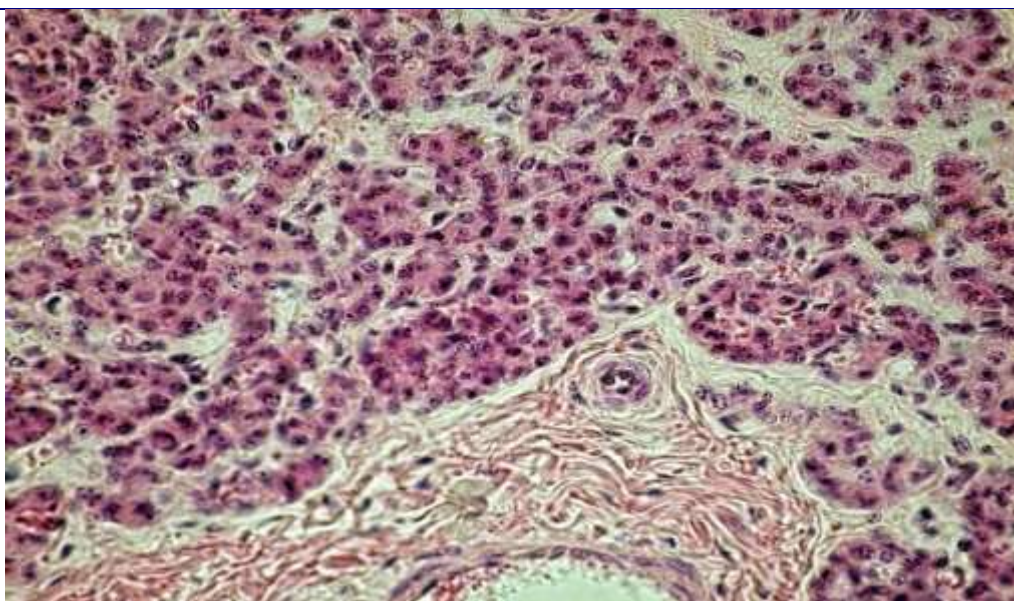

**ЗМІСТОВИЙ МОДУЛЬ 3.** Паращитовидна железа.



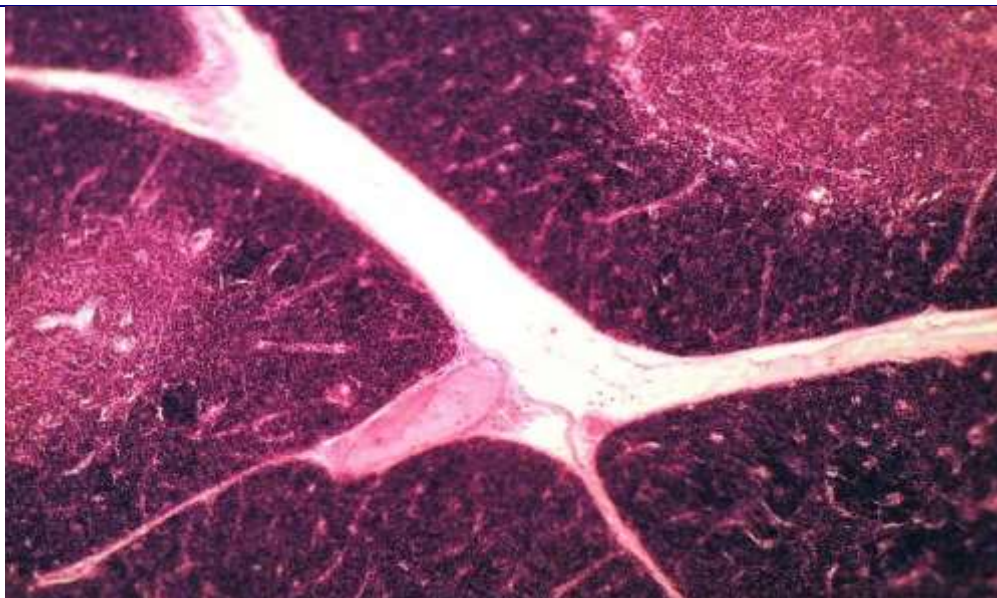

**ЗМІСТОВИЙ МОДУЛЬ 3. Тимус.**



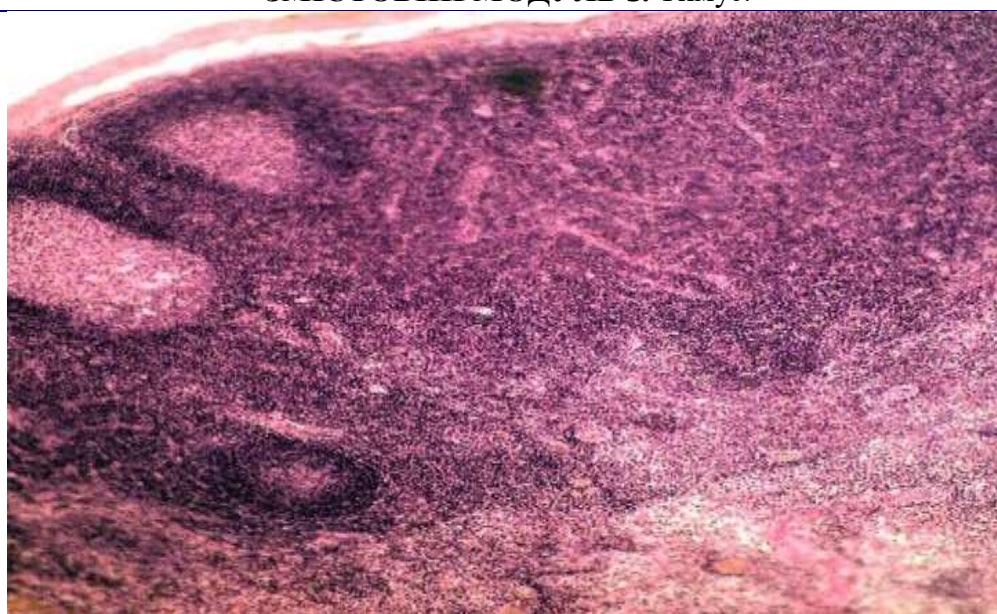

**ЗМІСТОВИЙ МОДУЛЬ 3. Лімфатичний вузол**



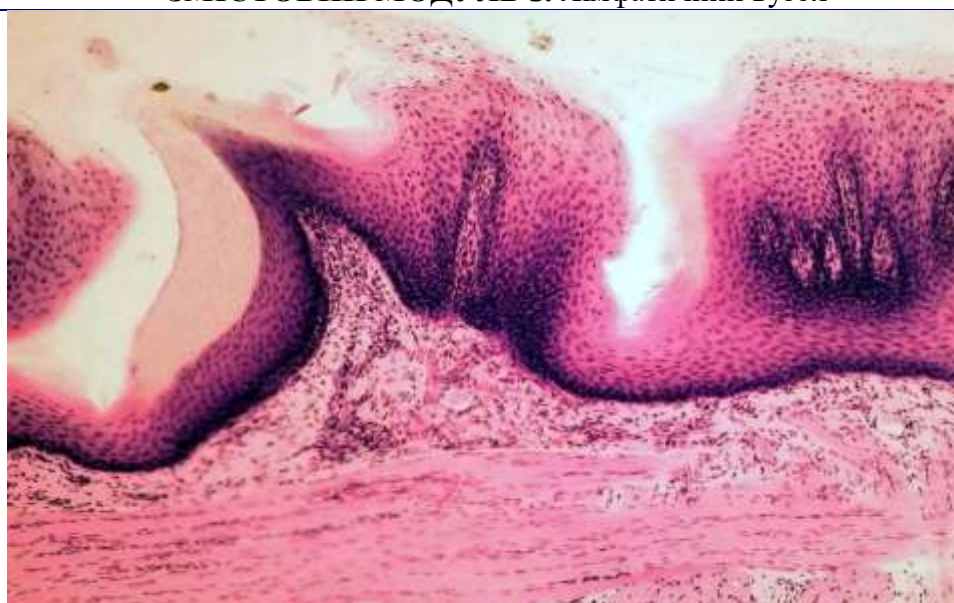

**ЗМІСТОВИЙ МОДУЛЬ 4. Ниткоподібні сосочки язика.**



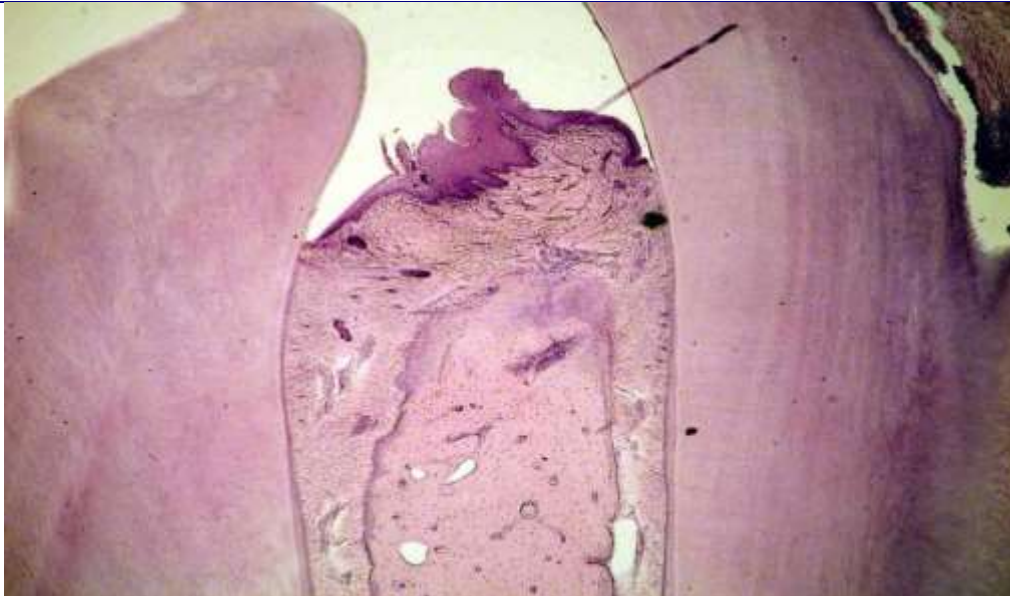

**ЗМІСТОВИЙ МОДУЛЬ 4.** Зріз зуба.



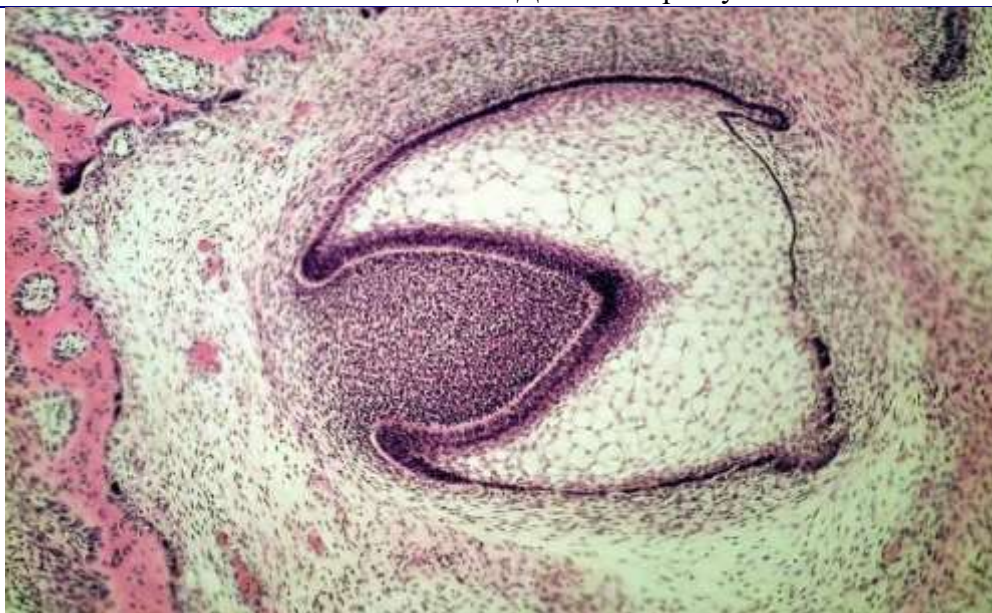

**ЗМІСТОВИЙ МОДУЛЬ 4.** Утворення зубних зачатків.



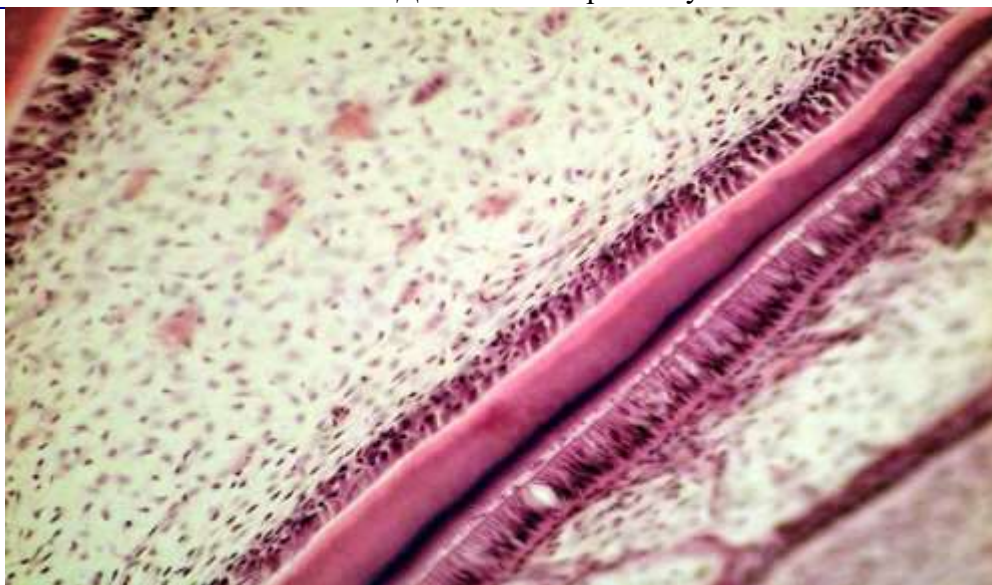

**ЗМІСТОВИЙ МОДУЛЬ 4.** Утворення дентину та емалі.



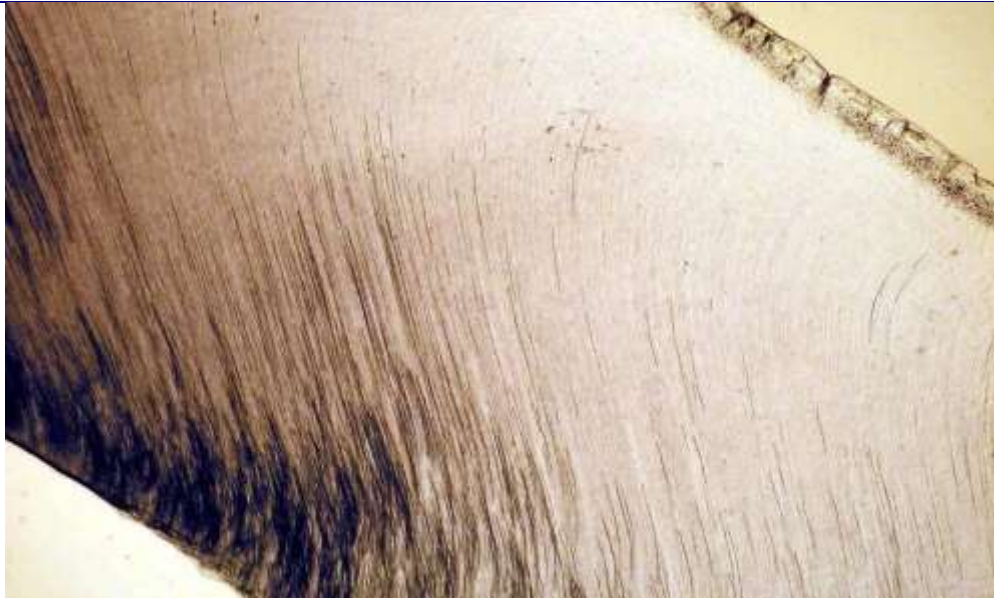

**ЗМІСТОВИЙ МОДУЛЬ 4. Дентинні каналці.**



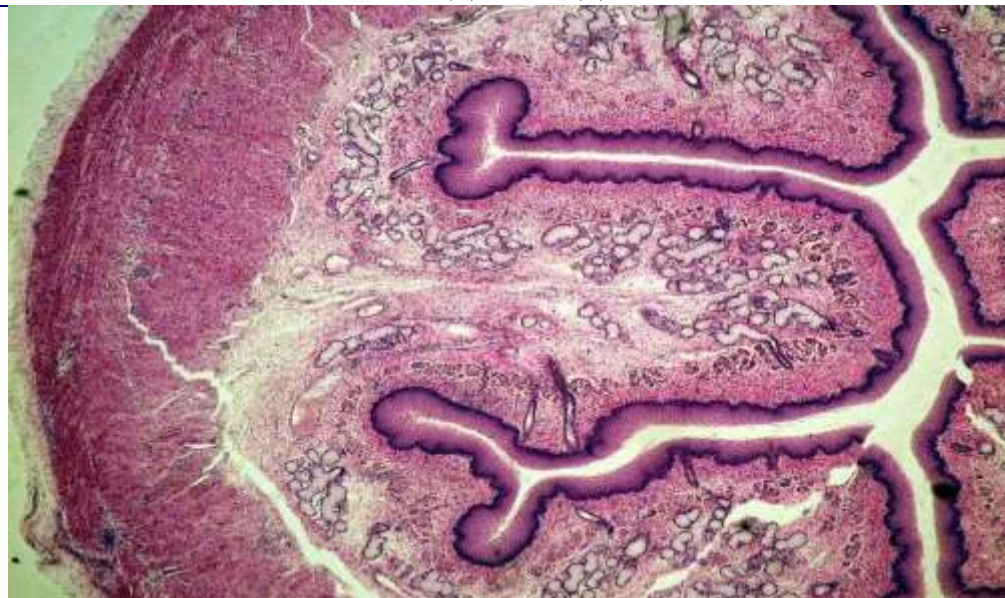

**ЗМІСТОВИЙ МОДУЛЬ 4. Стравохід.**



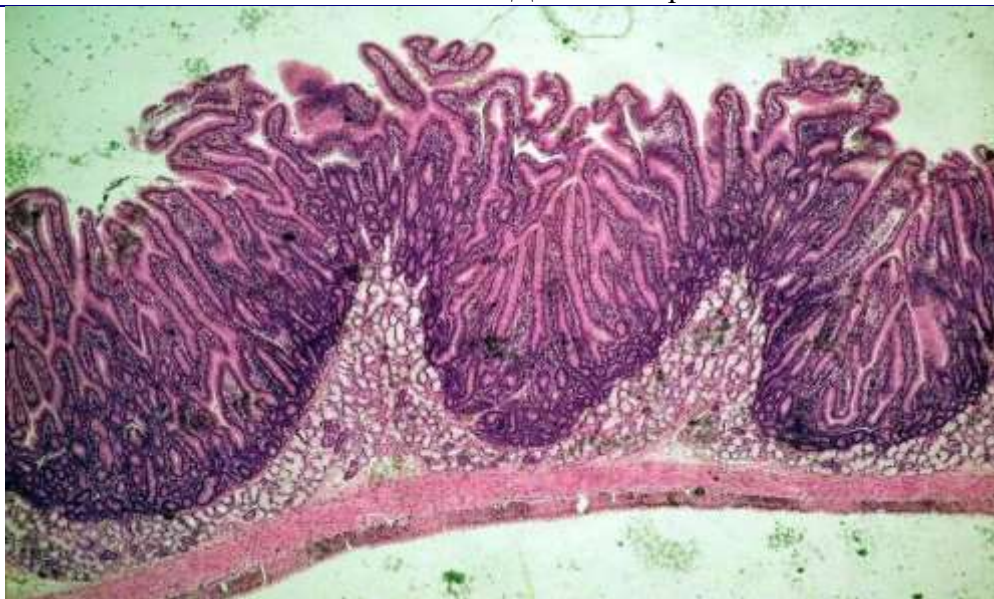

**ЗМІСТОВИЙ МОДУЛЬ 4. Дванадцятипала кишка.**



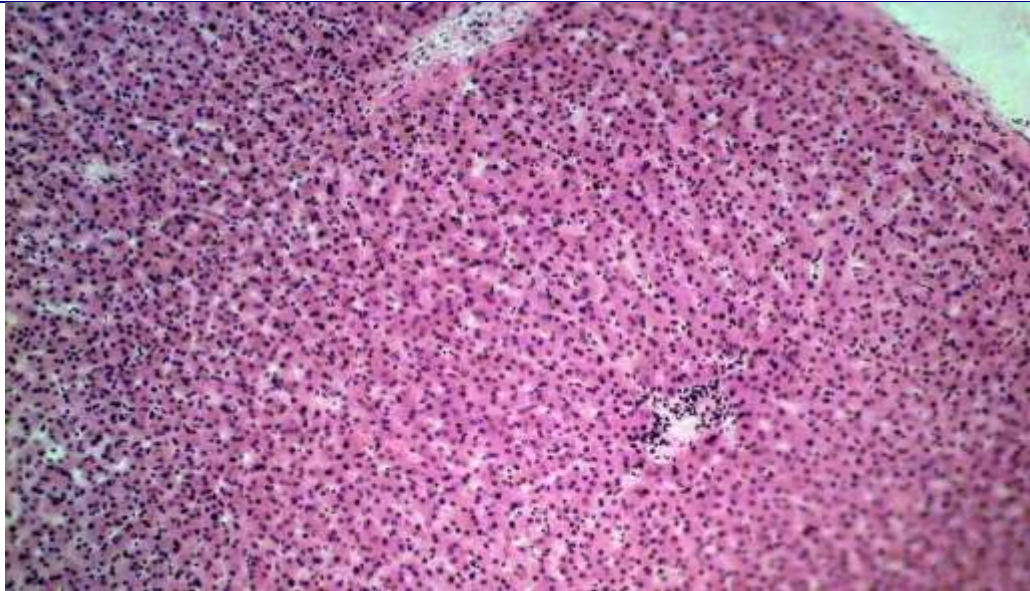

**ЗМІСТОВИЙ МОДУЛЬ 4. Печінка людини.**



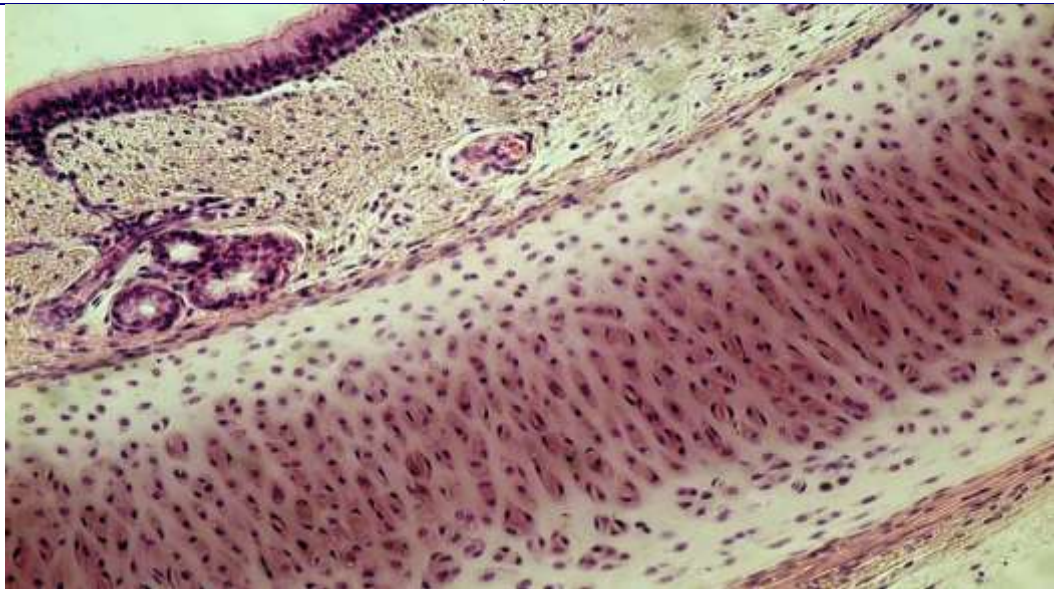

**ЗМІСТОВИЙ МОДУЛЬ 4. Трахея**



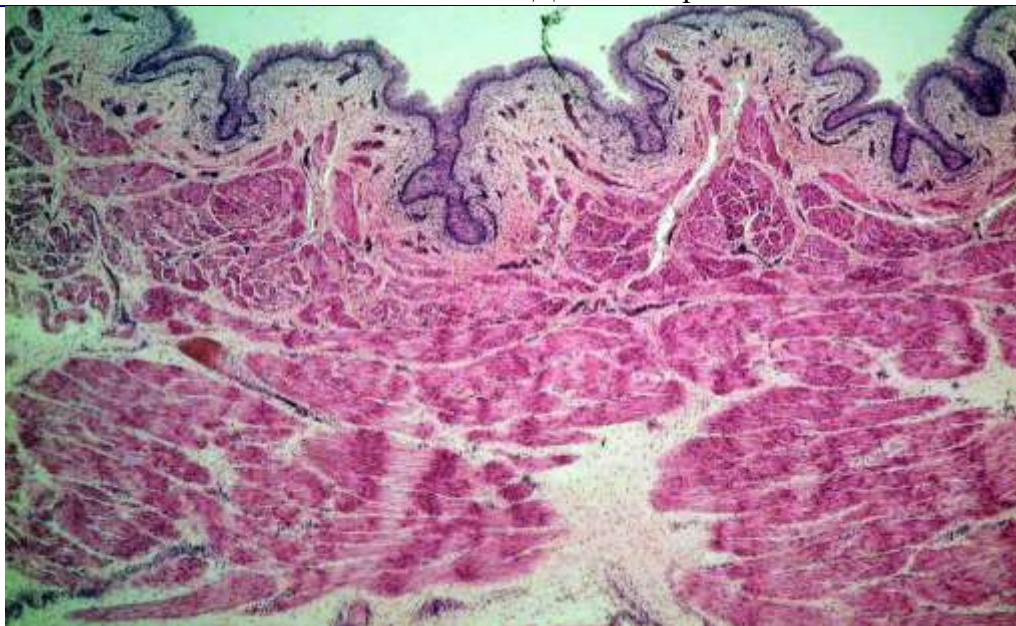

**ЗМІСТОВИЙ МОДУЛЬ 4. Сечовий міхур.**



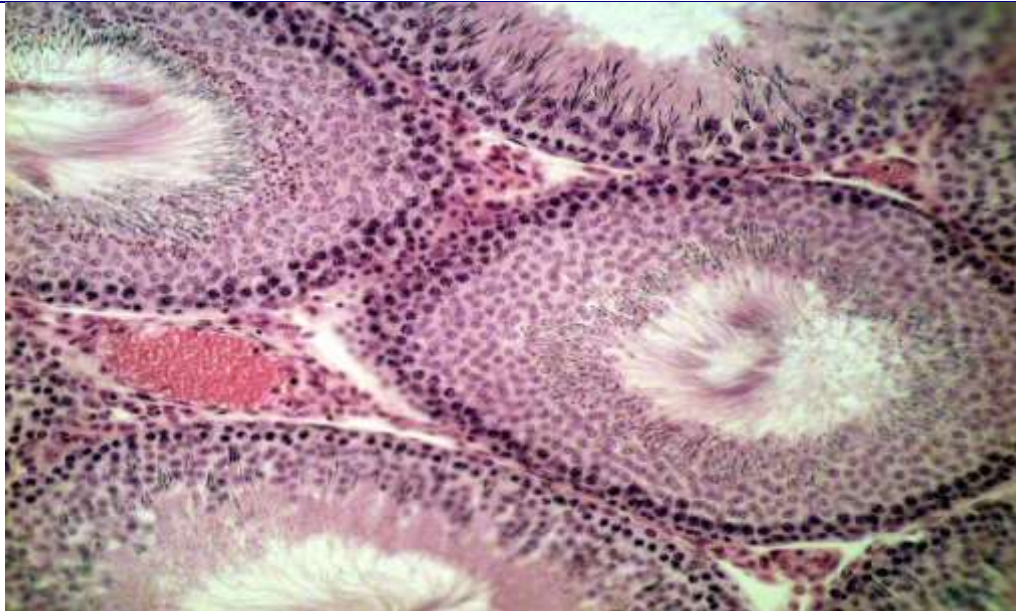

**ЗМІСТОВИЙ МОДУЛЬ 4.. Канальці сім'яника.**



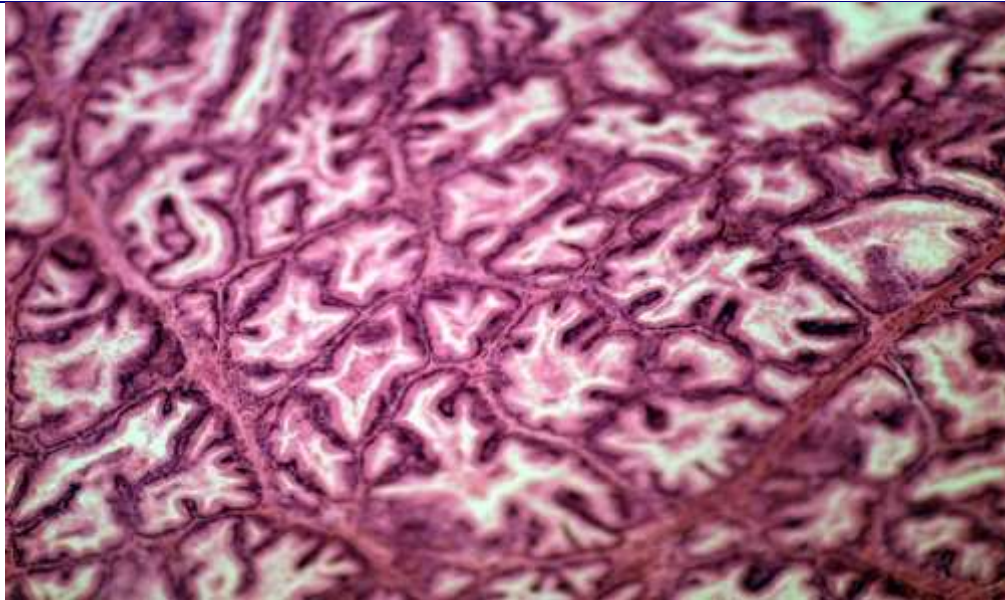

**ЗМІСТОВИЙ МОДУЛЬ 4. Передміхурова залоза..**



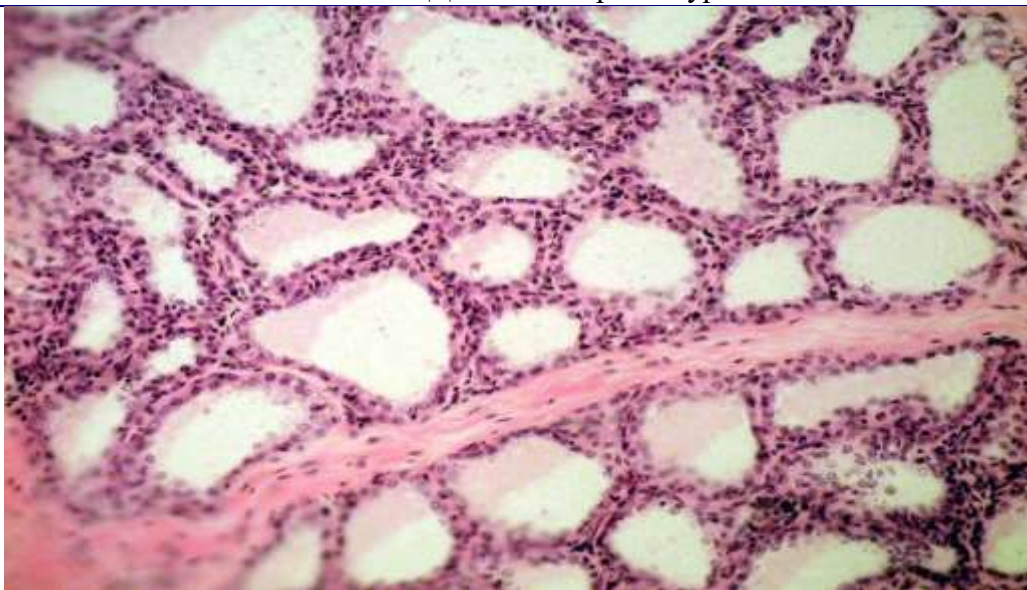

**ЗМІСТОВИЙ МОДУЛЬ 4. Молочна залоза.**



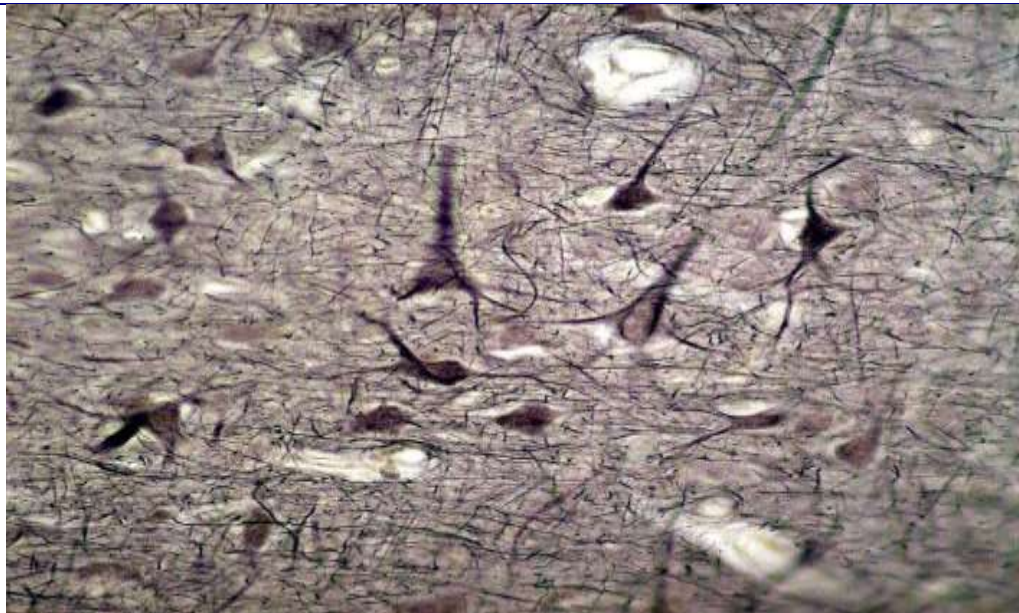

**ЗМІСТОВИЙ МОДУЛЬ 3.** Кора головного мозку.



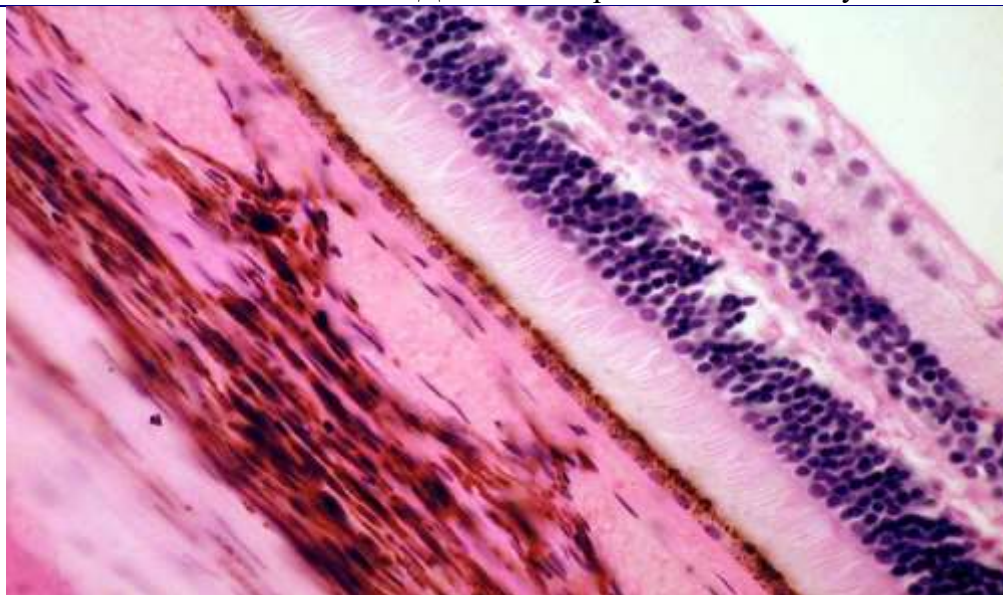

**ЗМІСТОВИЙ МОДУЛЬ 3.** Задня стінка ока.



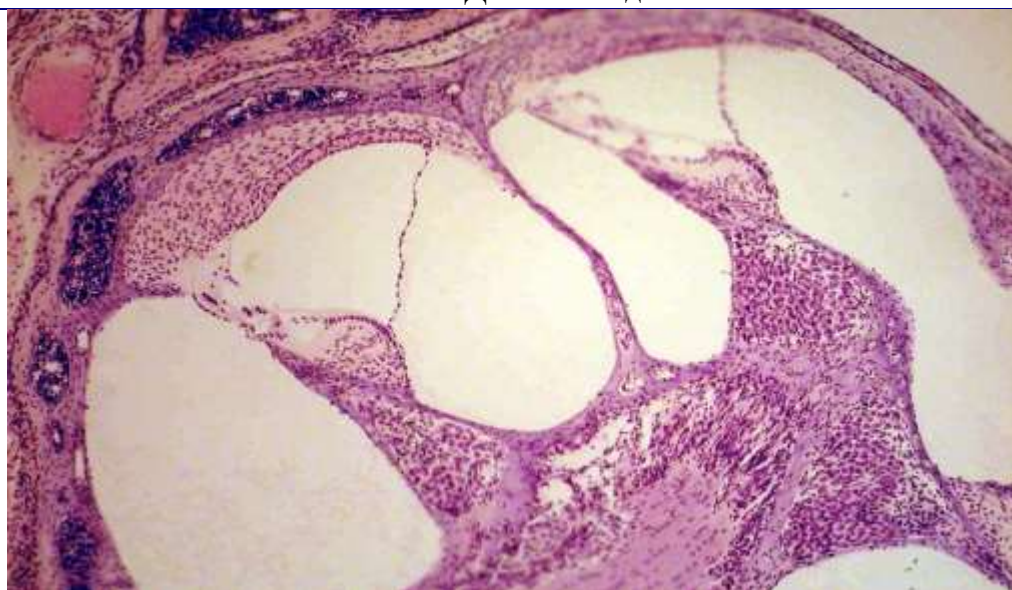

**ЗМІСТОВИЙ МОДУЛЬ 3.** Спіральний орган.



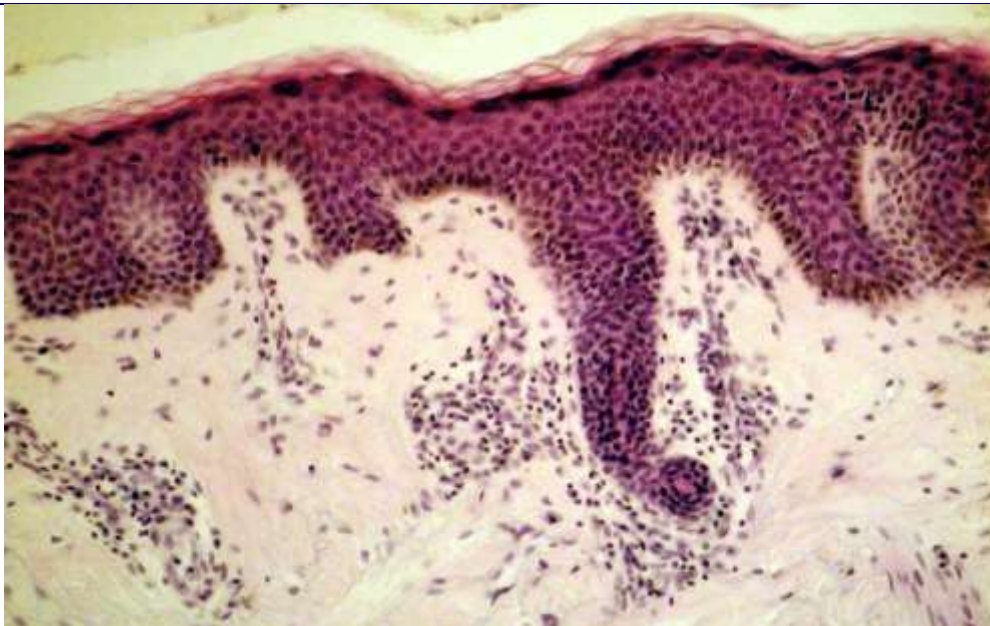

**ЗМІСТОВИЙ МОДУЛЬ 3. Шкіра пальця людини.**



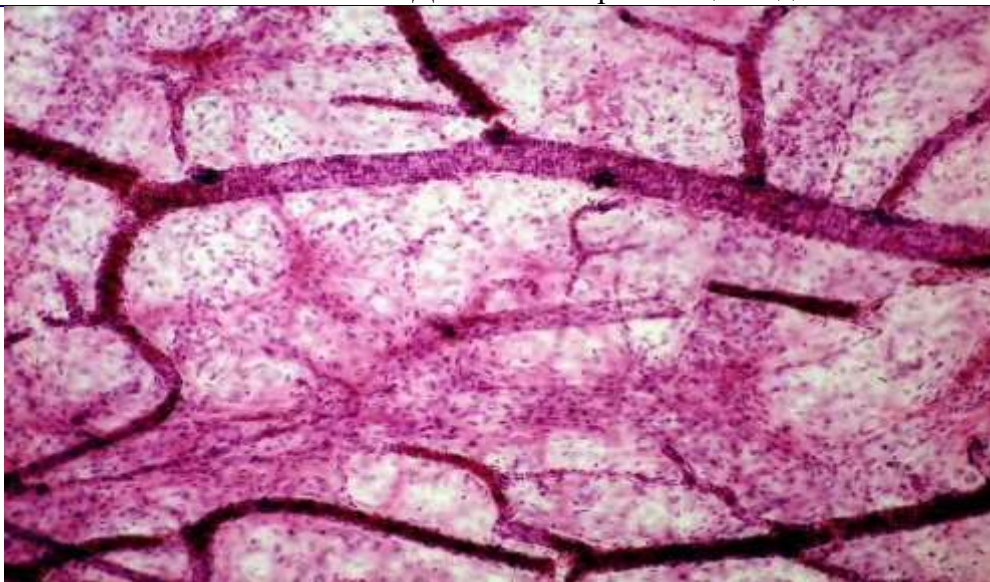

**ЗМІСТОВИЙ МОДУЛЬ 3. Мікроциркуляторне русло.**



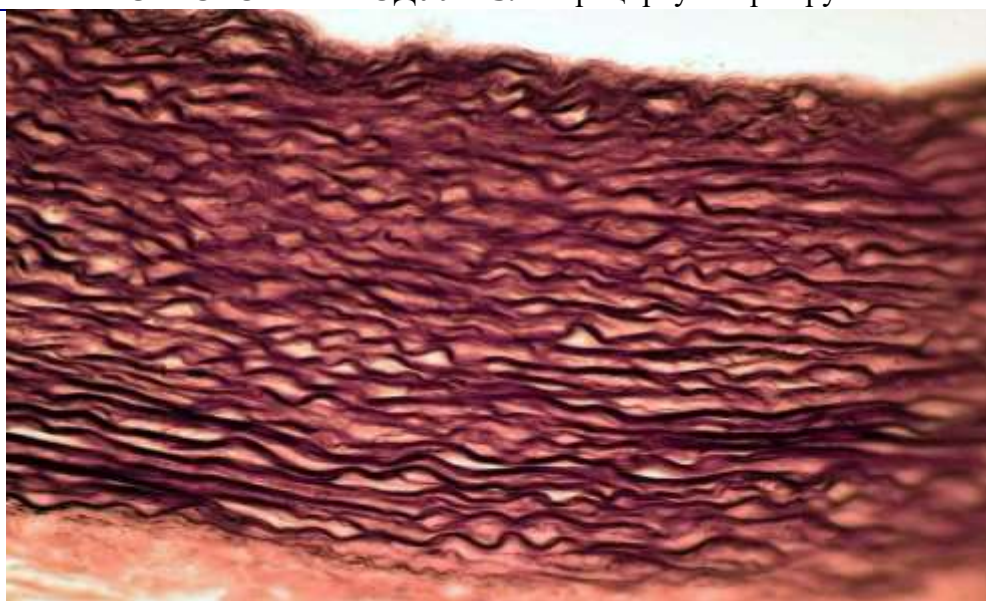

**ЗМІСТОВИЙ МОДУЛЬ 3. Артерія еластичного типу (аорта).**



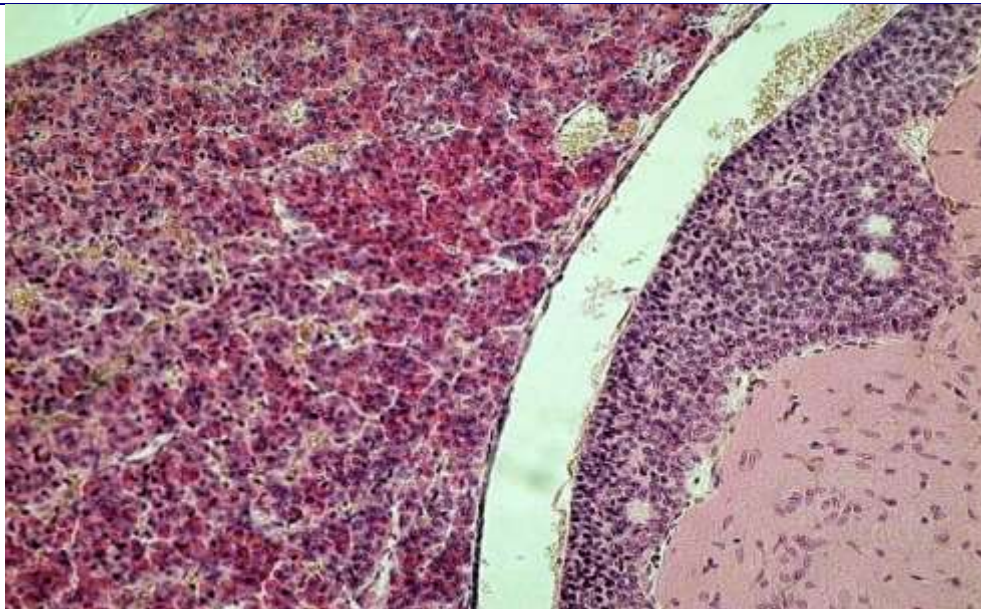

**ЗМІСТОВИЙ МОДУЛЬ 3. Гіпофіз.**



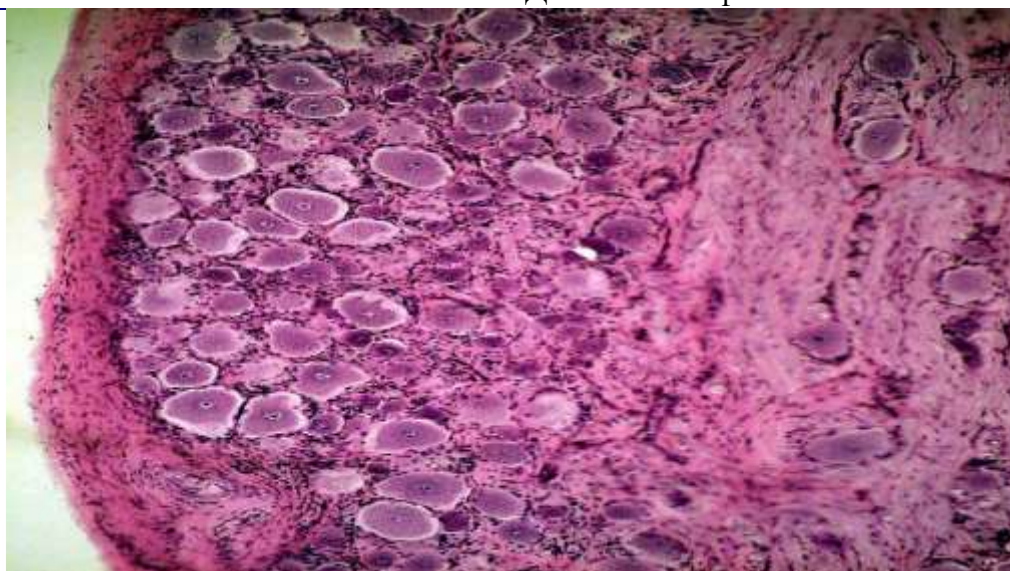

**ЗМІСТОВИЙ МОДУЛЬ 3. Спинномозковий вузол.**



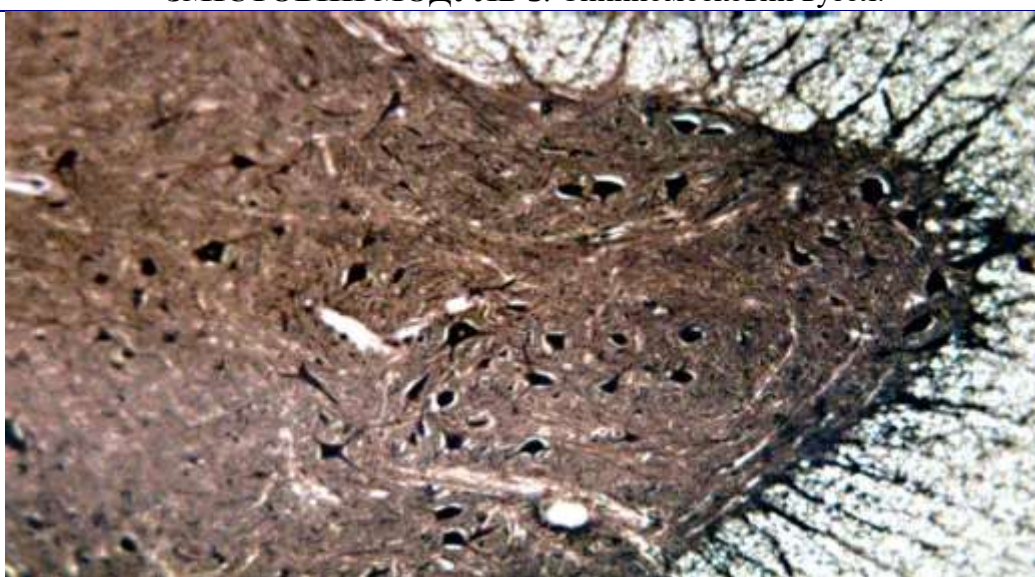

**ЗМІСТОВИЙ МОДУЛЬ 3. Передній ріг спинного мозку.**



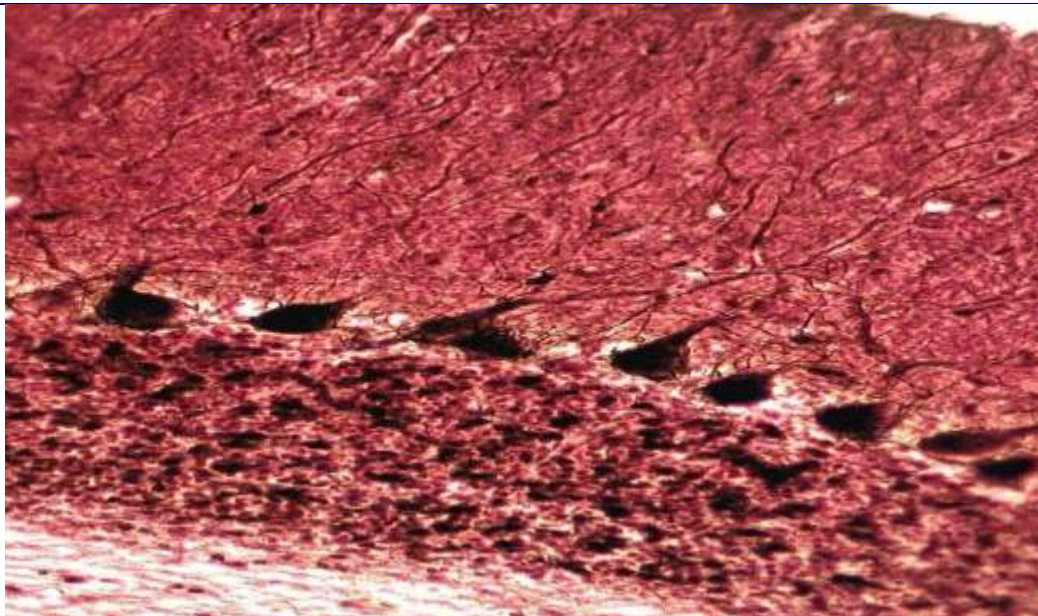

**ЗМІСТОВИЙ МОДУЛЬ 3. Кора мозочка.**



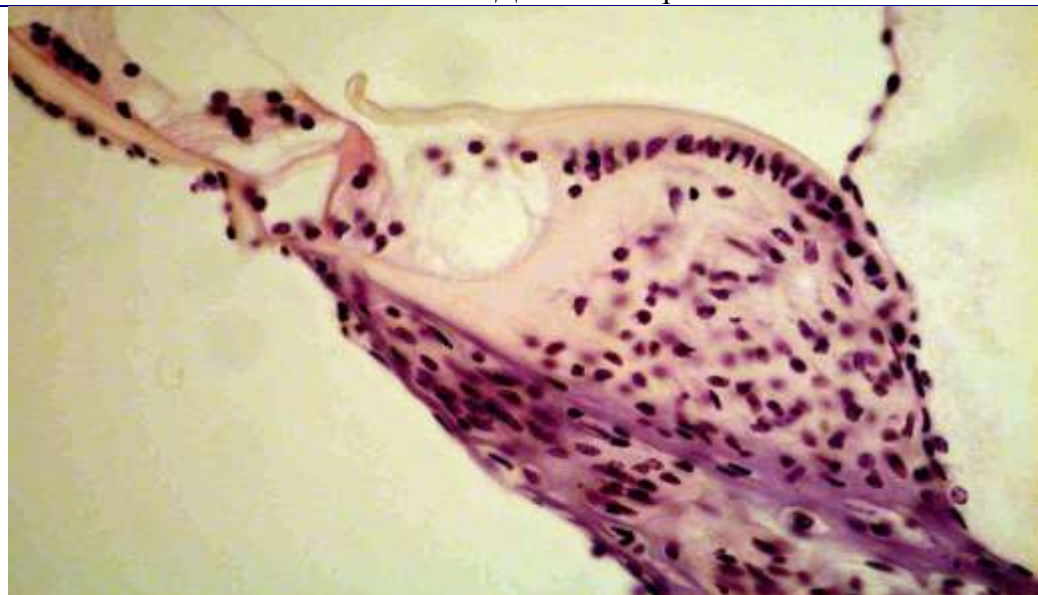

**ЗМІСТОВИЙ МОДУЛЬ 3. Кортіів орган.**



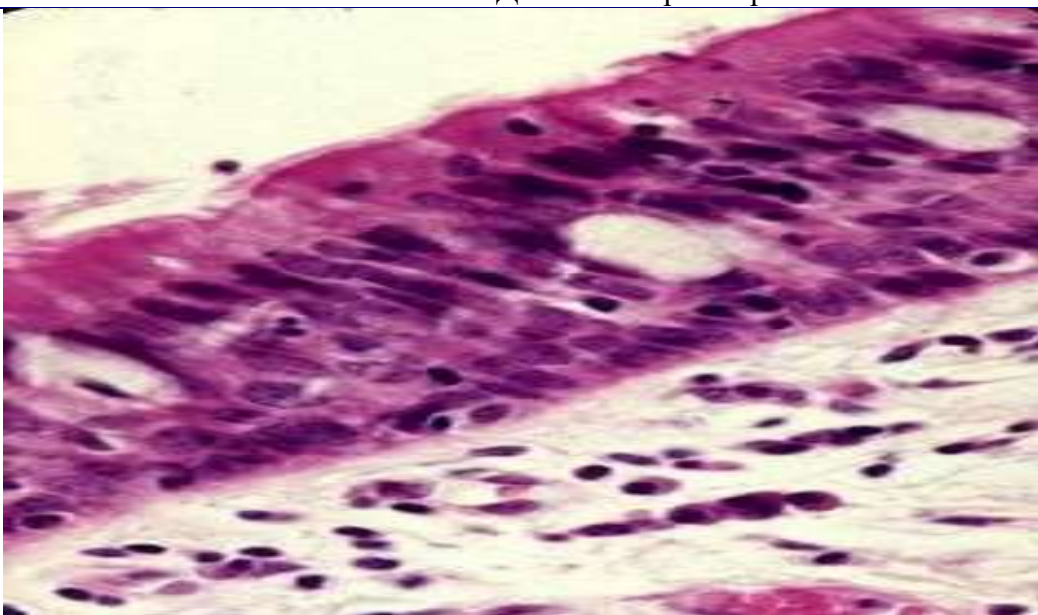

**ЗМІСТОВИЙ МОДУЛЬ 3. Нюховий епітелій.**



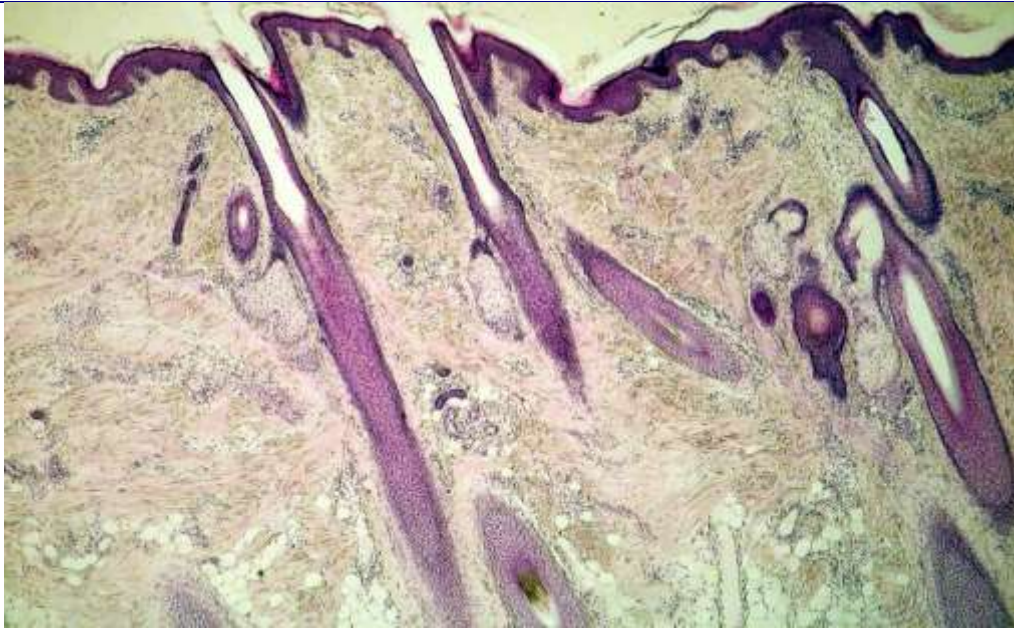

**ЗМІСТОВИЙ МОДУЛЬ 3. Шкіра з волоссям.**



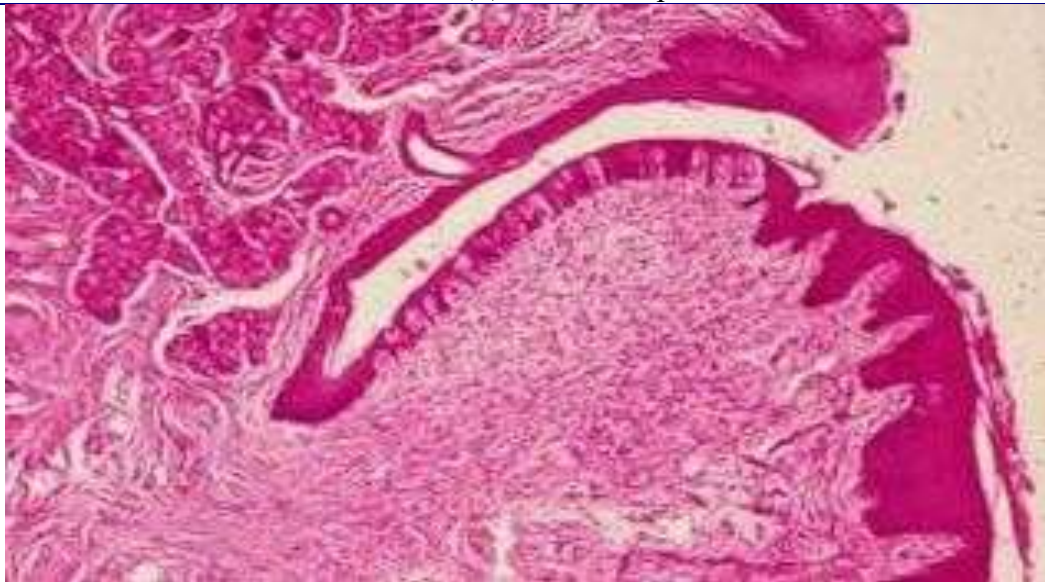

**ЗМІСТОВИЙ МОДУЛЬ 3. Смакові бруньки.**



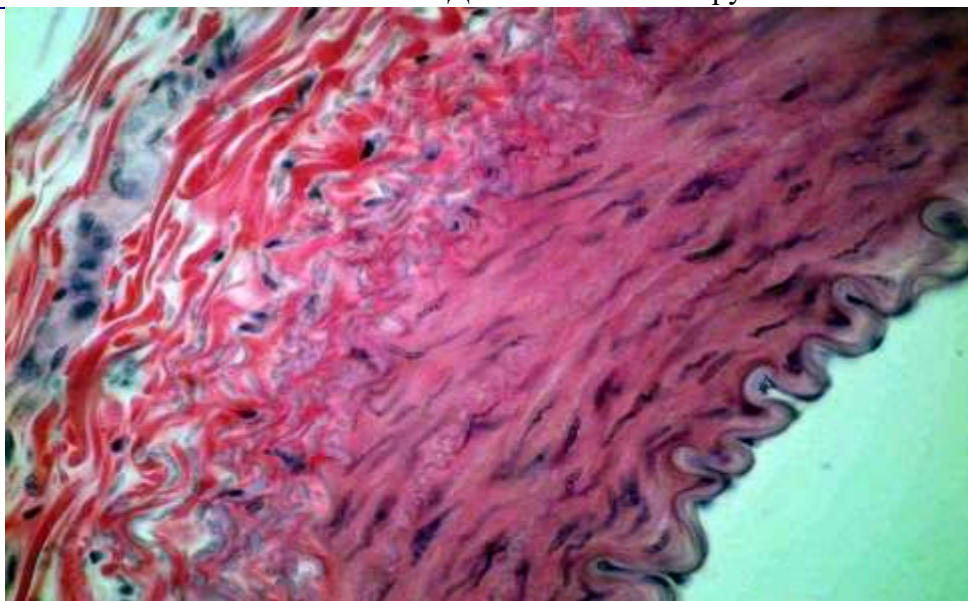

**ЗМІСТОВИЙ МОДУЛЬ 3. Артерія мязового типу.**



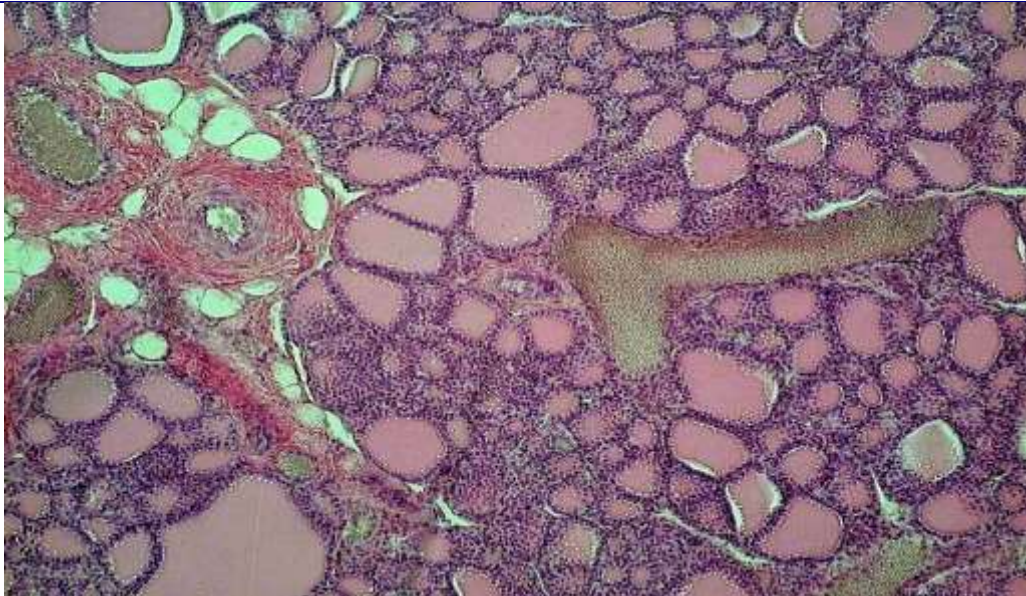

**ЗМІСТОВИЙ МОДУЛЬ 3. Щитоподібна залоза.**



**ЗМІСТОВИЙ МОДУЛЬ 3. Надирники.**



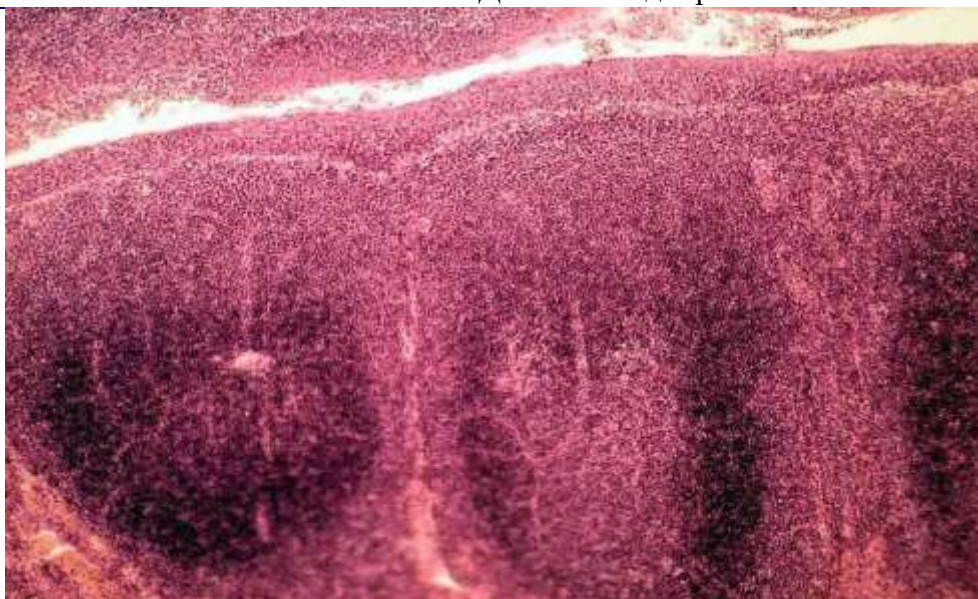

**ЗМІСТОВИЙ МОДУЛЬ 3. Мигдалик.**



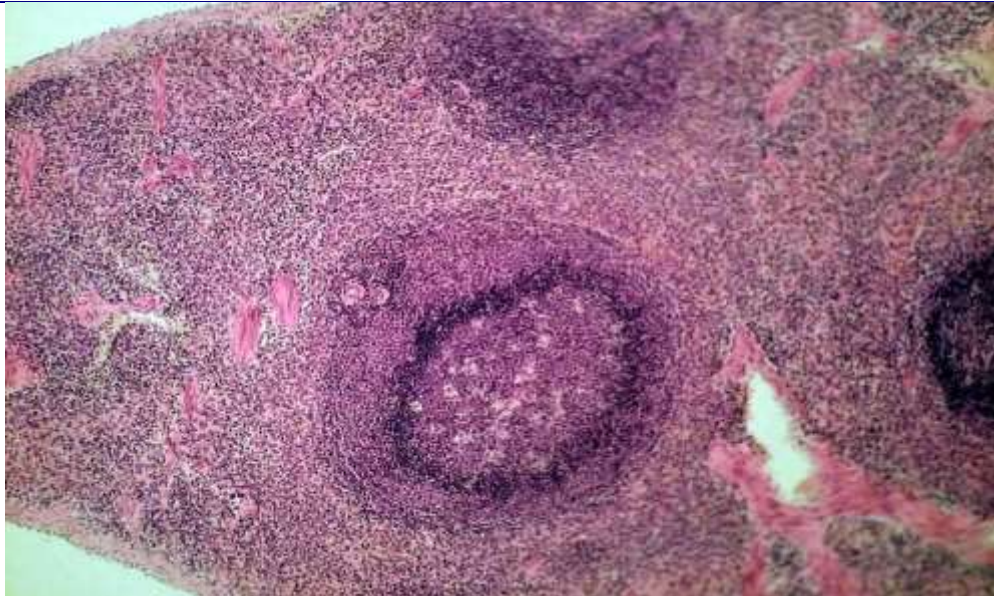

**ЗМІСТОВИЙ МОДУЛЬ 3. Селезінка.**



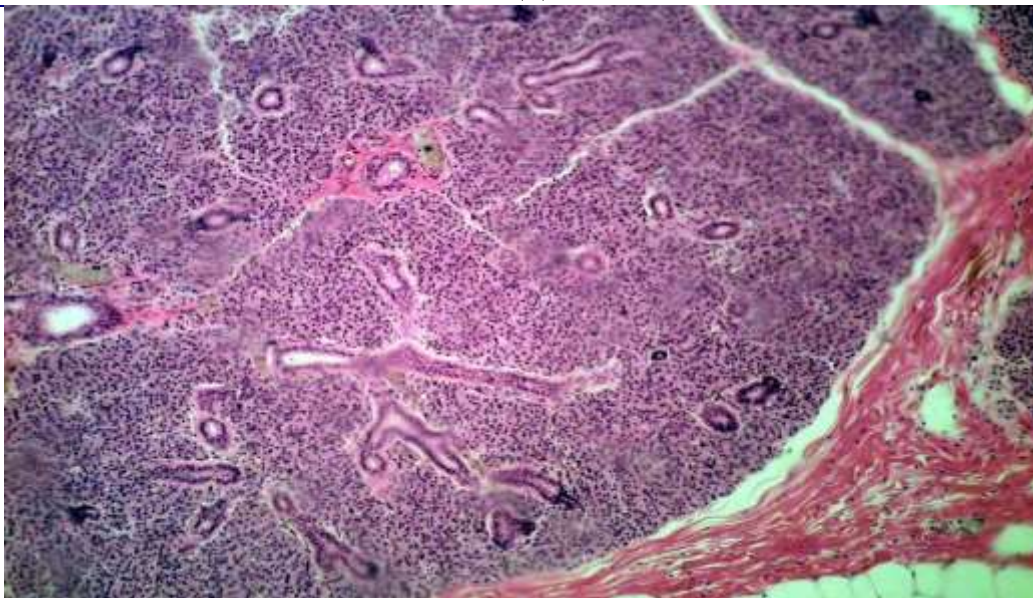

**ЗМІСТОВИЙ МОДУЛЬ 3. Привушна слинна залоза.**



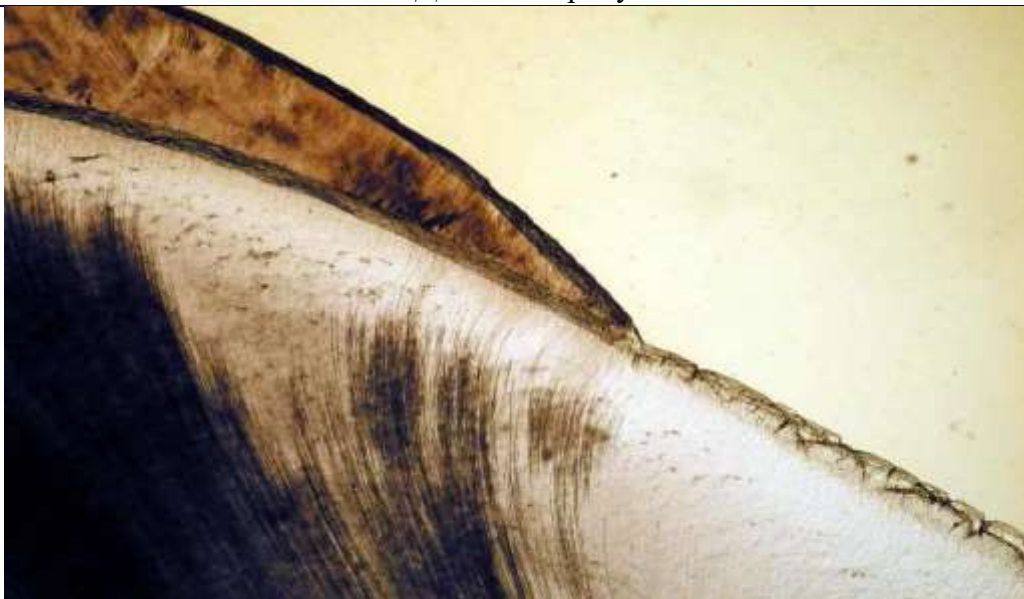

**ЗМІСТОВИЙ МОДУЛЬ 4. Шліф зуба.**



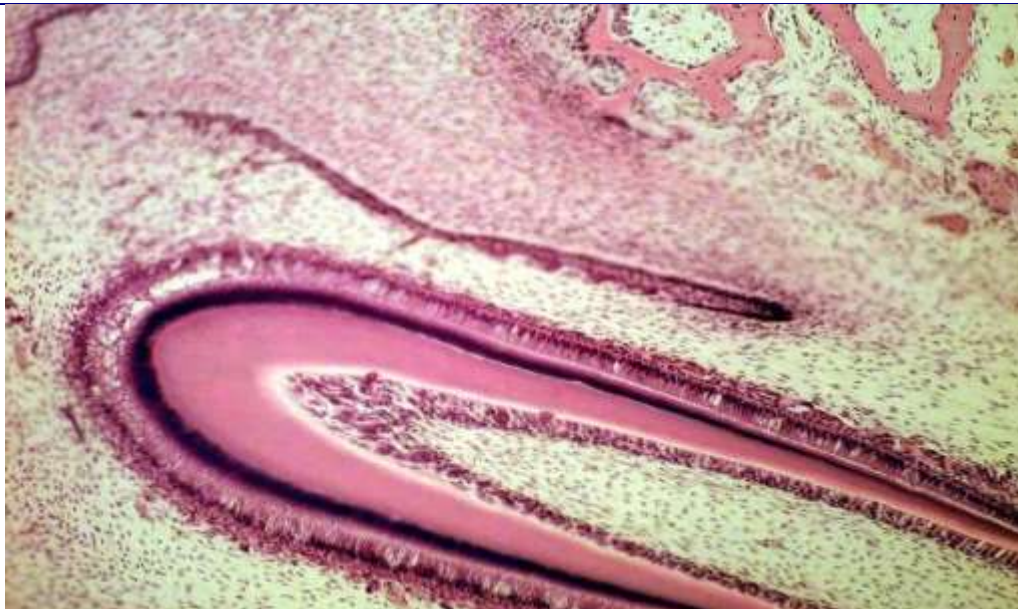

**ЗМІСТОВИЙ МОДУЛЬ 4. Гістогенез дентину і емалі.**



**ЗМІСТОВИЙ МОДУЛЬ 4. Клітинний цемент.**



**ЗМІСТОВИЙ МОДУЛЬ 4. Дентино-емалева межа.**



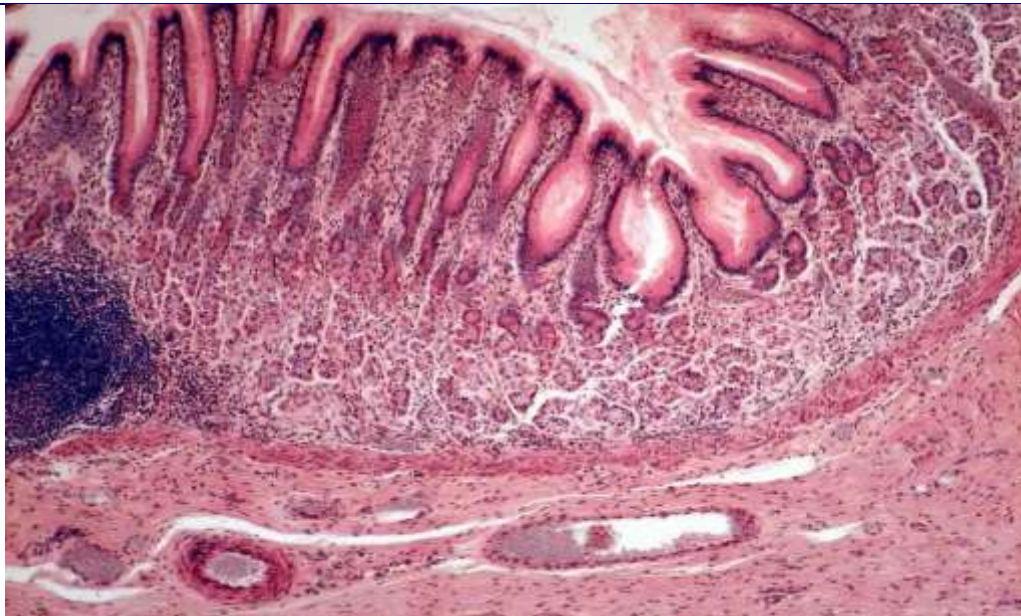

**ЗМІСТОВИЙ МОДУЛЬ 4. Дно шлунка.**



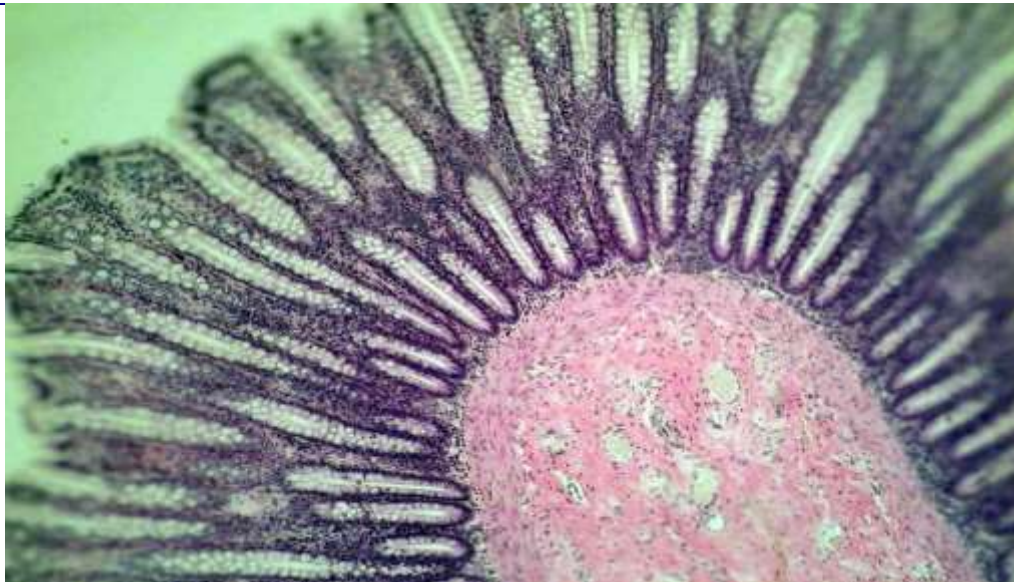

**ЗМІСТОВИЙ МОДУЛЬ 4. Товста кишка.**



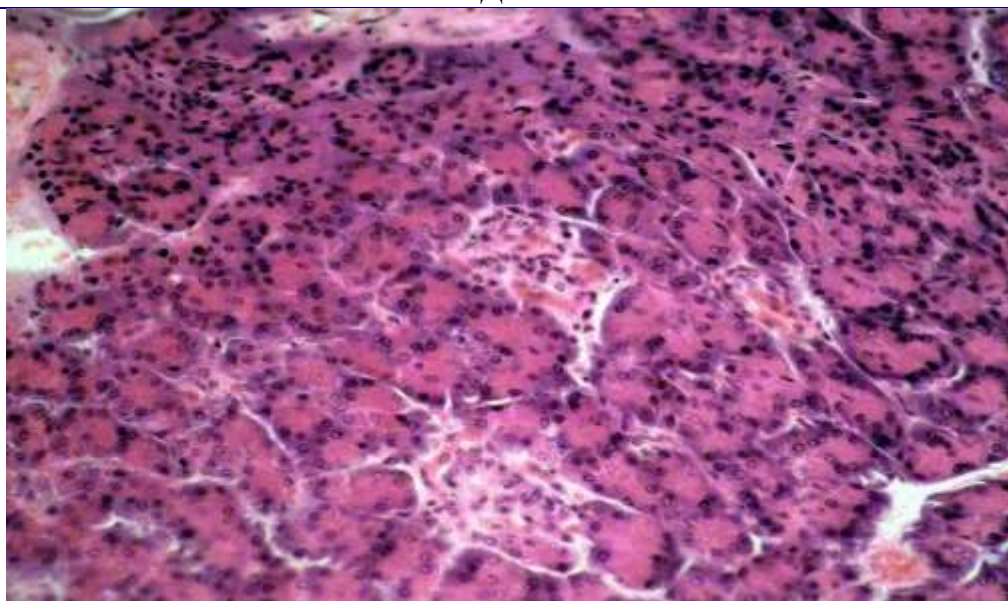

**ЗМІСТОВИЙ МОДУЛЬ 4. Підшлункова залоза.**



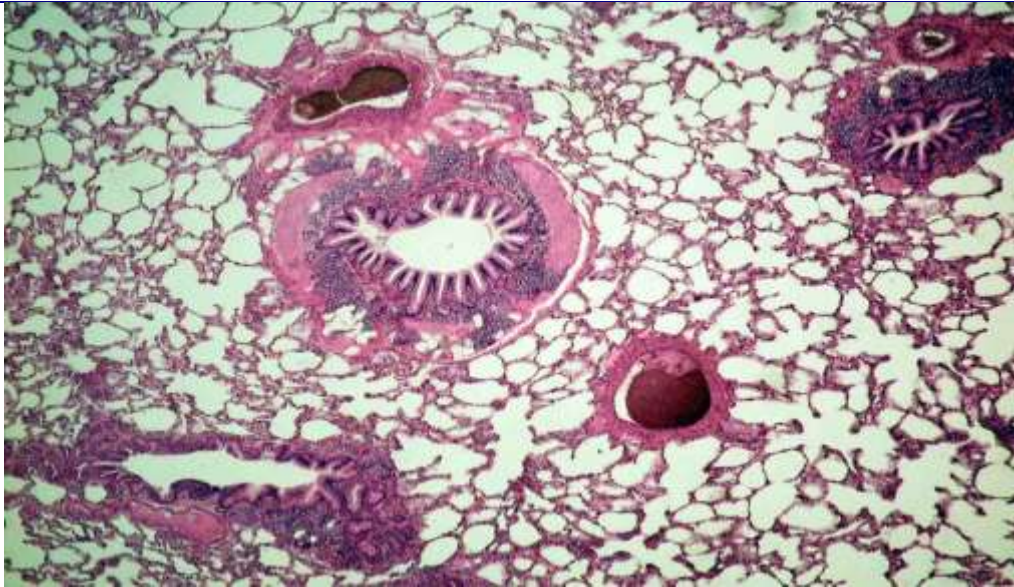

**ЗМІСТОВИЙ МОДУЛЬ 4. Легені.**



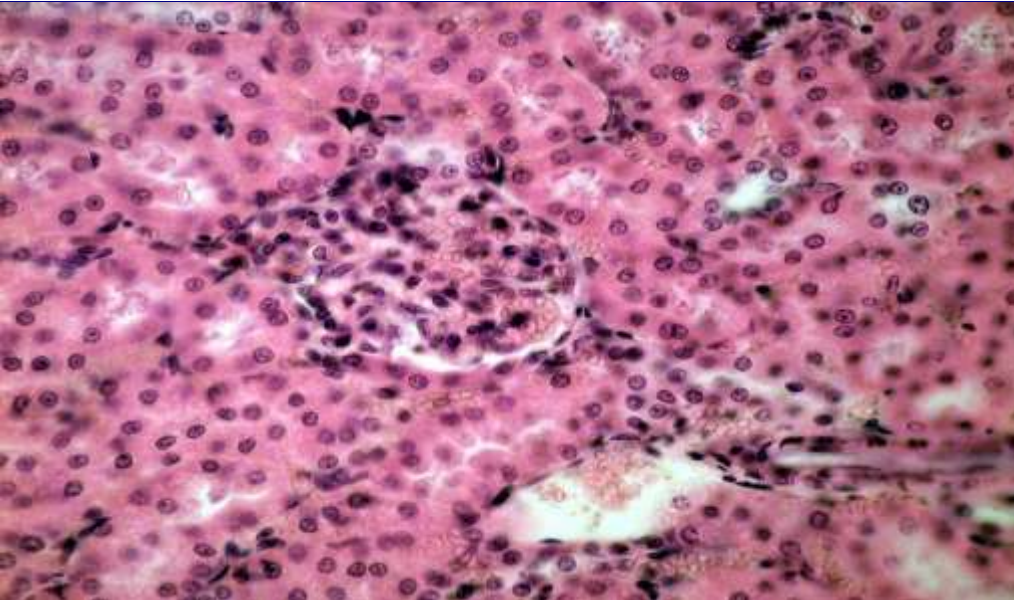

**ЗМІСТОВИЙ МОДУЛЬ 4. Ниркове тільце.**



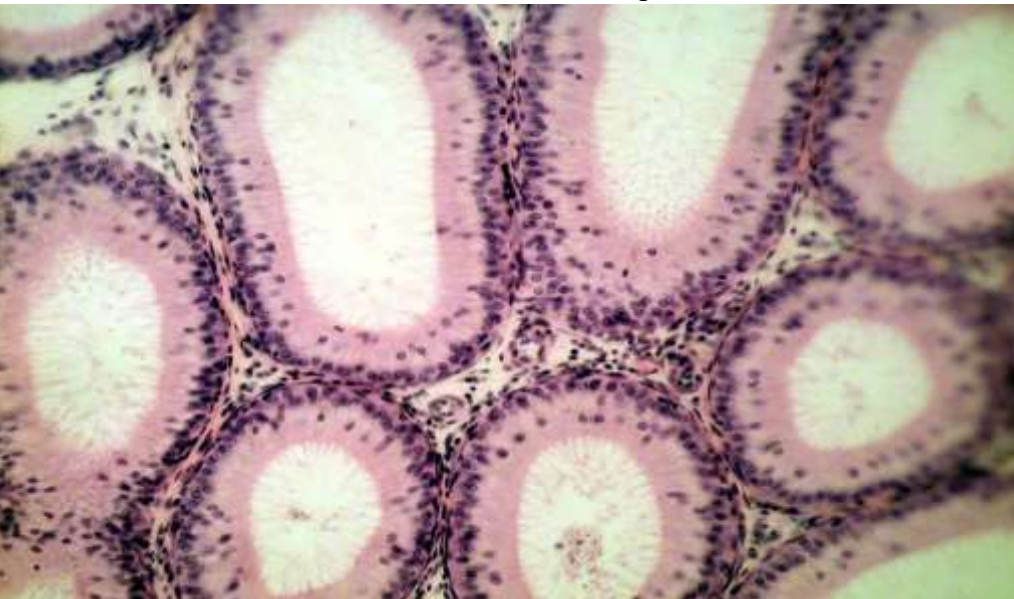

**ЗМІСТОВИЙ МОДУЛЬ 4. Придаток сім'яника.**

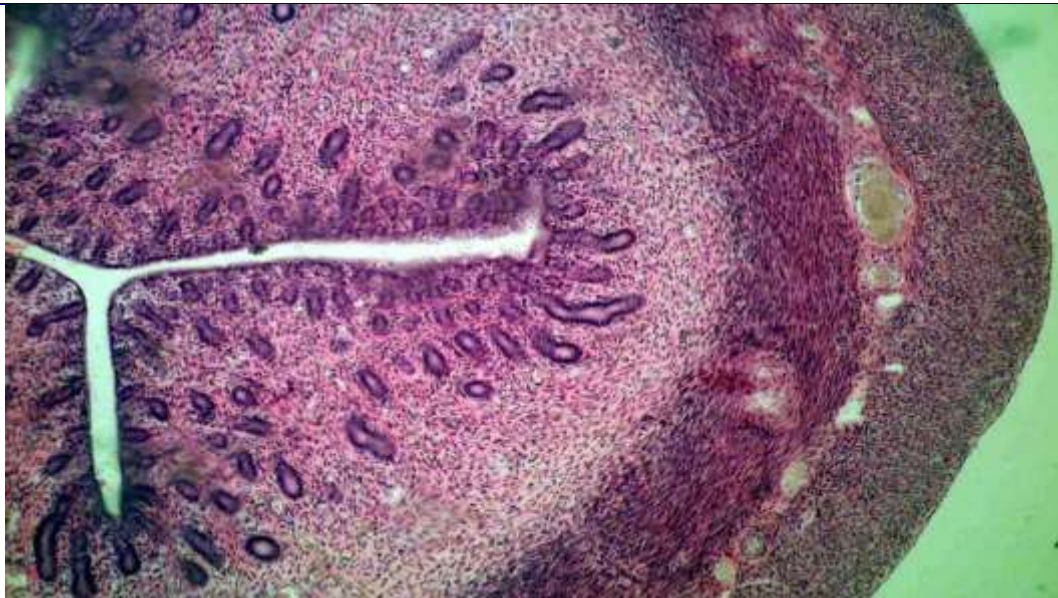

**ЗМІСТОВИЙ МОДУЛЬ 4. Матка**

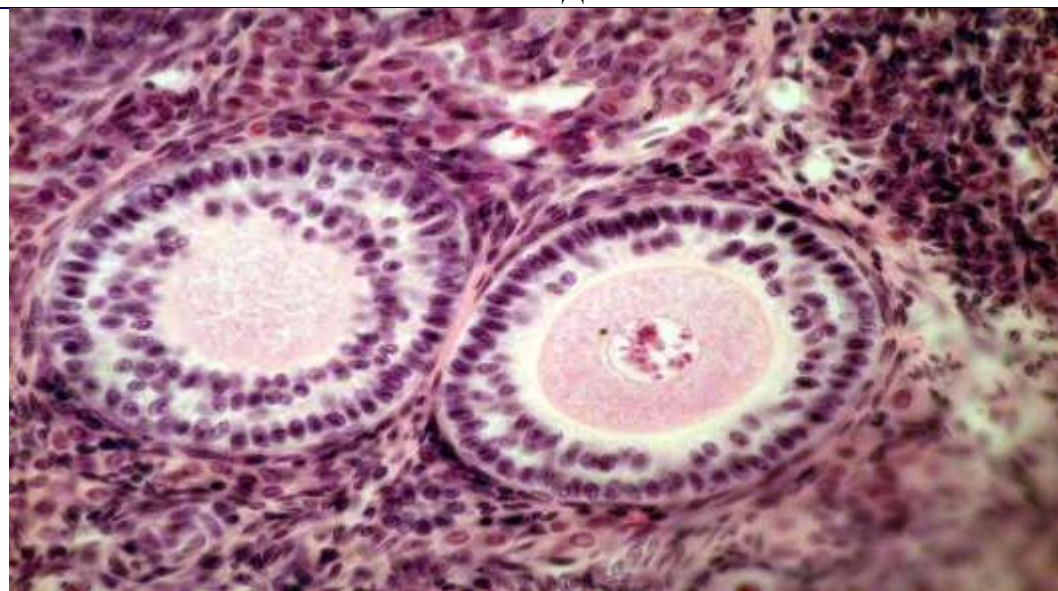

**ЗМІСТОВИЙ МОДУЛЬ 4. Яєчник.**

## ЕЛЕКТРОНОГРАМИ.



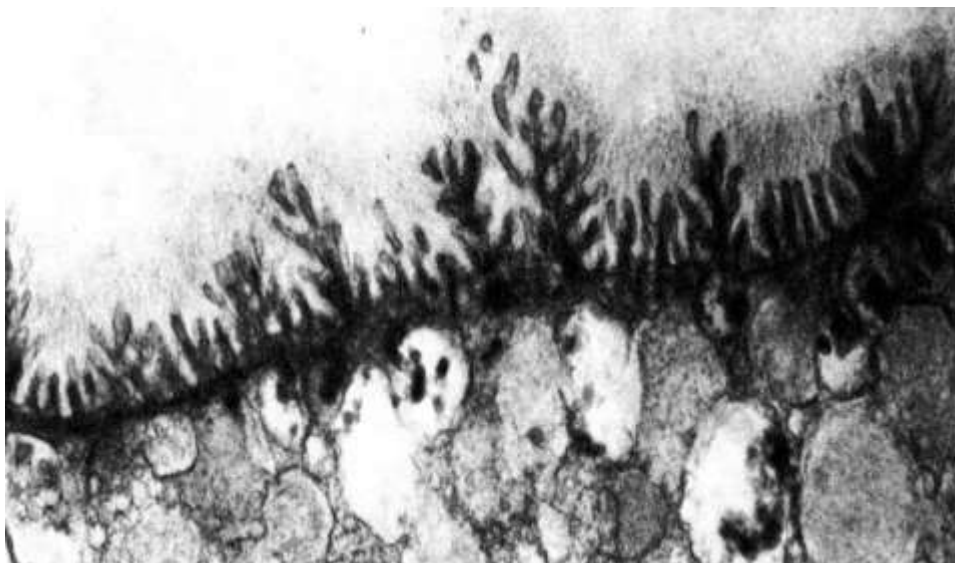

**ЗМІСТОВИЙ МОДУЛЬ 1. Глікокалікс.**



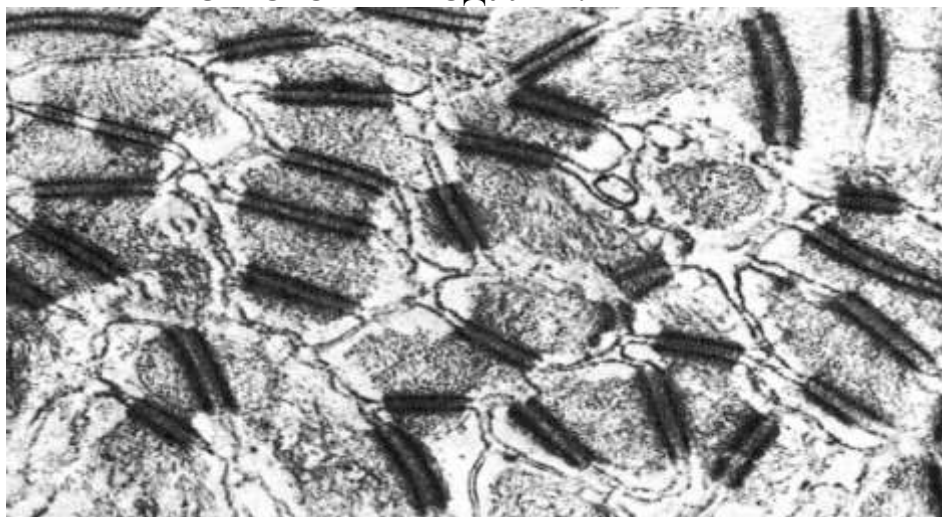

**ЗМІСТОВИЙ МОДУЛЬ 1. Десмосоми.**



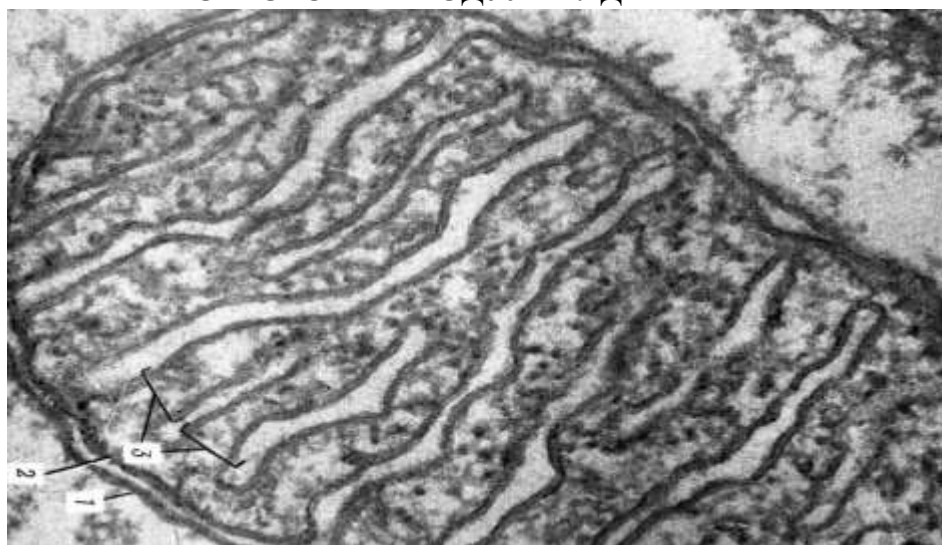

**ЗМІСТОВИЙ МОДУЛЬ 1. Мітохондрії.**



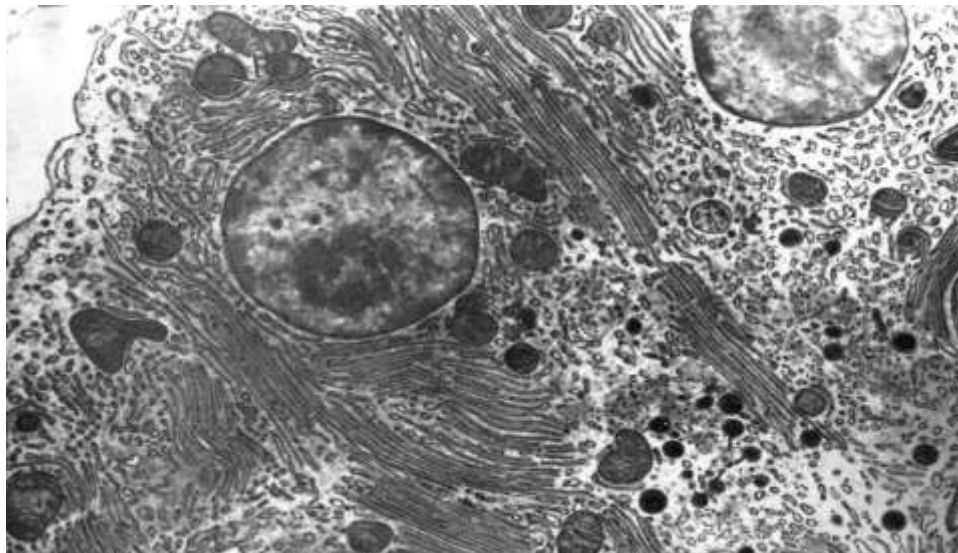

**ЗМІСТОВИЙ МОДУЛЬ 1.** Гладка ендоплазматична сітка.



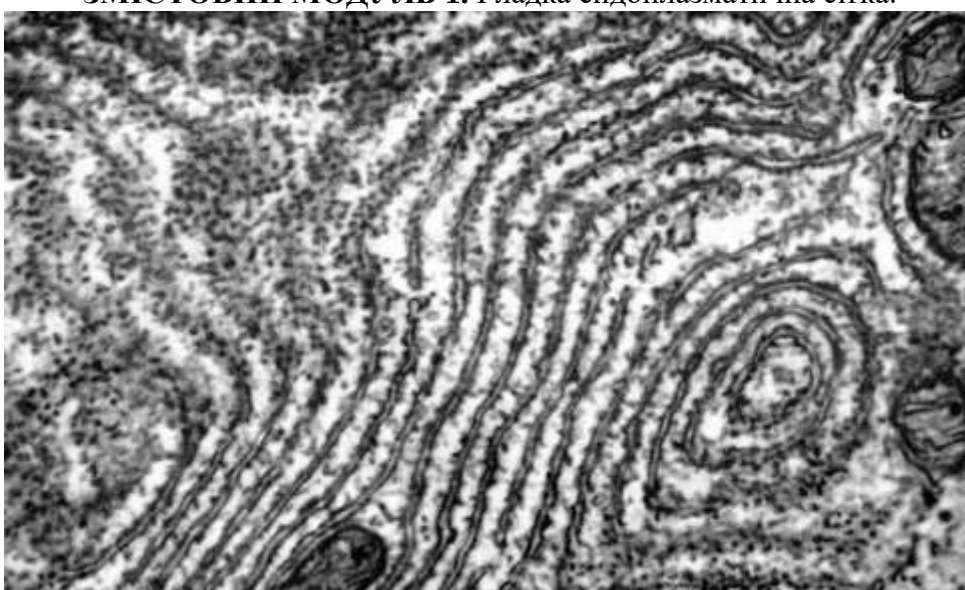

**ЗМІСТОВИЙ МОДУЛЬ 1.** Гранулярна ендоплазматична сітка.



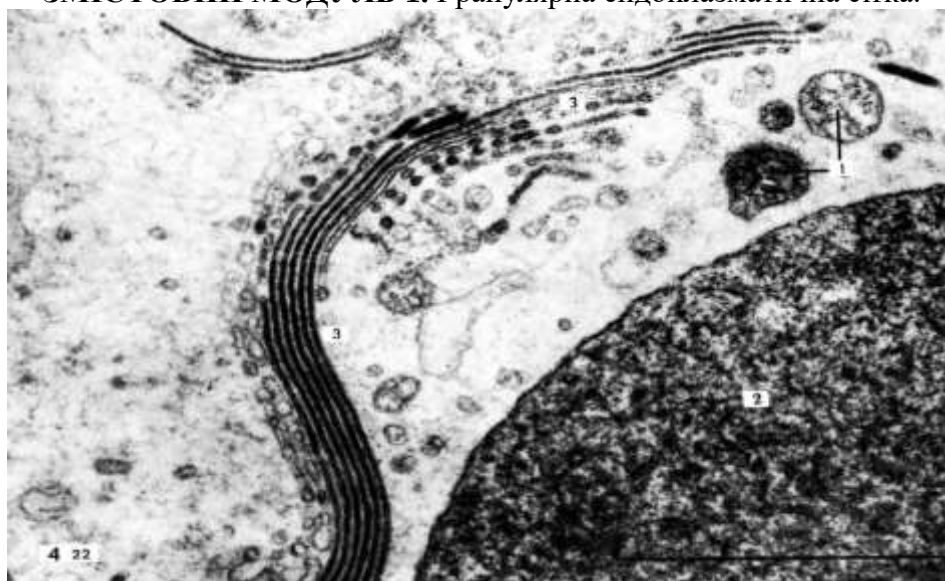

**ЗМІСТОВИЙ МОДУЛЬ 1.** Комплекс Гольджі.



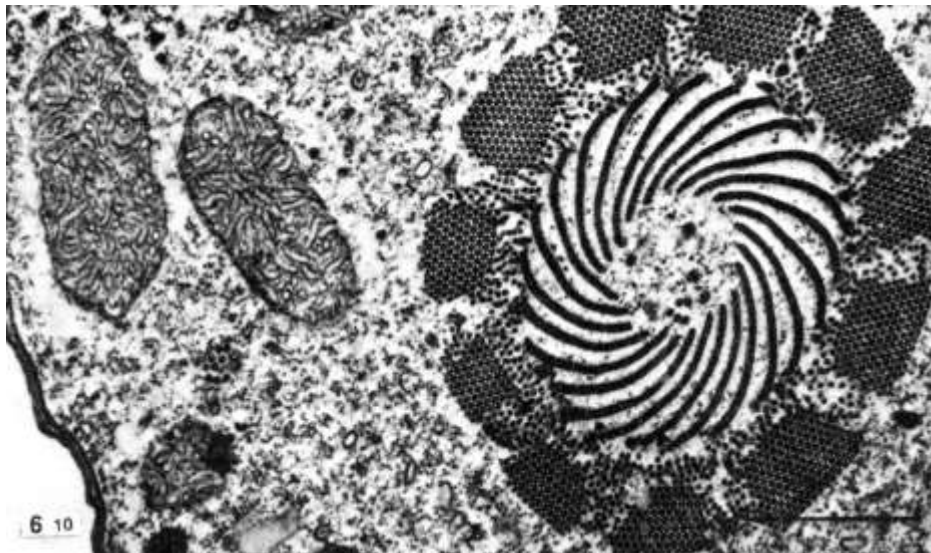

**ЗМІСТОВИЙ МОДУЛЬ 1. Центріолі.**



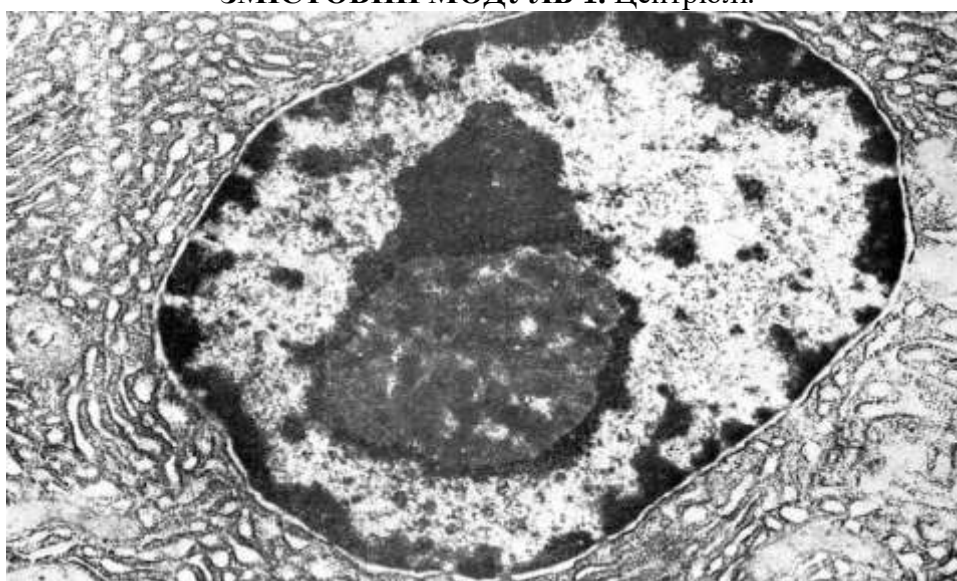

**ЗМІСТОВИЙ МОДУЛЬ 1. Ядро**



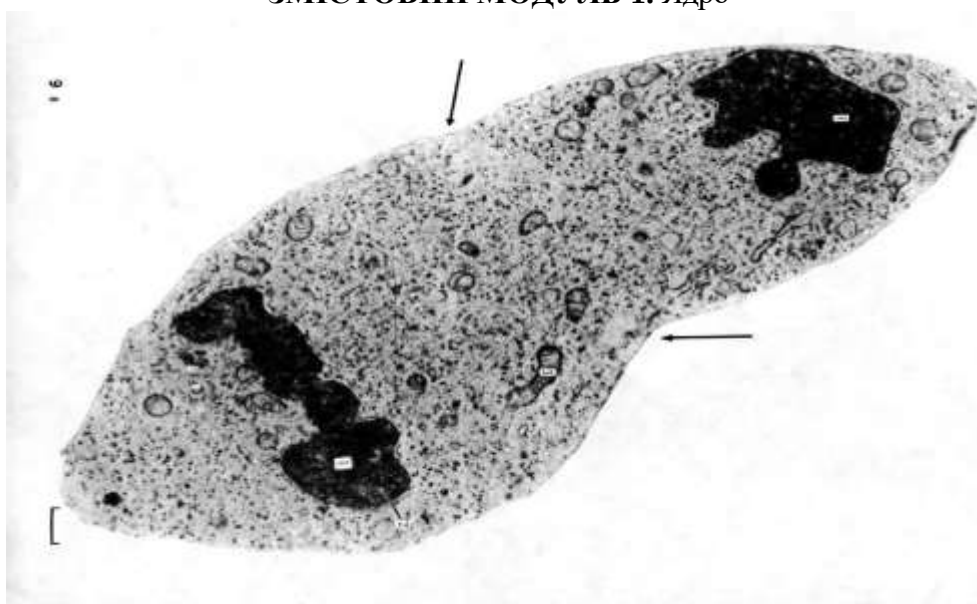

**ЗМІСТОВИЙ МОДУЛЬ 1. Анафаза мітозу.**



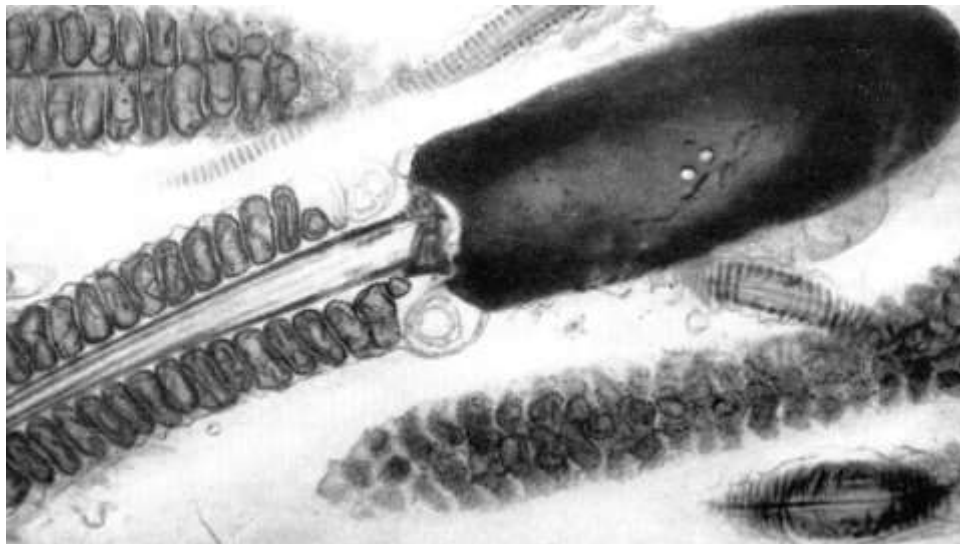

**ЗМІСТОВИЙ МОДУЛЬ 1. Сперматозоїд.**



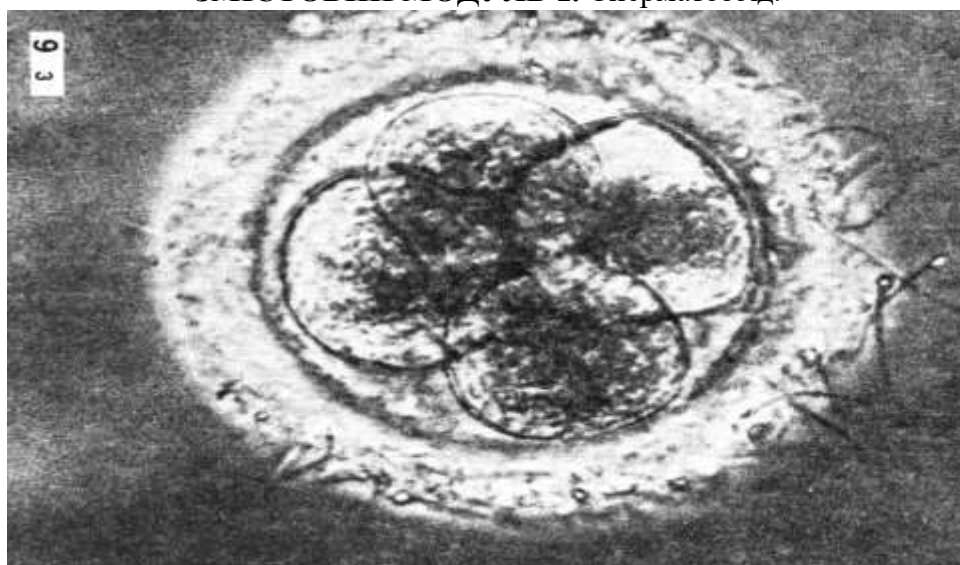

**ЗМІСТОВИЙ МОДУЛЬ 1. Дроблення.**



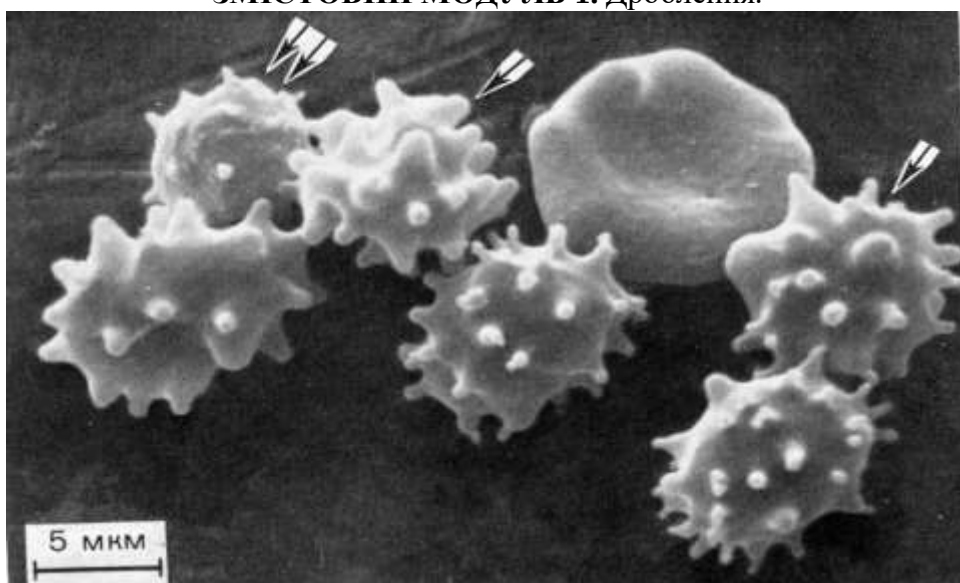

**ЗМІСТОВИЙ МОДУЛЬ 2. Еритроцити.**



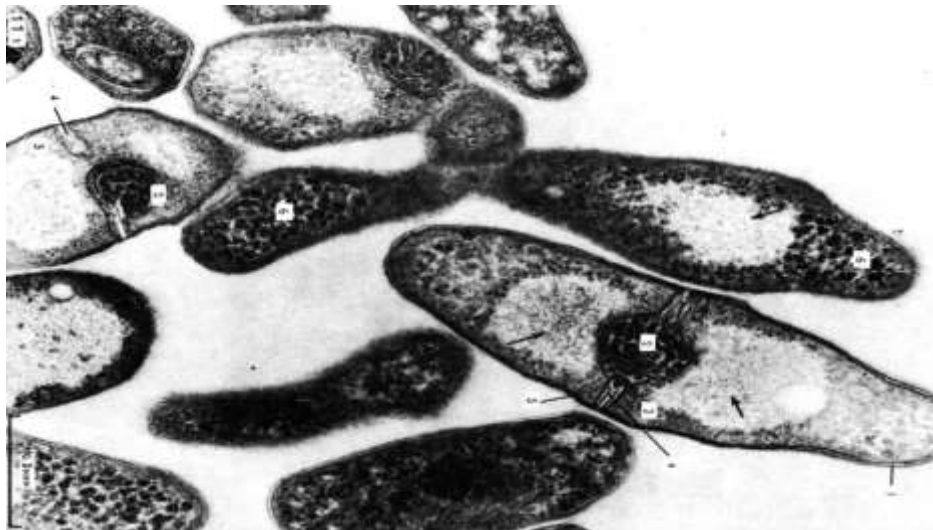

**ЗМІСТОВИЙ МОДУЛЬ 2. Тромбоцити.**



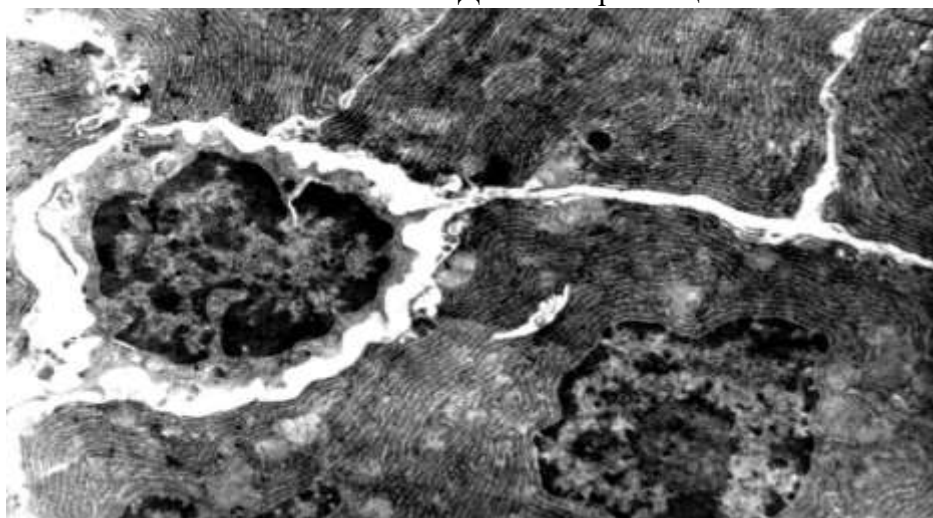

**ЗМІСТОВИЙ МОДУЛЬ 2. Макрофаг серед екзокриноцитів підшлункової залози.**



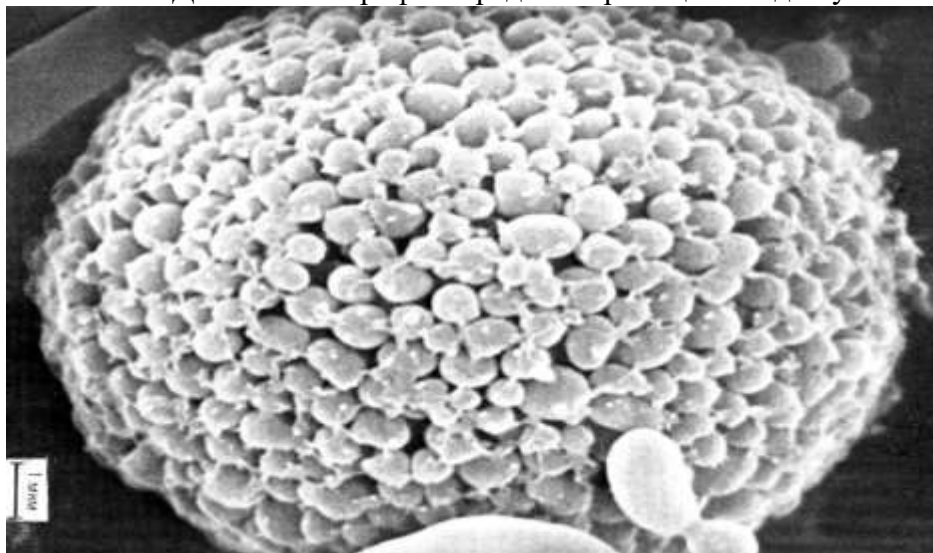

**ЗМІСТОВИЙ МОДУЛЬ 2. Тучна клітина.**



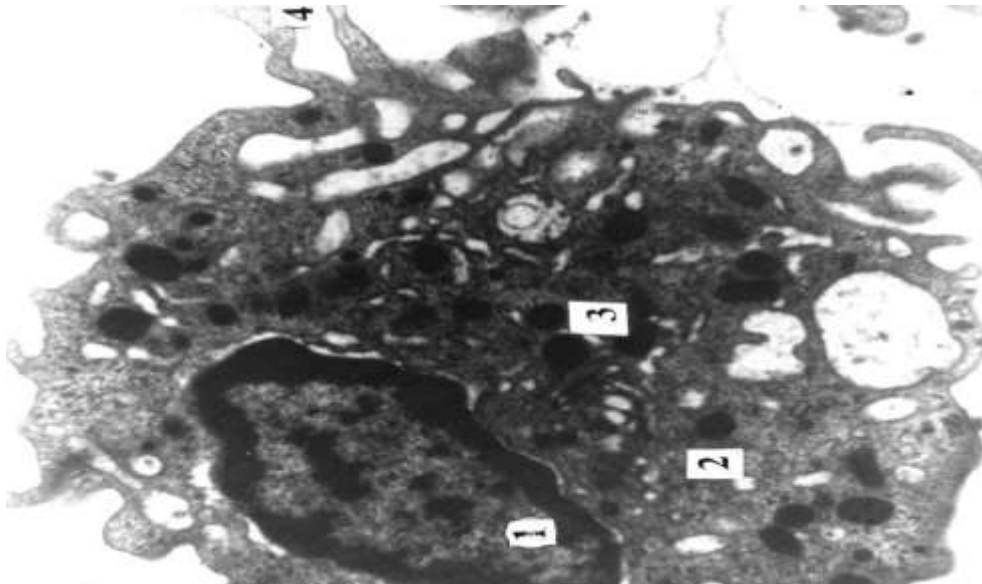

**ЗМІСТОВИЙ МОДУЛЬ 2. Макрофаг**



**ЗМІСТОВИЙ МОДУЛЬ 2. Еритроцити.**



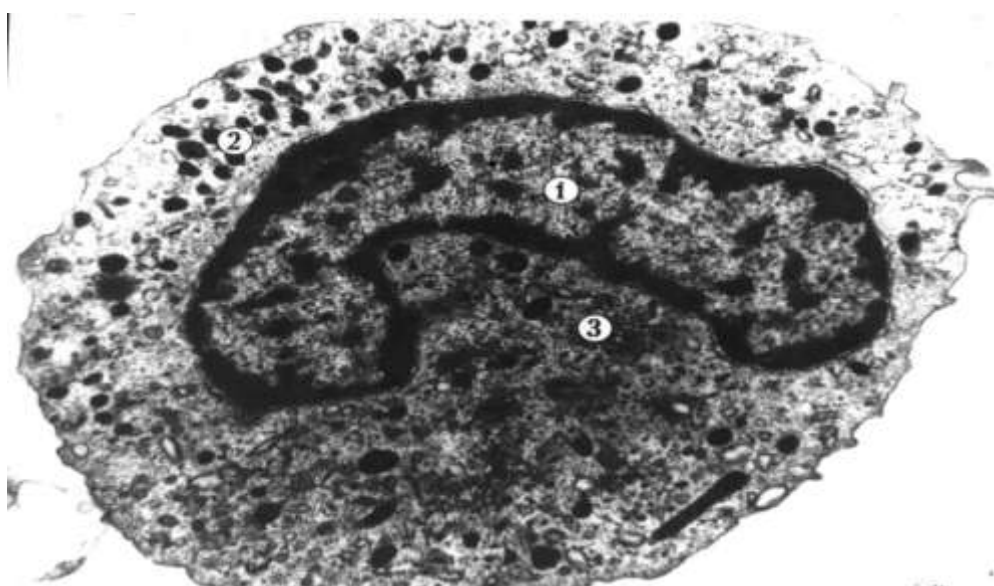

**ЗМІСТОВИЙ МОДУЛЬ 2. Паличкоядерний нейтрофіл.**



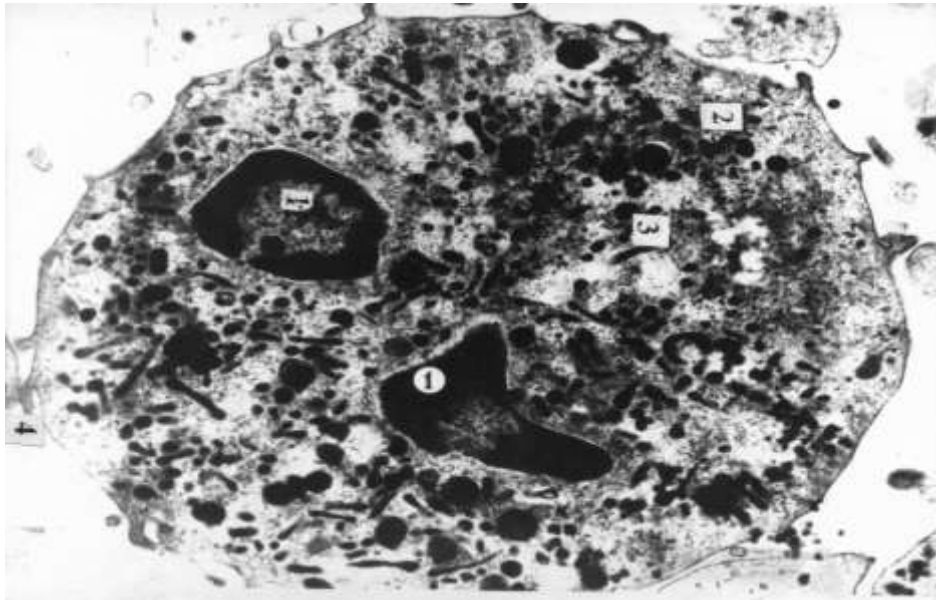

**ЗМІСТОВИЙ МОДУЛЬ 2. Нейтрофільний гранулоцит.**



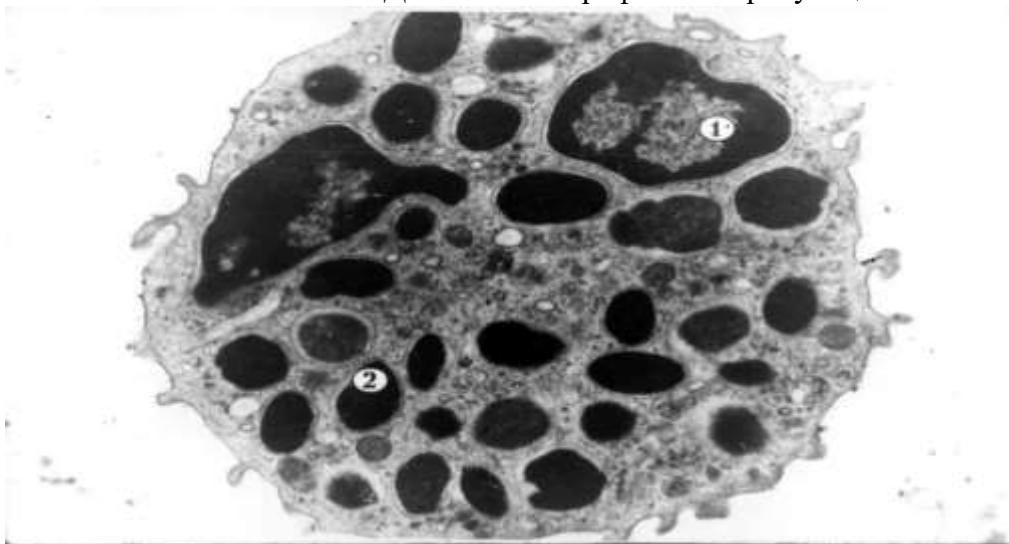

**ЗМІСТОВИЙ МОДУЛЬ 2. Базофільний гранулоцит.**



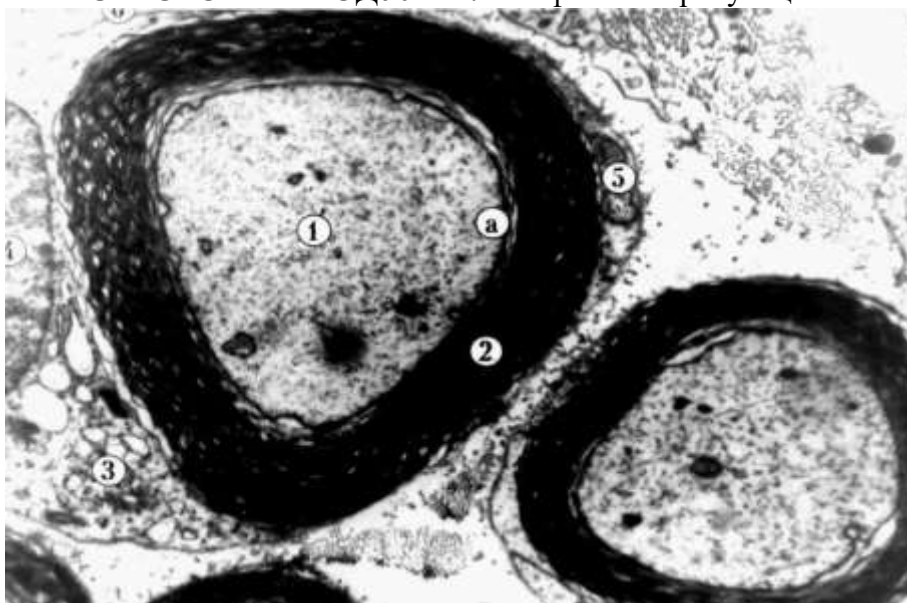

**ЗМІСТОВИЙ МОДУЛЬ 2. Мієлінове нервово волокно.**



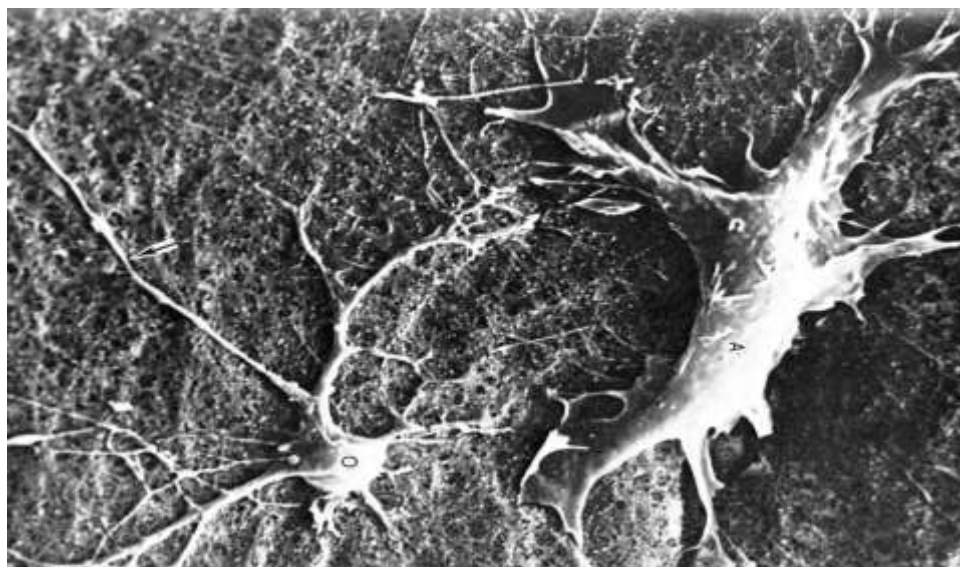

**ЗМІСТОВИЙ МОДУЛЬ 2. Гліюцити.**



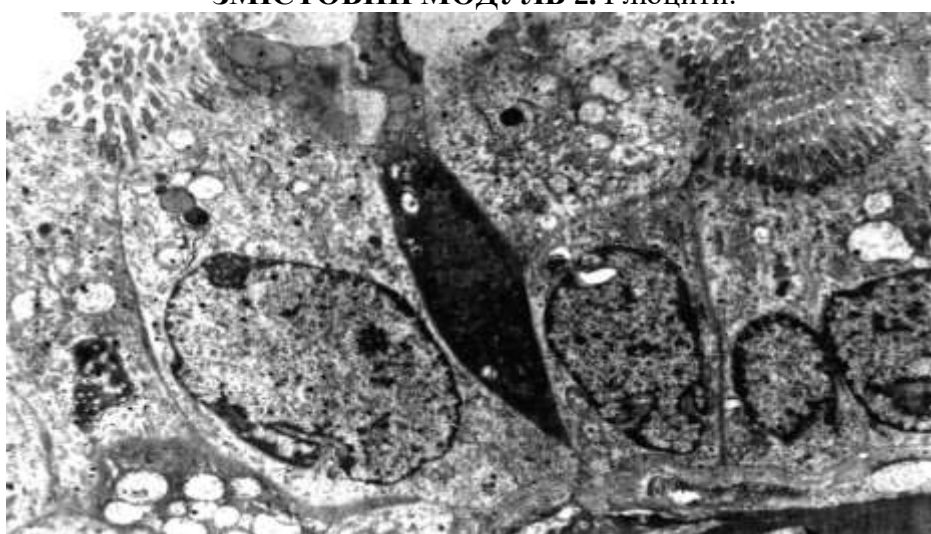

**ЗМІСТОВИЙ МОДУЛЬ 2. Одношаровий багаторядний епітелій бронха.**



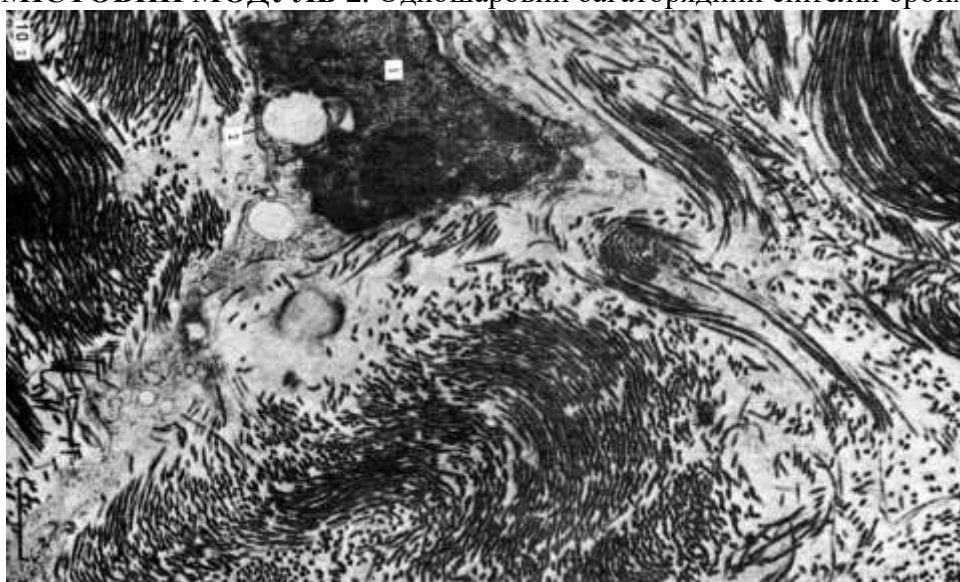

**ЗМІСТОВИЙ МОДУЛЬ 2. Колагенові волокна в сполучній тканині.**



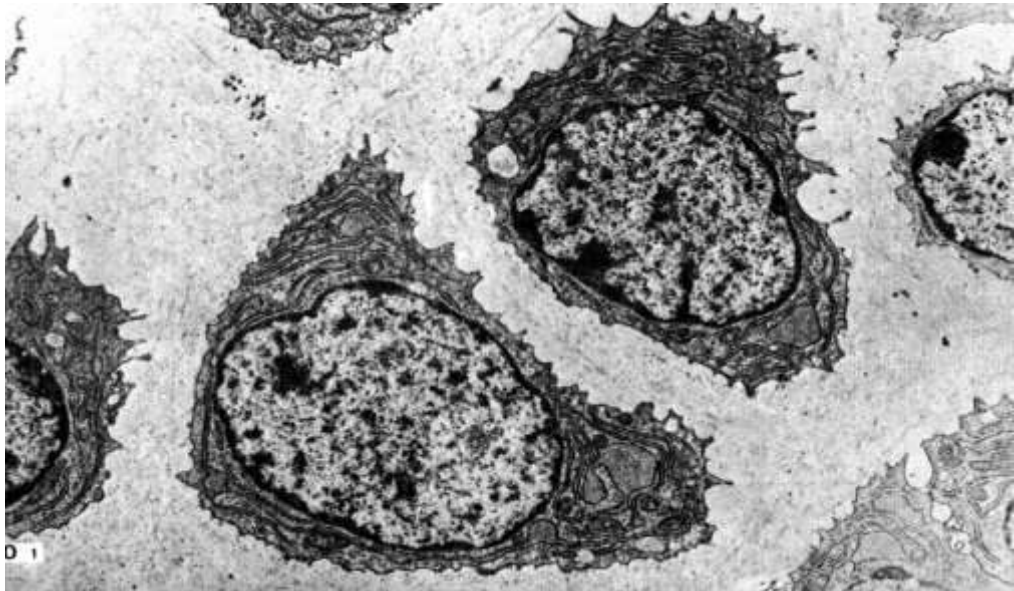

**ЗМІСТОВИЙ МОДУЛЬ 2. Хондроцити.**



**ЗМІСТОВИЙ МОДУЛЬ 2. Посмуговані міоцити.**



**ЗМІСТОВИЙ МОДУЛЬ 2. Вставні диски в кардіоміocyтах..**



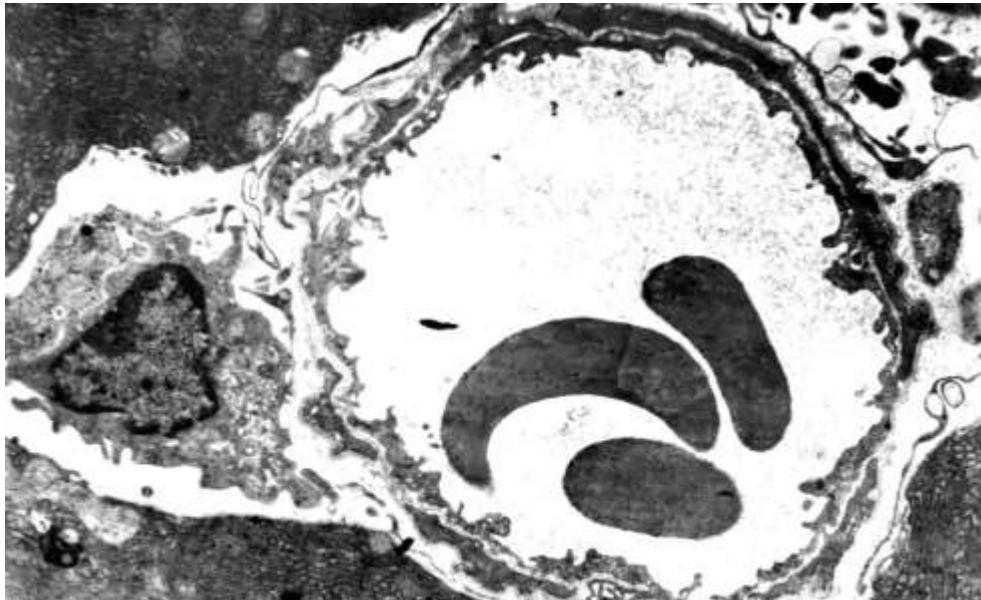

**ЗМІСТОВИЙ МОДУЛЬ 3.** Поперечний зріз капіляра.



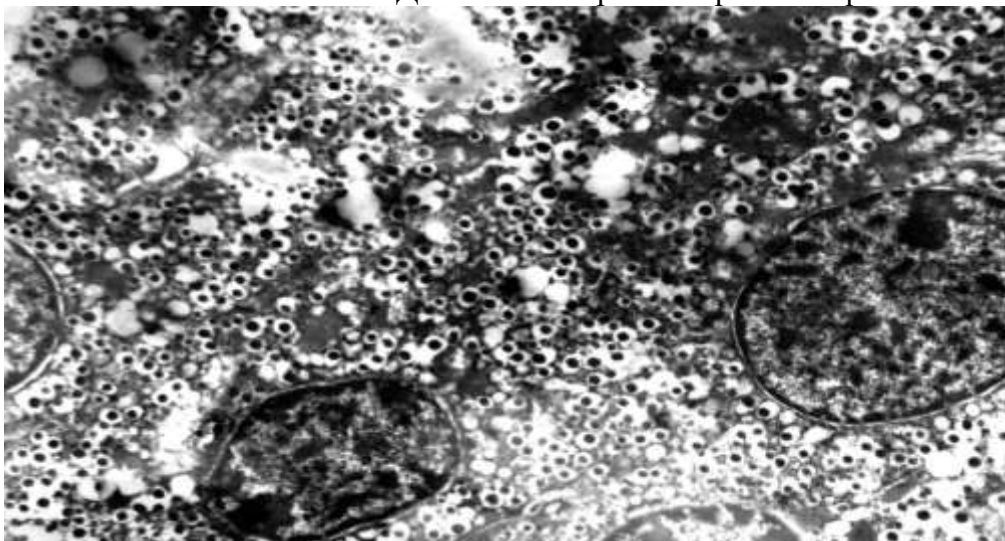

**ЗМІСТОВИЙ МОДУЛЬ 4.** Секреторні гранули ендокриноцитів підшлункової залози.



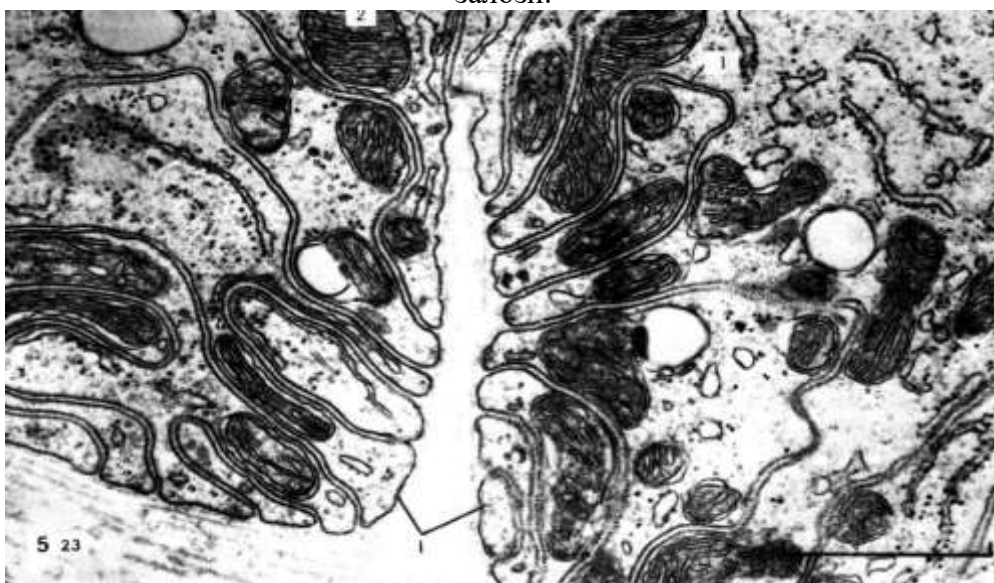

**ЗМІСТОВИЙ МОДУЛЬ 4.** Базальна посмугованість епітеліоцитів каналців нефрона.



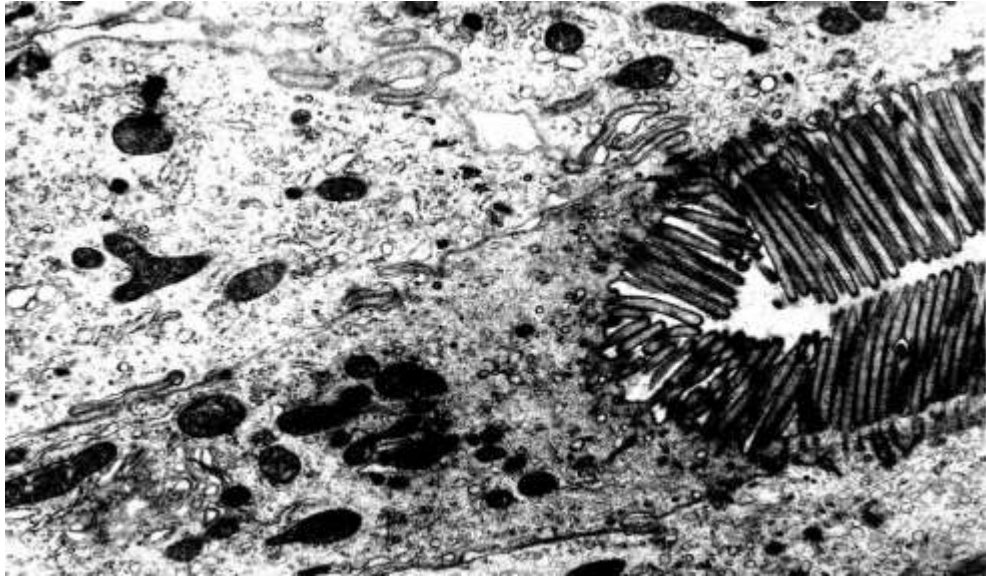

**ЗМІСТОВИЙ МОДУЛЬ 4.** Ворсинки епітеліоцитів тонкої кишки.



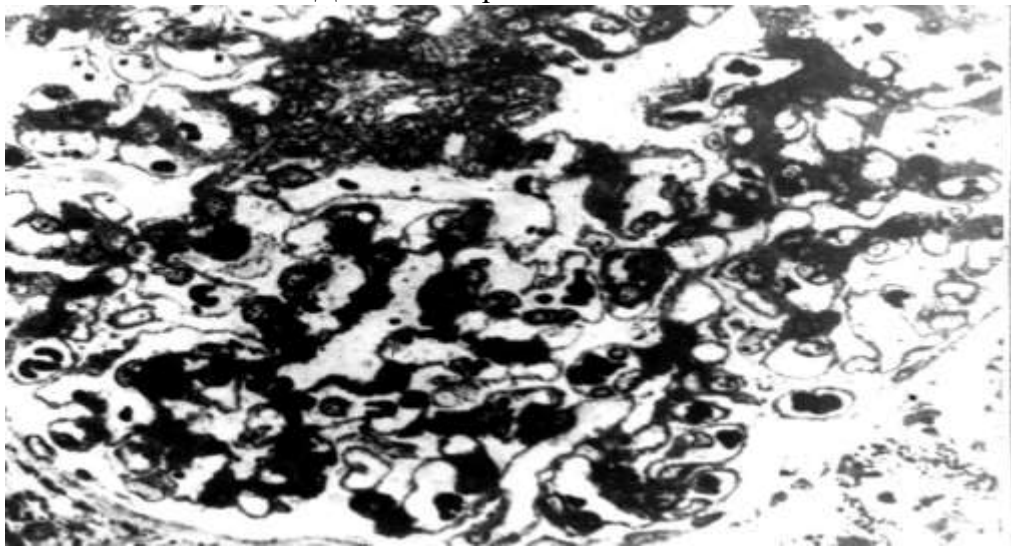

**ЗМІСТОВИЙ МОДУЛЬ 4.** Ниркове тільце.